صفحه 1

پسر ۱۳ ساله‌ای از یک سال قبل، درد زانوی مزمن دارد که تحت بررسی قرار گرفته است و ام آر آی و رادیوگرافی زیر برایش در بدو بروز درد انجام شده است که در زیر می‌بینید:



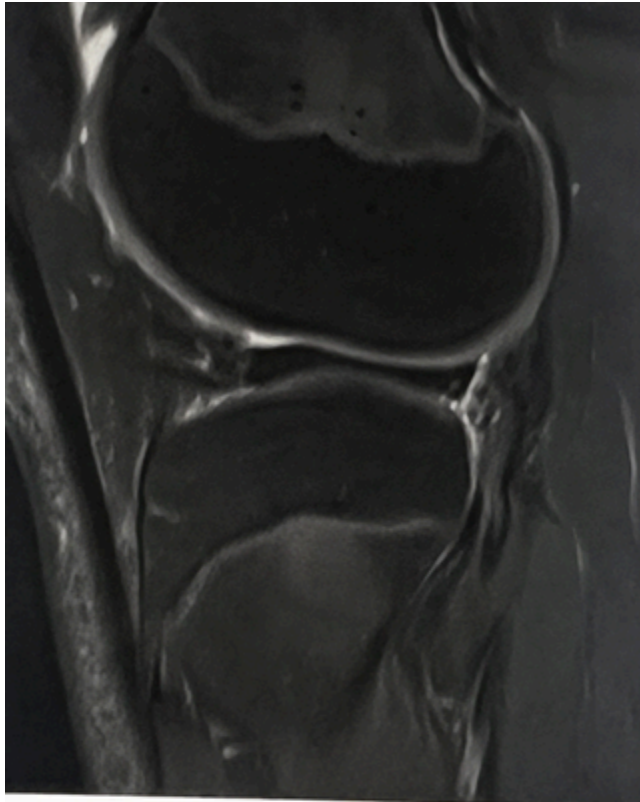

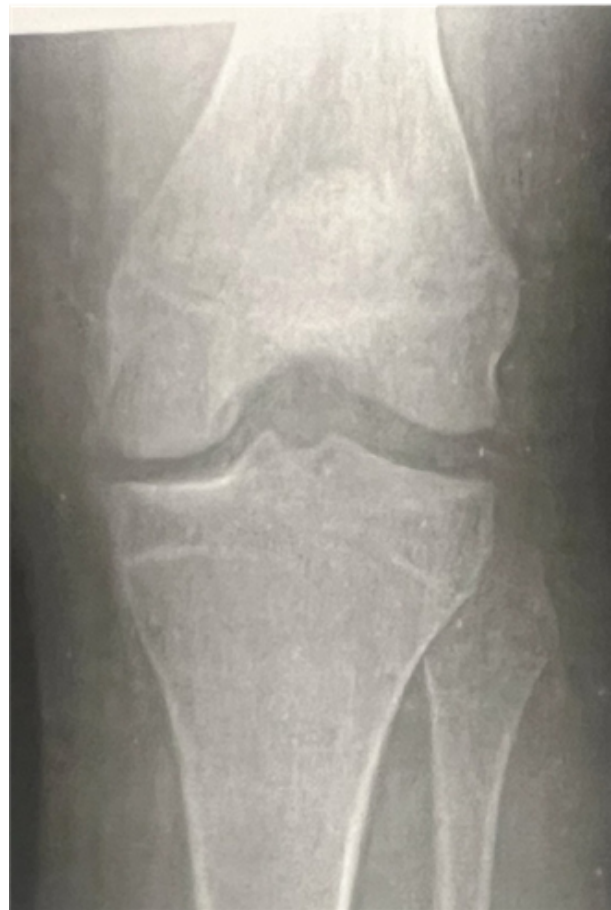

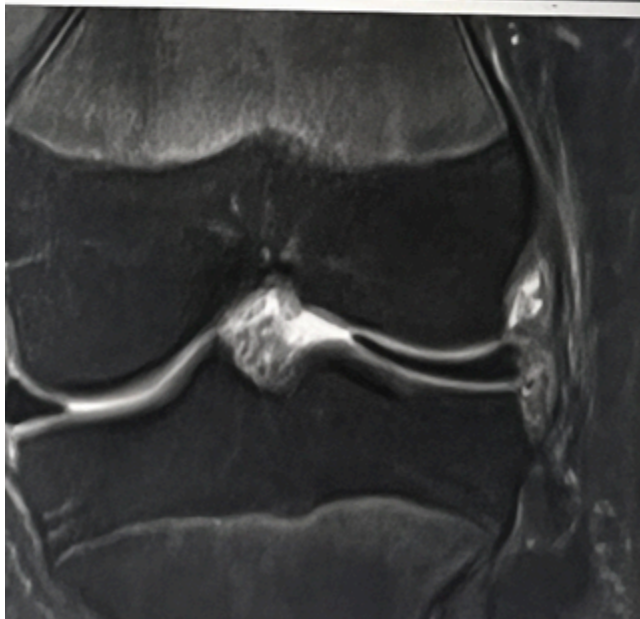

به دنبال فوتبال دچار درد شدید زانو گردیده است. افیوژن دارد و حرکت زانو ۹۰ تا ۰ درجه است. در معاینه نائباتی (Instability) ندارد. حساسیت در خط مفصلی لترال دارد. MRI جدید بعد از حادثه را می‌بینید؟

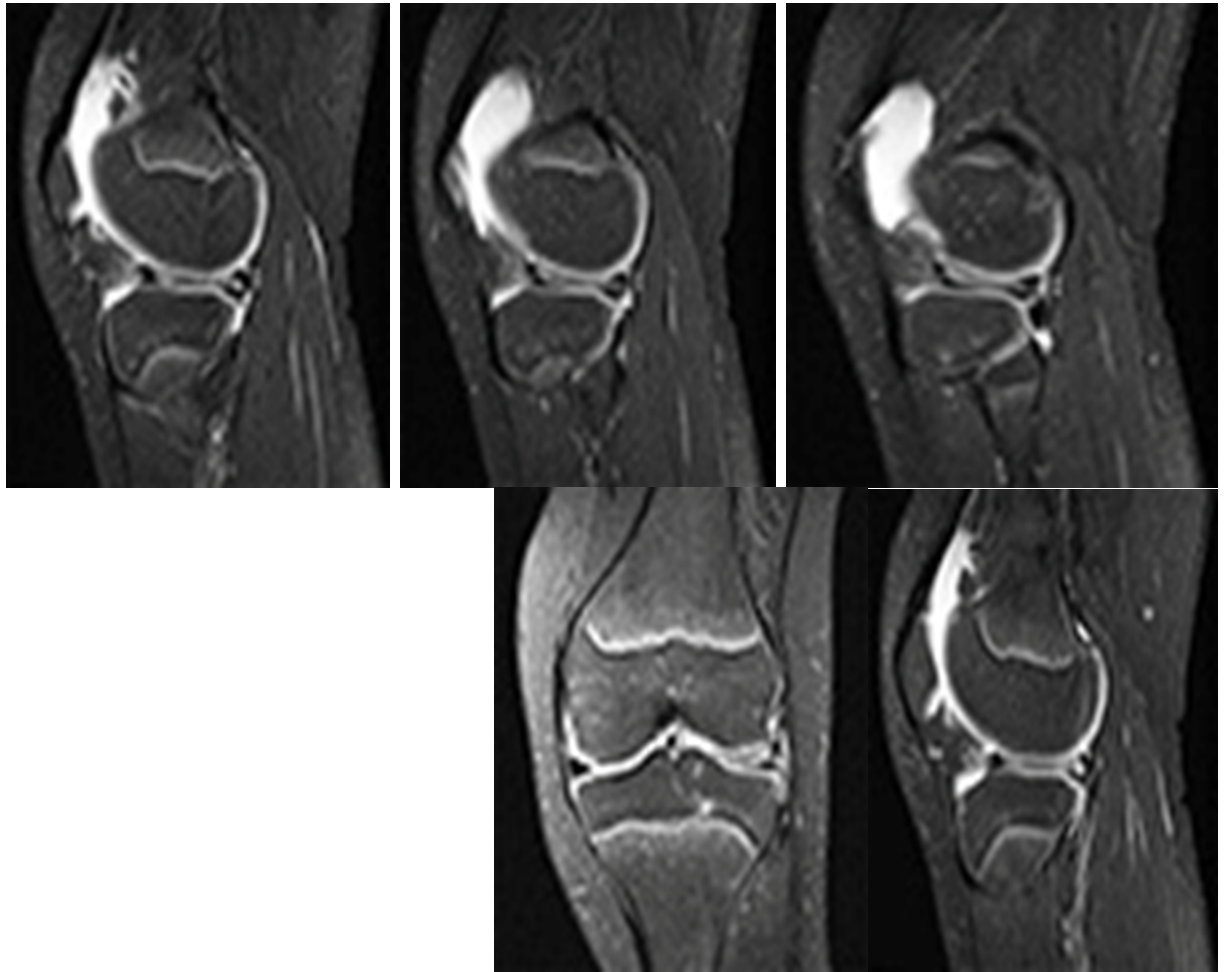

تشخیص شما چیست؟ (یک مورد بنویسید)

متن ورودی

صفحه 2

پسر ۱۳ ساله ای از یکسال قبل درد زانوی مزمن دارد که تحت بررسی قرار گرفته است و ام آر آ و رادیوگرافی زیر برایش در بدو بروز درد انجام شده است که در زیر میبینید:

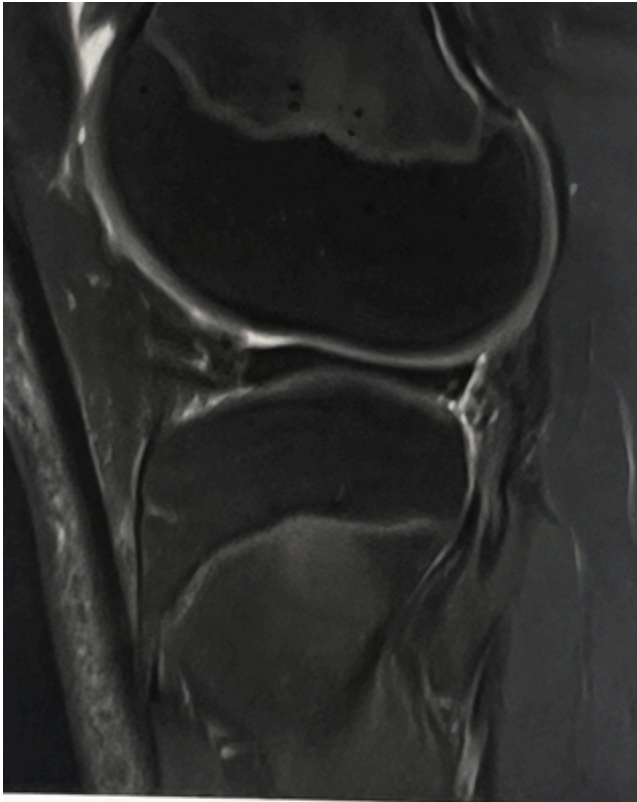

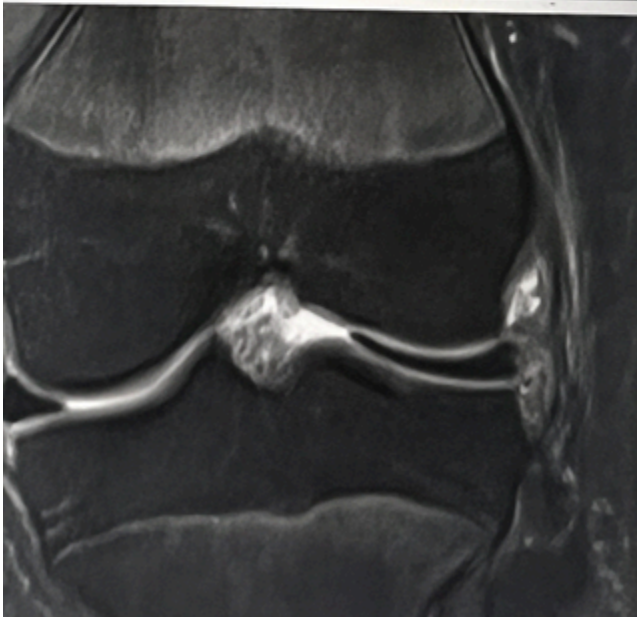

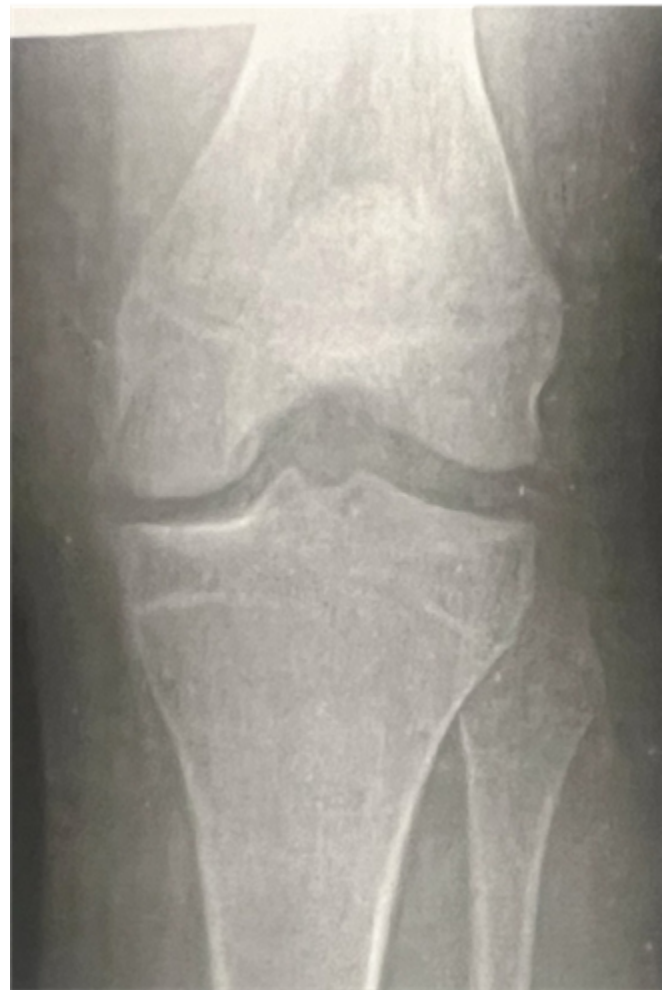

علت پاتولوژی دیده شده در MRI اولیه کدام است؟ یک مورد بنویسید.

متن ورودی

صفحه 3

پسر ۱۳ ساله ای از یکسال قبل درد زانوی مزمن دارد که تحت بررسی قرار گرفته است و ام آر آ و رادیوگرافی زیر برایش در بدو بروز درد انجام شده است که در زیر میبینید:



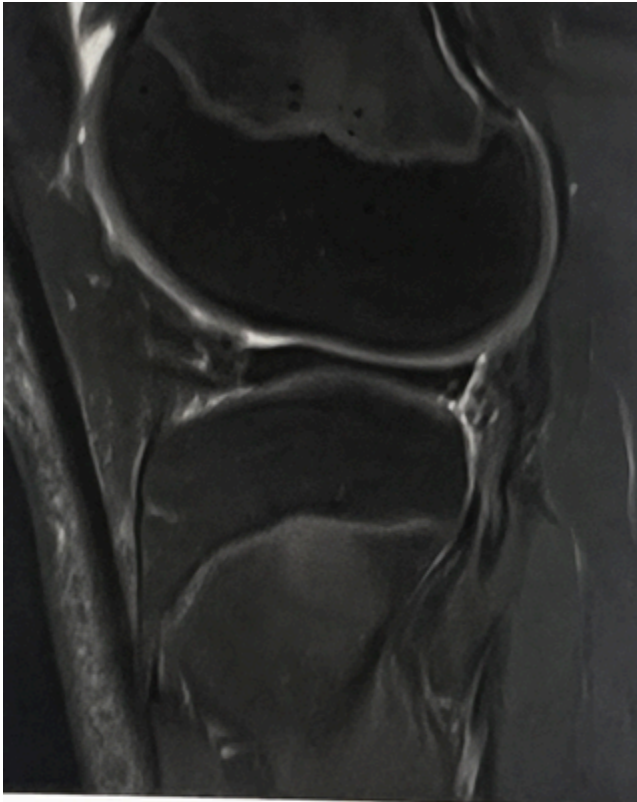

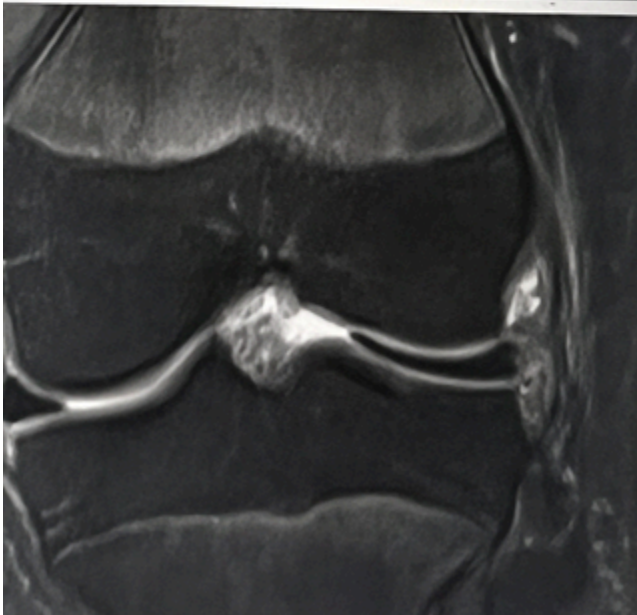

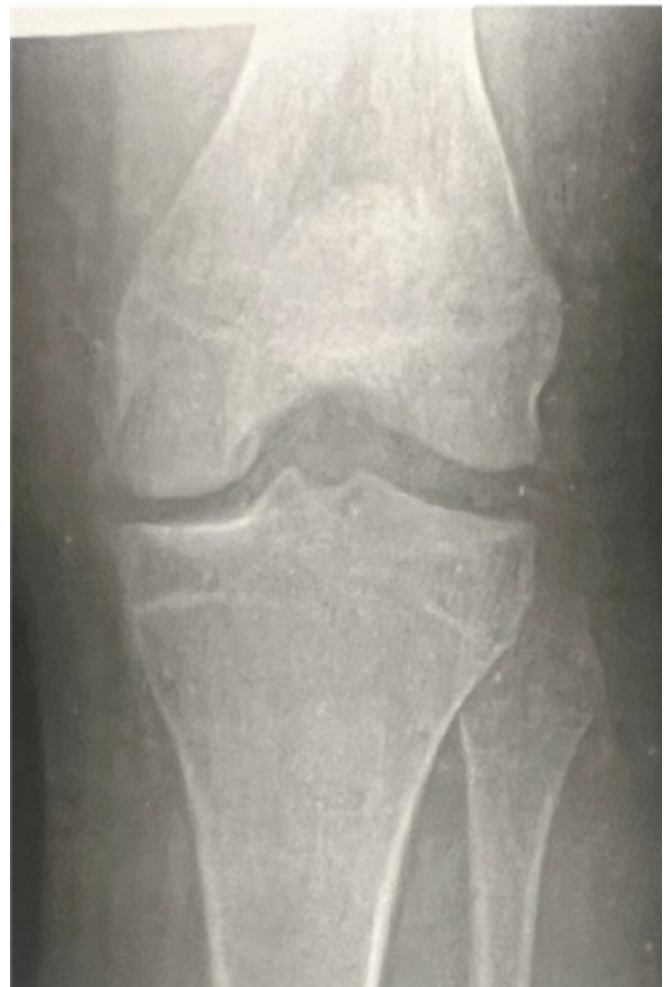

بر اساس تشخیصی که در MRI فوق می‌دهید، چه علامتی در رادیوگرافی ساده زانو دیده شود؟ یک مورد مهم را بنویسید.



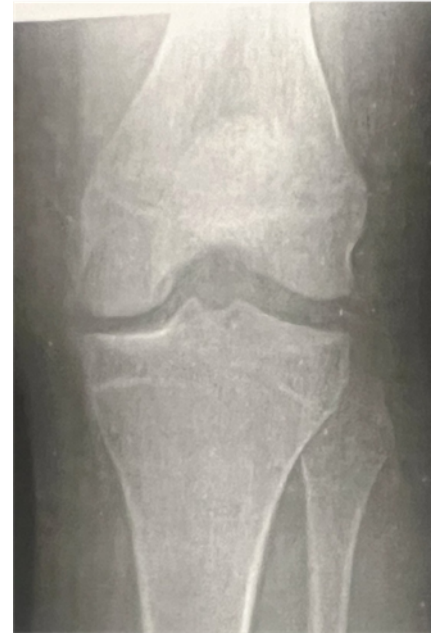

متن ورودی

صفحه 4

پسر ۱۳ ساله ای از یکسال قبل درد زانوی مزمن دارد که تحت بررسی قرار گرفته است و ام آر آ و رادیوگرافی زیر برایش در بدو بروز درد انجام شده است که در زیر میبینید:

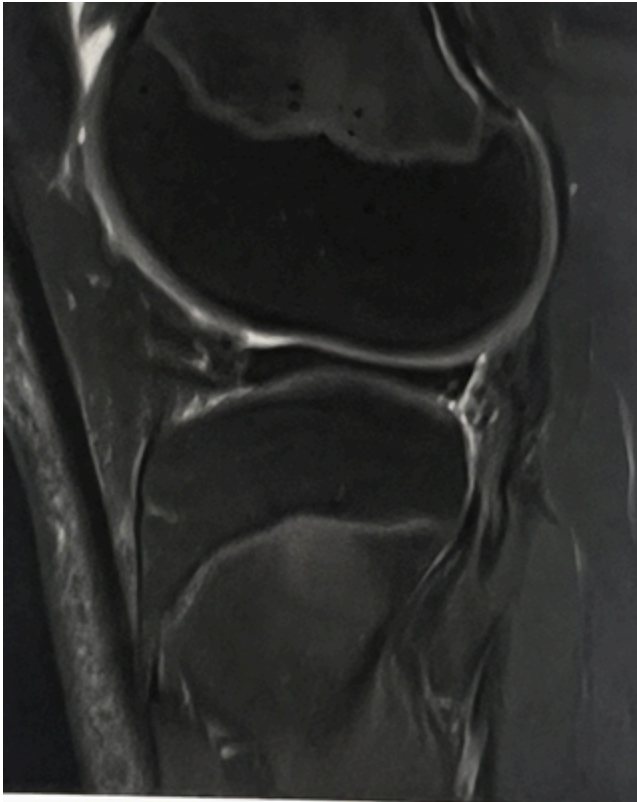

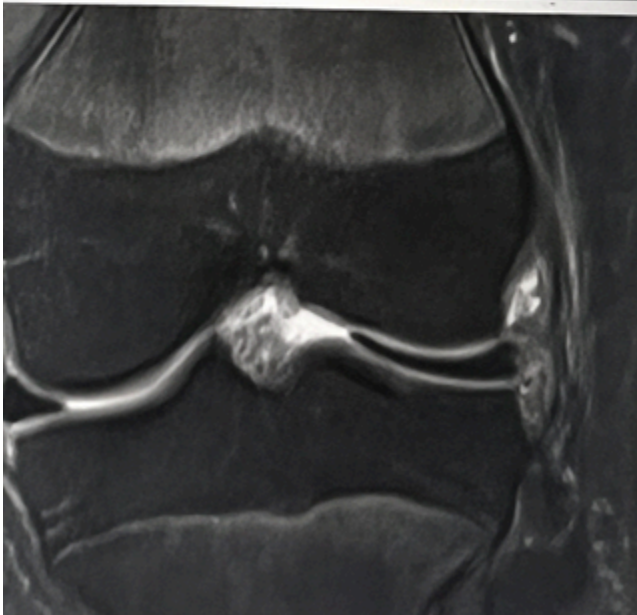

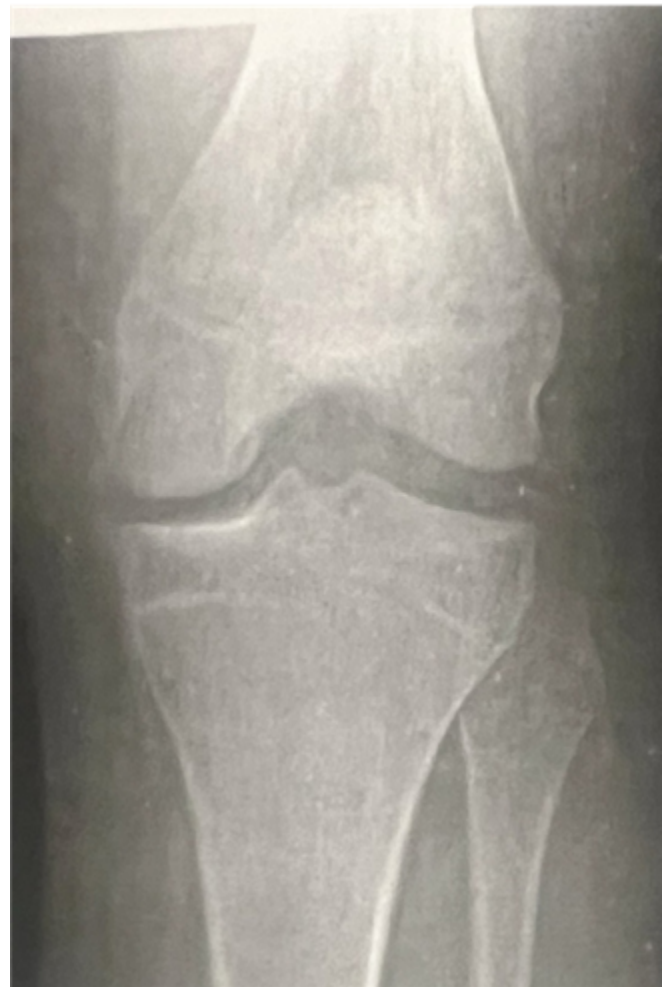

با توجه به تشخیص ناهنجاری مادرزادی اولیه بیمار، در زانوی مقابل احتمال چه عارضه‌ای هست؟ یک مورد بنویسید.

متن ورودی

صفحه 5

پسر ۱۳ ساله ای از یکسال قبل درد زانوی مزمن دارد که تحت بررسی قرار گرفته است و ام آر آ و رادیوگرافی زیر برایش در بدو بروز درد انجام شده است که در زیر میبینید:



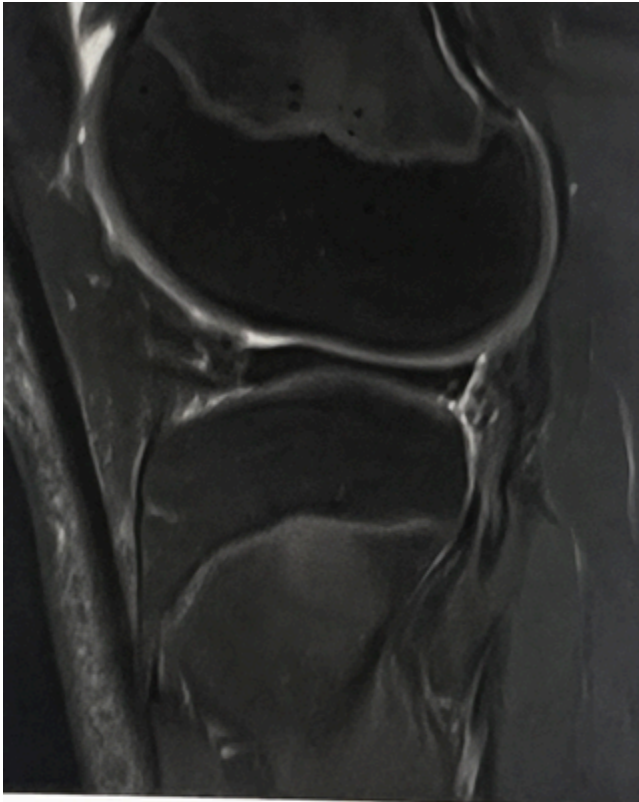

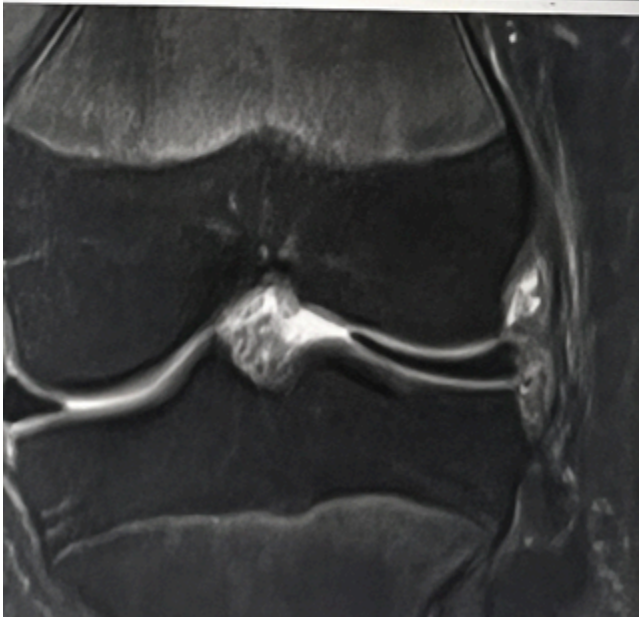

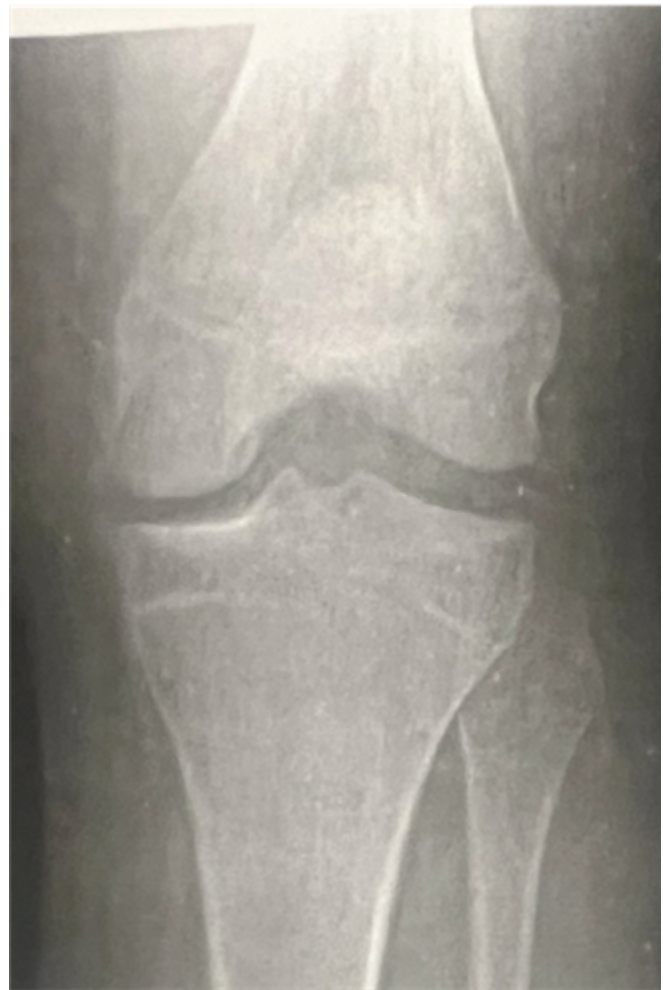

درمان بیمار فوق چیست؟ توجه نمایید که همه موارد ضروری درمان ذکر گردد.

متن ورودی