

صفحه 1

بیمار ۴ ساله‌ای به دلیل درد شکم به پزشک اطفال مراجعه می‌نماید. از بیمار عکس شکم گرفته می‌شود. به بیمار گفته می‌شود پس از درمان به اورتوپد مراجعه کن. فوتوگرافی و رادیوگرافی را ببینید:

بیمار هامپ کوچکی دارد و معاینه عصبی نرمال است.



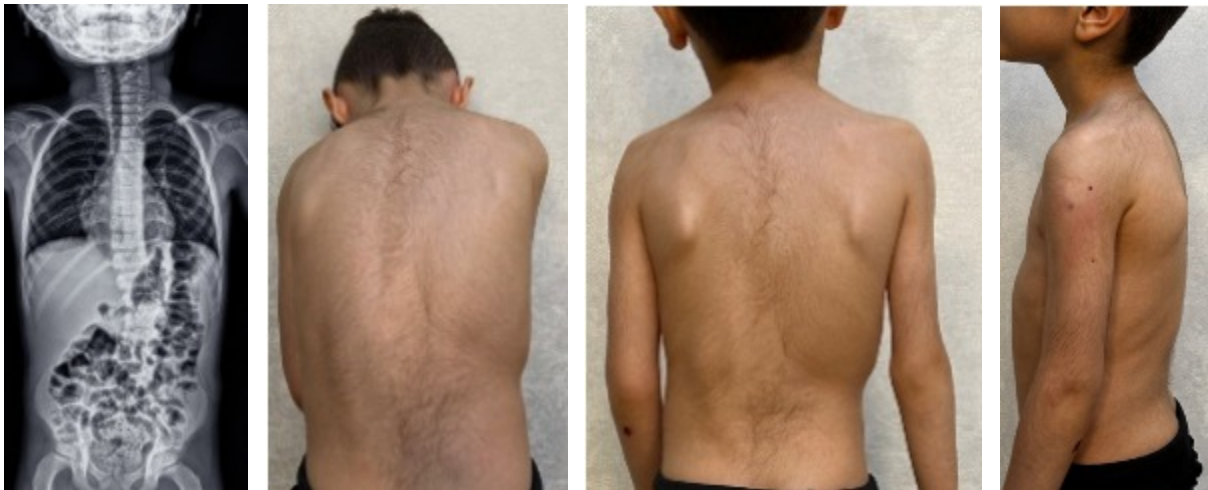

تشخیص احتمالی بر اساس معاینه بیمار و رادیوگرافی موجود چیست؟ (تشخیص ما دو کلمه است!)

متن ورودی

صفحه 2

بیمار ۴ ساله ای بدلیل درد شکم به پزشک اطفال مراجعه مینماید. از بیمار عکس شکم گرفته میشود. به بیمار گفته میشود پس از درمان به ارتوپد مراجعه کن. فوتوگرافی و رادیوگرافی را ببینید.

بیمار هامپ کوچکی دارد و معاینه عصبی نرمال است.



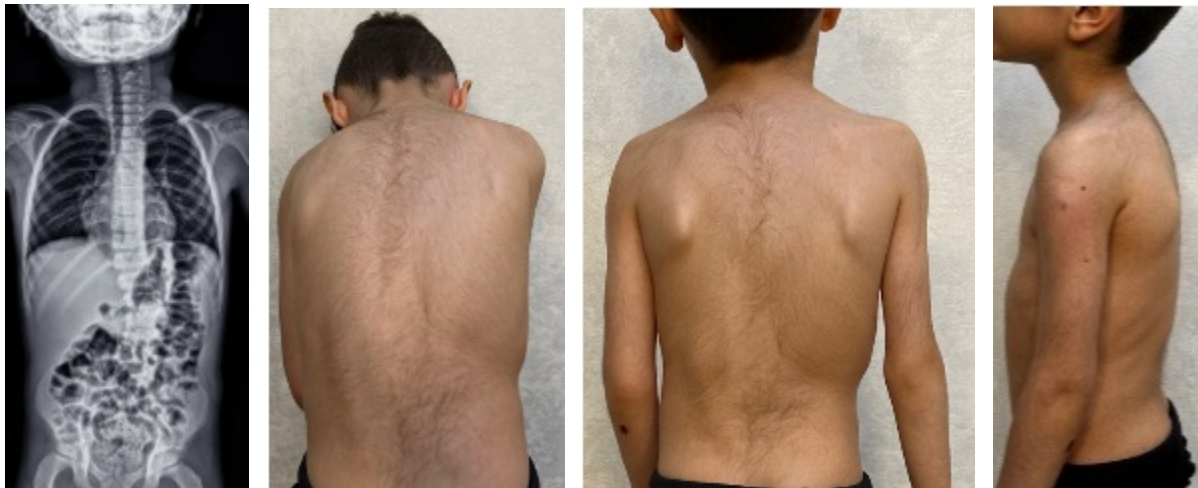

رادیوگرافی کامل ستون فقرات انجام شد که در زیر می بینید:



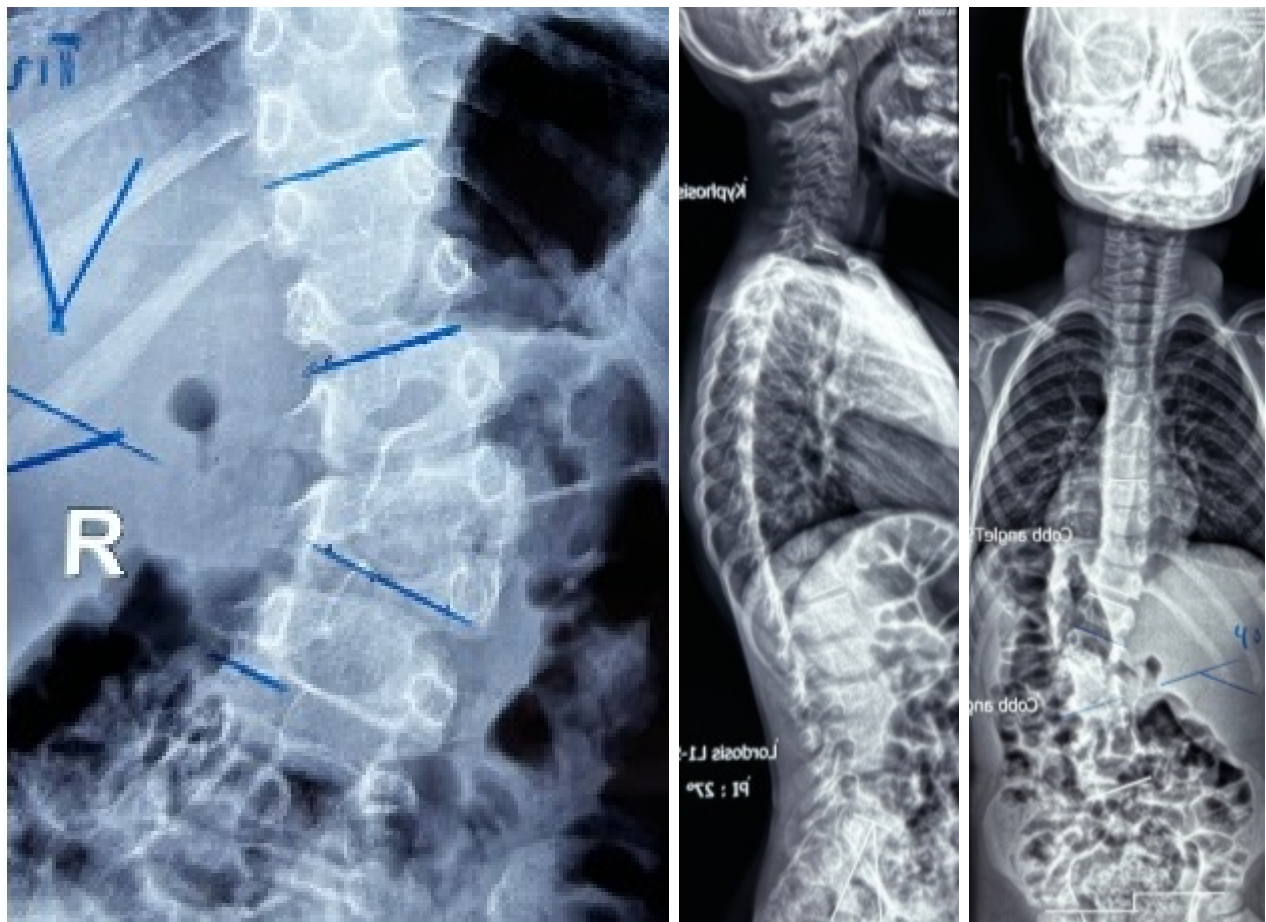

با توجه به این عکس‌ها، چه بررسی‌های تکمیلی ضروری است؟ (۳ مورد را بنویسید)

متن ورودی

صفحه 3

بیمار ۴ ساله ای بدلیل درد شکم به پزشک اطفال مراجعه مینماید. از بیمار عکس شکم گرفته میشود. به بیمار گفته میشود پس از درمان به ارتوپد مراجعه کن. فوتوگرافی و رادیوگرافی را ببینید.

بیمار هامپ کوچکی دارد و معاینه عصبی نرمال است.



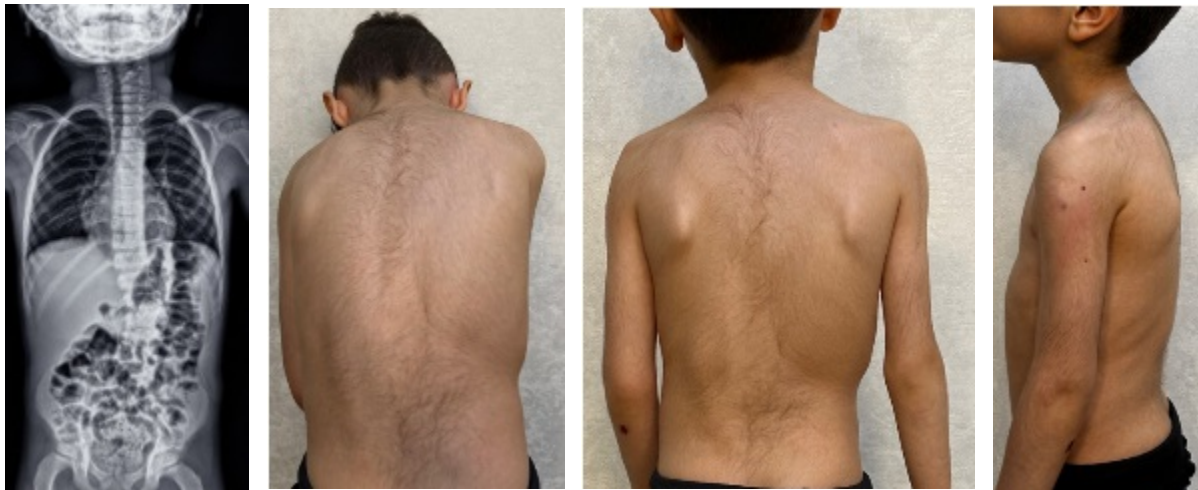

سونوگرافی شکم و بررسی قلب نرمال بود. ام آر آی و سی تی اسکن محل دفورمیتی را ببینید. نوع دفورمیتی مادرزادی را مشخص نمایید.





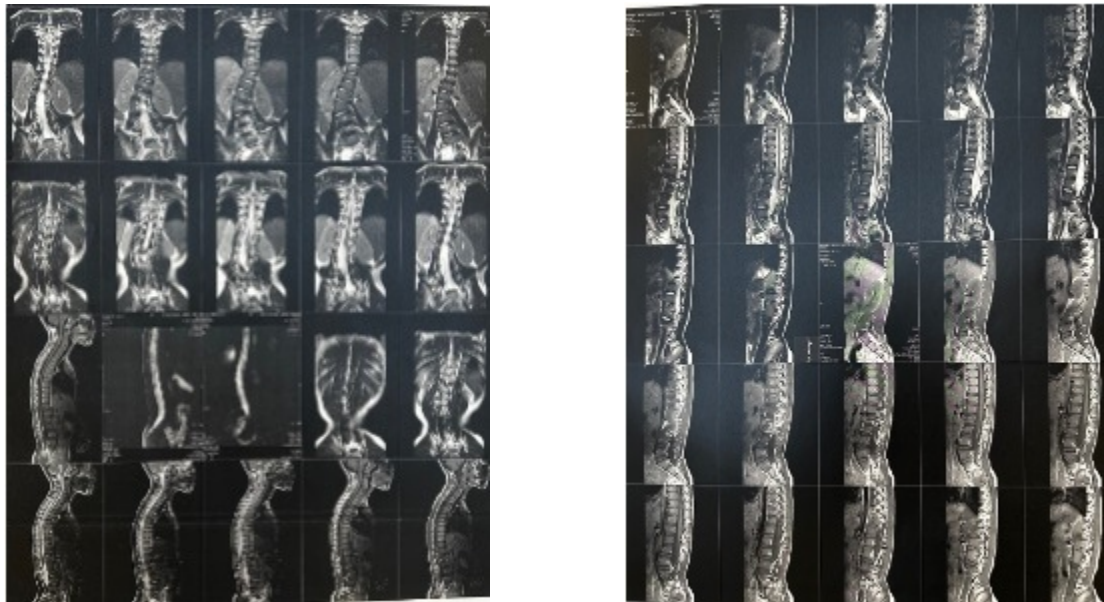

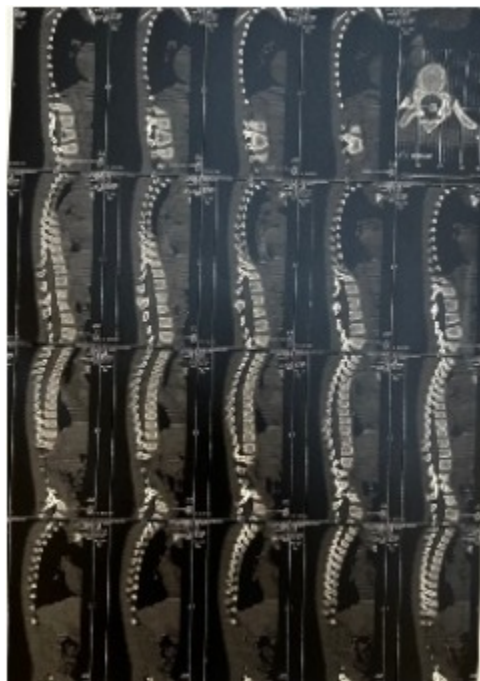

متن ورودی

صفحه 4

بیمار ۴ ساله ای بدلیل درد شکم به پزشک اطفال مراجعه مینماید. از بیمار عکس شکم گرفته میشود. به بیمار گفته میشود پس از درمان به ارتوپد مراجعه کن. فوتوگرافی و رادیوگرافی را ببینید.

بیمار هامپ کوچکی دارد و معاینه عصبی نرمال است.



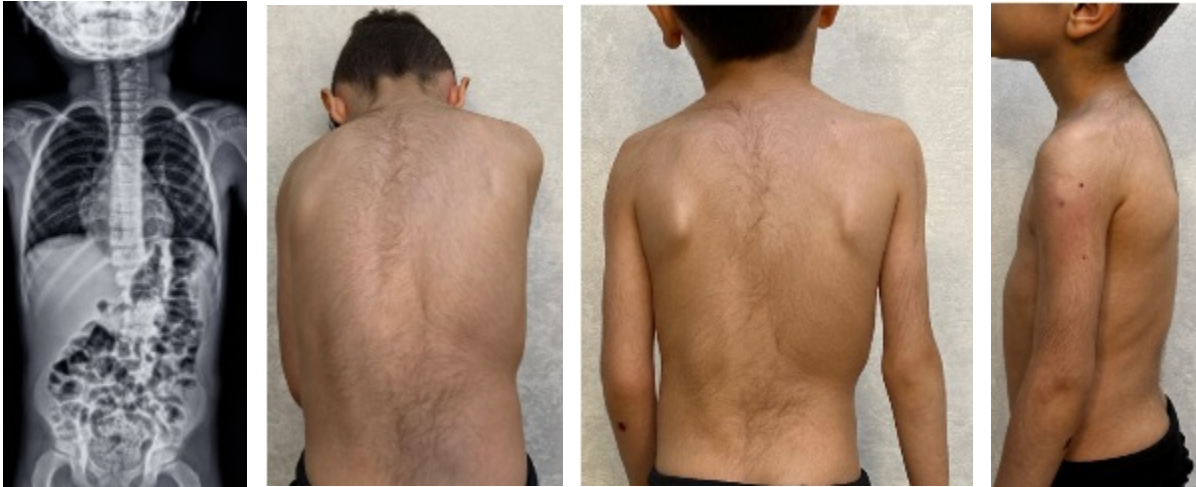

بیمار طی ۶ ماه، از زاویه ۴۰ به ۴۵ درجه رسید و کاندید جراحی شد. تصویر قبل جراحی را ببینید. چه روش جراحی را توصیه می کنید؟



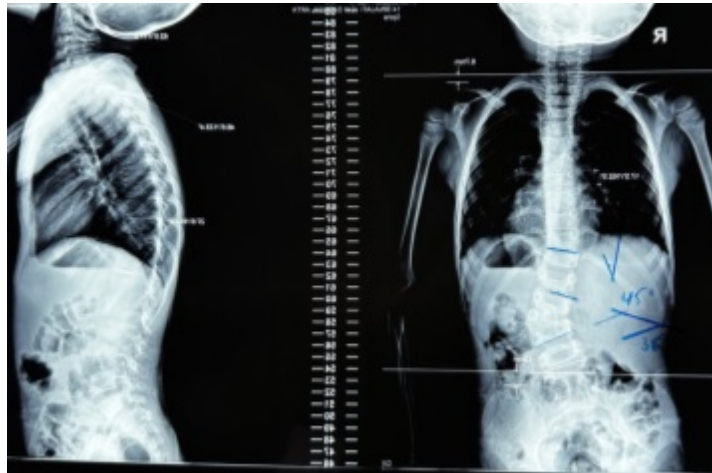

متن ورودی