آتاکسی

بیمار پسر بچه ۱۵ ساله با سابقه‌ی تکامل طبیعی، از چند ماه گذشته به تدریج دچار افت تحصیلی و تغییرات رفتاری و حرکات پرشی شده است. در معاینه میوکلونوس و Ataxia دارد. در BrainMRI مورد پاتولوژیک رویت نشد. EEG انجام شده از بیمار را مشاهده می‌فرمایید:



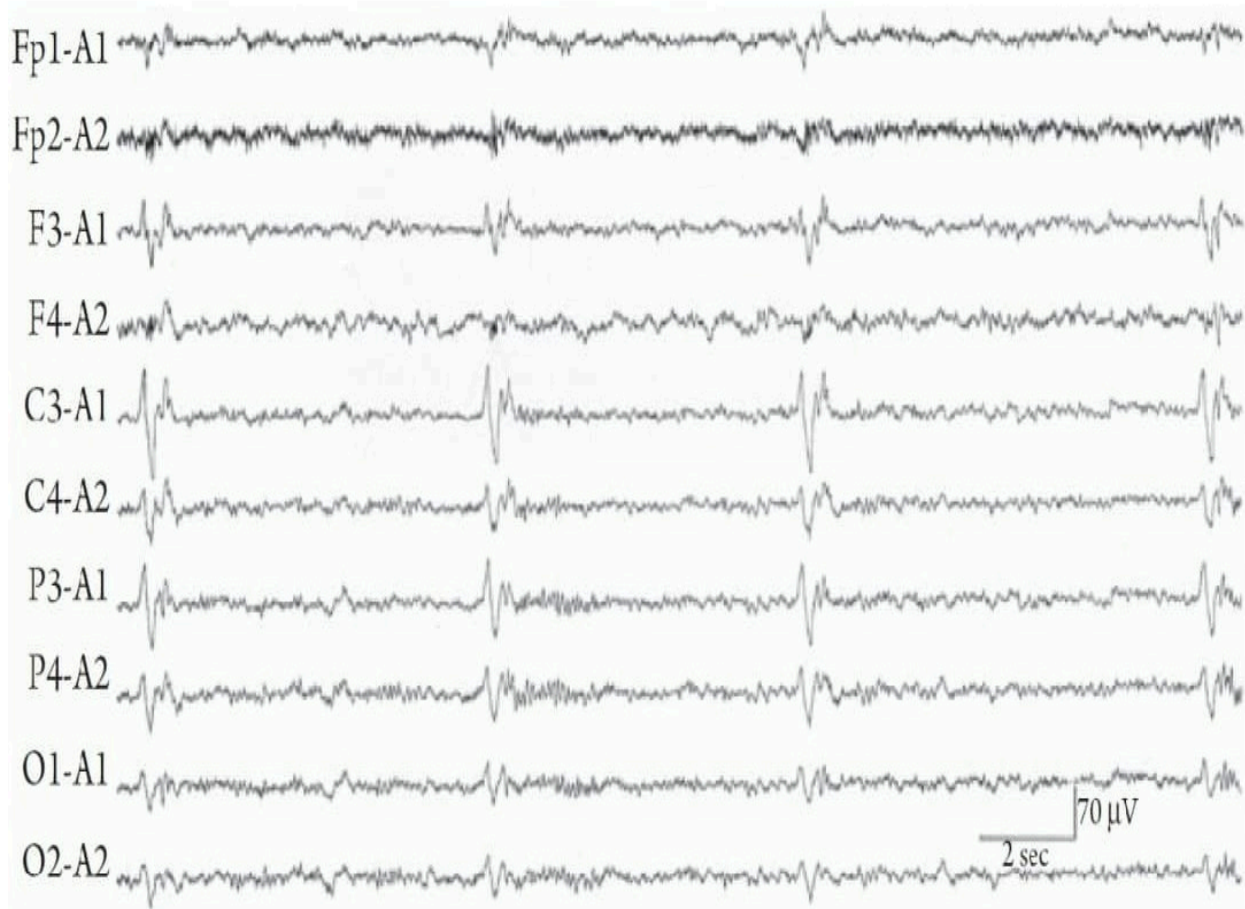

مدت آزمون: 6

آزمون: 06_بیماریهای مغز و اعصاب_KFP

سوال: در سیر بیماری کدامیک از موارد زیر ممکن است دیده شود؟

(محدودیت انتخاب: 3 گزینه - انتخاب گزینه غلط، نمره منفی دارد)

گزینه	گزینه صحیح	گزینه نادرست	خطای فاحش	وضعیت نمره
تب بالا		*		منفی
اسپاستیسیته	*			مثبت
دوره‌های عود و فروگشی بیماری		*		منفی
GTC تشنج	*			مثبت
ایکتر		*		منفی
کاهش بینایی	*			مثبت
پارستزی دیستال اندامها		*		منفی
بهبود علایم پس از شروع آسیکلویر		*		منفی
دیس اتونومی		*		منفی
پاسخ Significant به کورتون		*		منفی

سوال: کدامیک از موارد زیر با الگوی EEG بیمار همخوانی دارد؟

(محدودیت انتخاب: 2 گزینه - انتخاب گزینه غلط، نمره منفی دارد)

گزینه	گزینه صحیح	گزینه نادرست	خطای فاحش	وضعیت نمره
Generalized Periodic Complexes	*			مثبت
Burst Suppression pattern		*		منفی
Spike and delta waves, 0.5-3 Second duration	*			مثبت
Slow wave complexes, 2-3 Second interval		*		منفی
Periodic lateralized epileptiform discharge		*		منفی
Biphasic or Triphasic waves		*		منفی