

پوست و مو

از سوال 1 تا 13 مجاز به نوشتن دو تشخیص می باشید که یکی از تشخیص ها باید صحیح باشد.

از سوال 14 تا 60 تنها مجاز به نوشتن یک تشخیص می باشید.

از سوال 61 تا 70 (سوالات پاتولوژی)، شرح پاتولوژی و تشخیص نوشته شود.

1. ریزش مو از یک سال قبل، تشخیص صحیح چیست؟



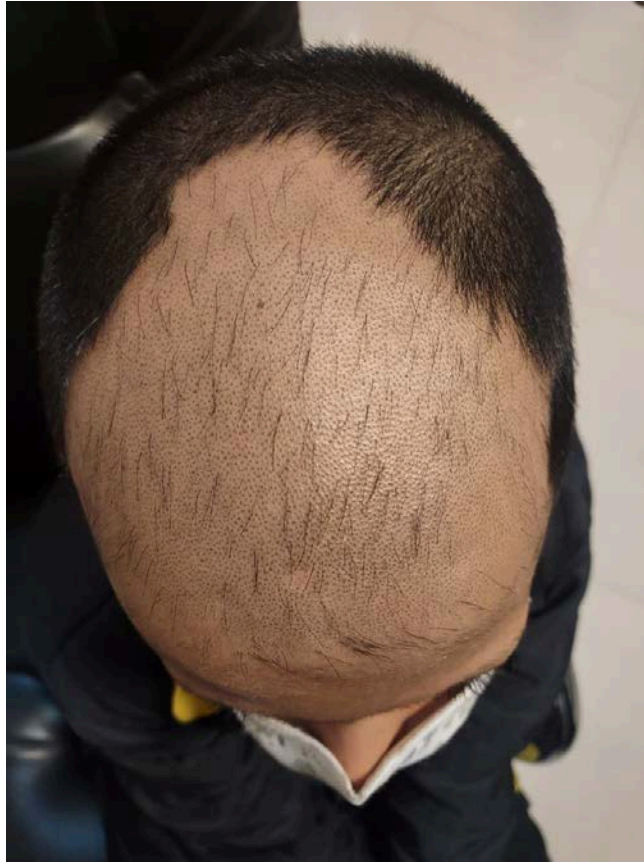

متن سوال

2. ریزش مو از چند ماه قبل، تشخیص صحیح چیست؟



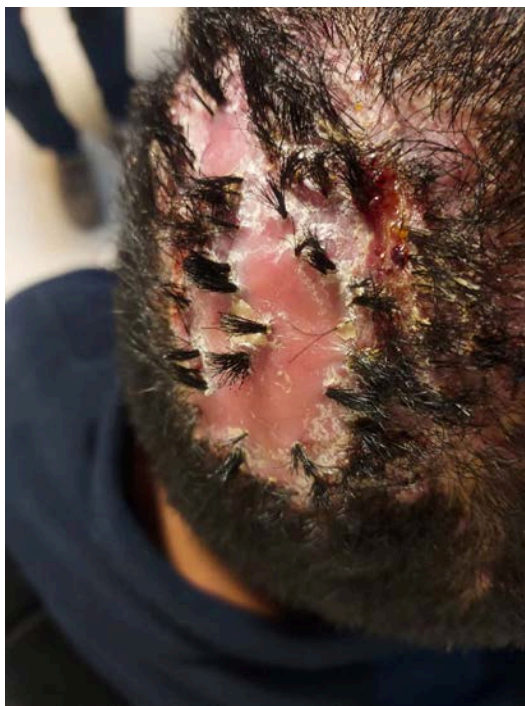

متن سوال

3. آقای ۸۰ ساله کشاورز، نام تغییرات ایجاد شده در اثر photoaging مشاهده شده در هر تصویر را بنویسید

A



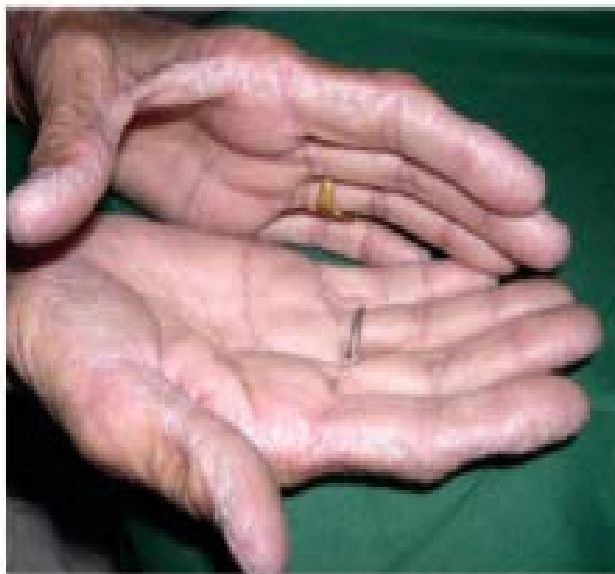

B



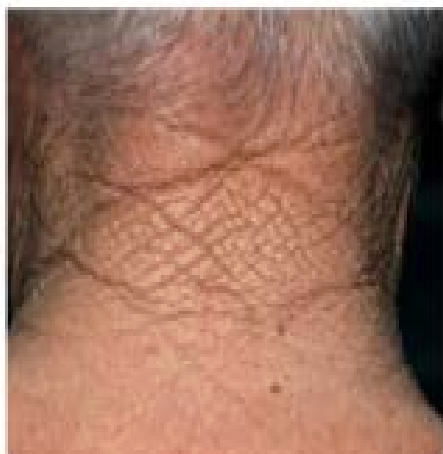

متن سوال

4. ضایعه اولیه روی انگشت دست چپ و یک هفته بعد ضایعات کف دستها ایجاد شده است، نام هر دو ضایعه را ذکر کنید



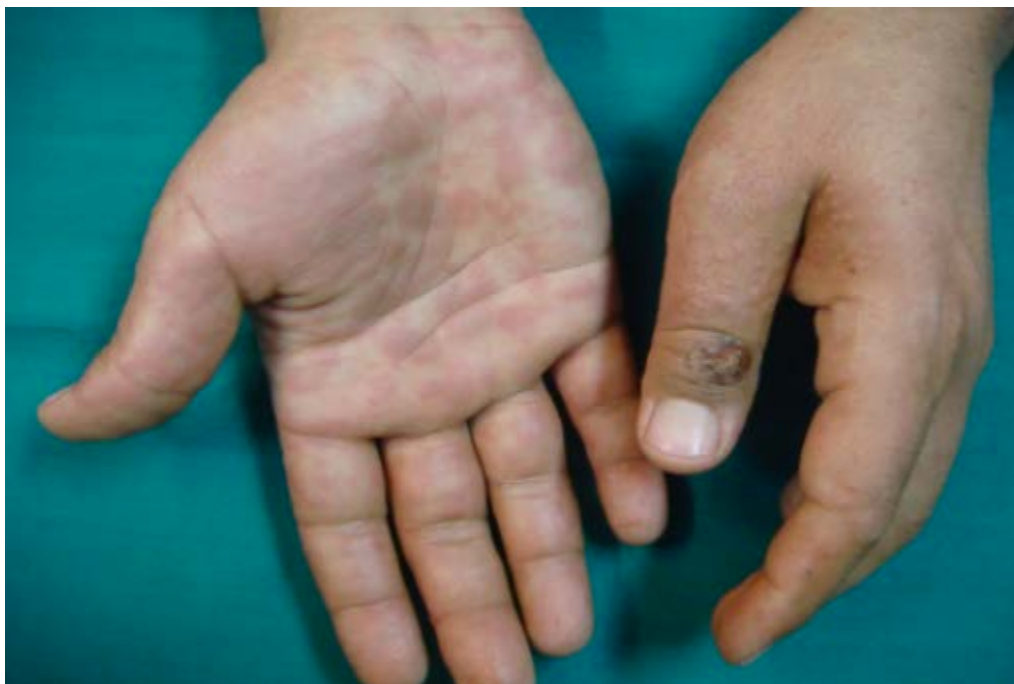

متن سوال

5. تشخیص صحیح چیست؟



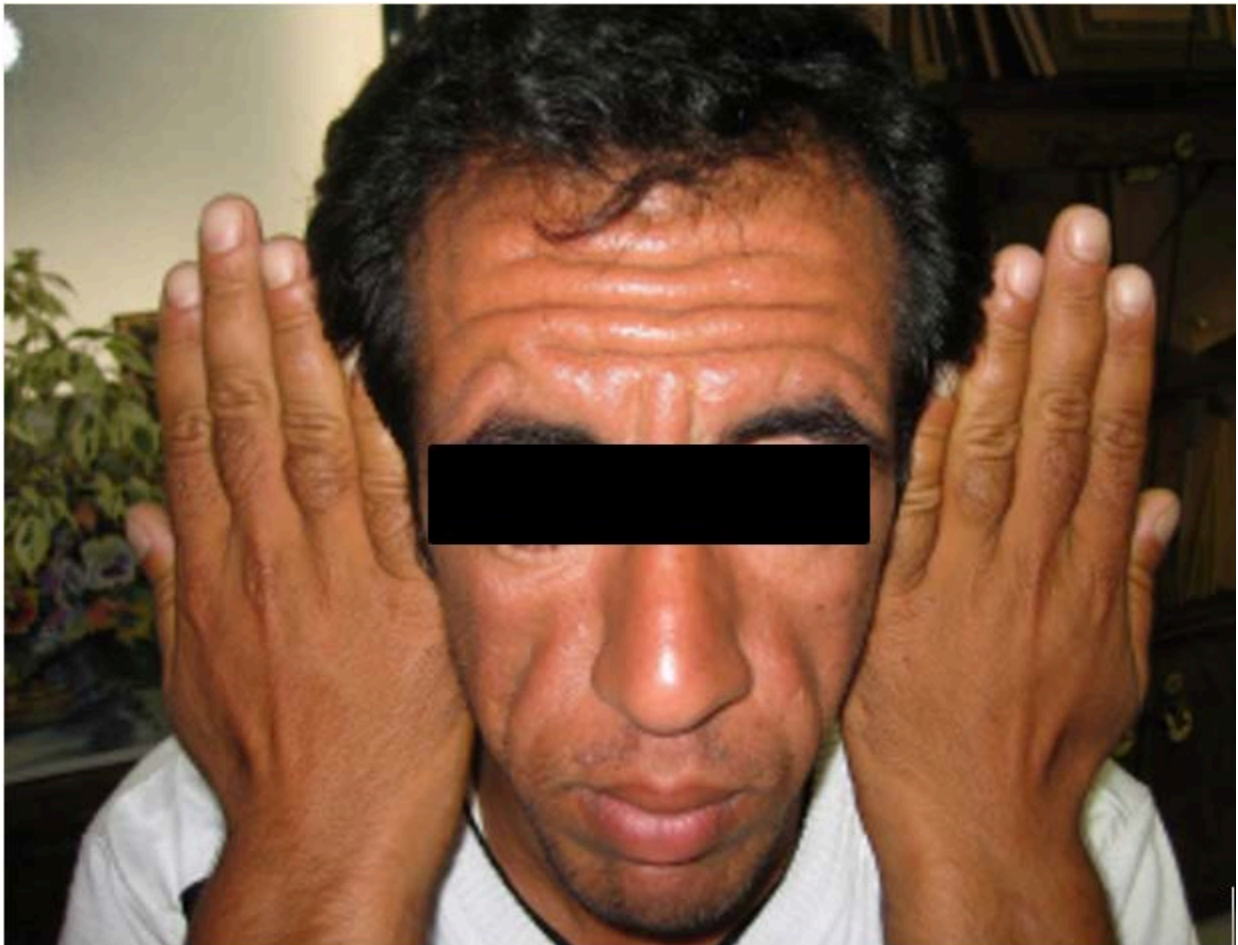

متن سوال

6. از شیرخواری دارای این ضایعات با سوزش مختصر است، در برادر بزرگترش ضایعات مشابه دارد که با رسیدن به بلوغ خیلی کمتر شده است. کف دست و پا هیپرکراتوز دارد. تشخیص صحیح چیست؟



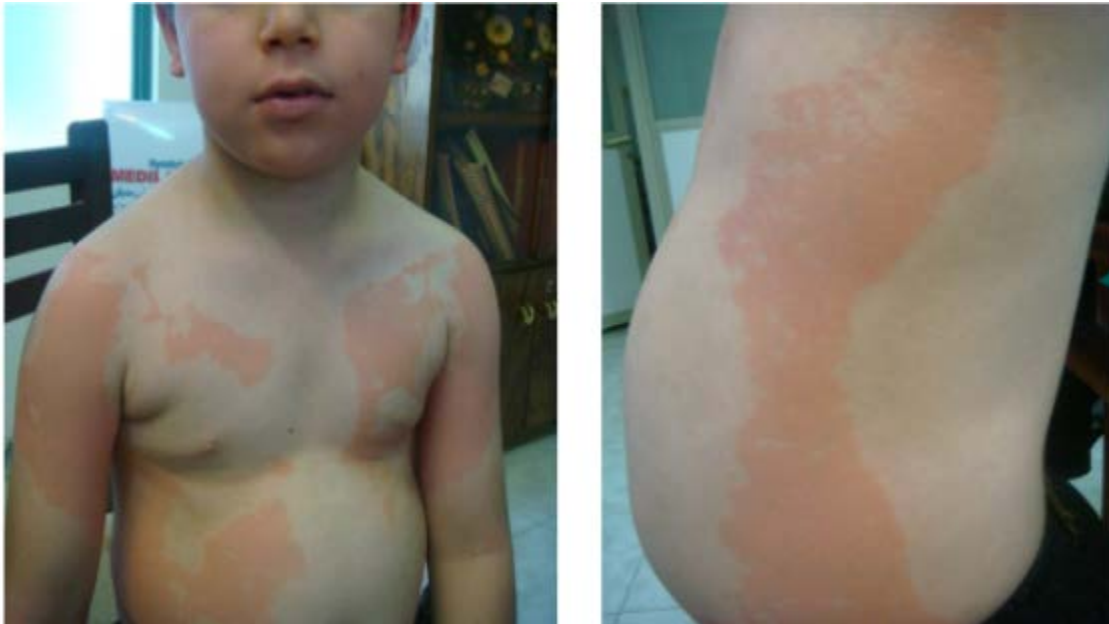

متن سوال

7. ضایعات پوستی آسیمپتوماتیک در نوزاد فول ترم از روز دوم بدون درگیری کف دست و پا، تشخیص صحیح چیست؟



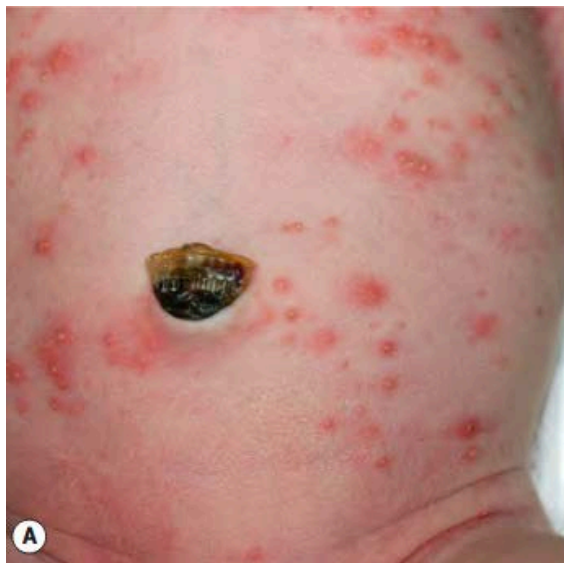

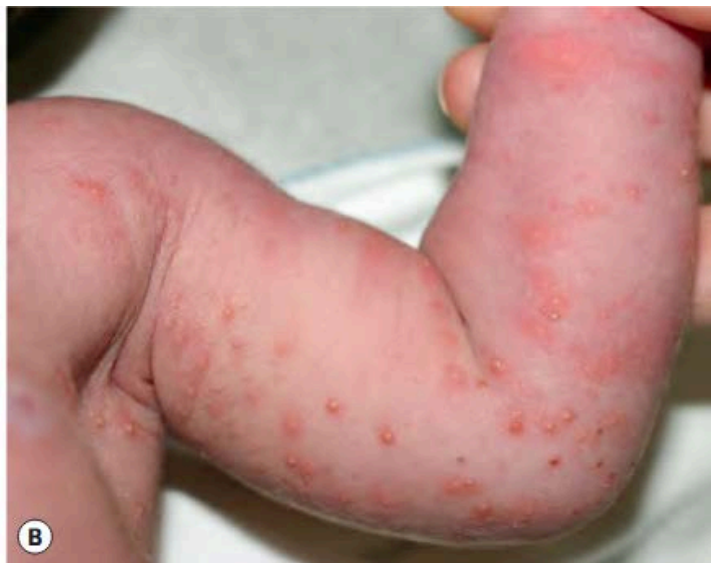

متن سوال

8. ضایعات ساق از یک سال قبل، تشخیص صحیح چیست؟



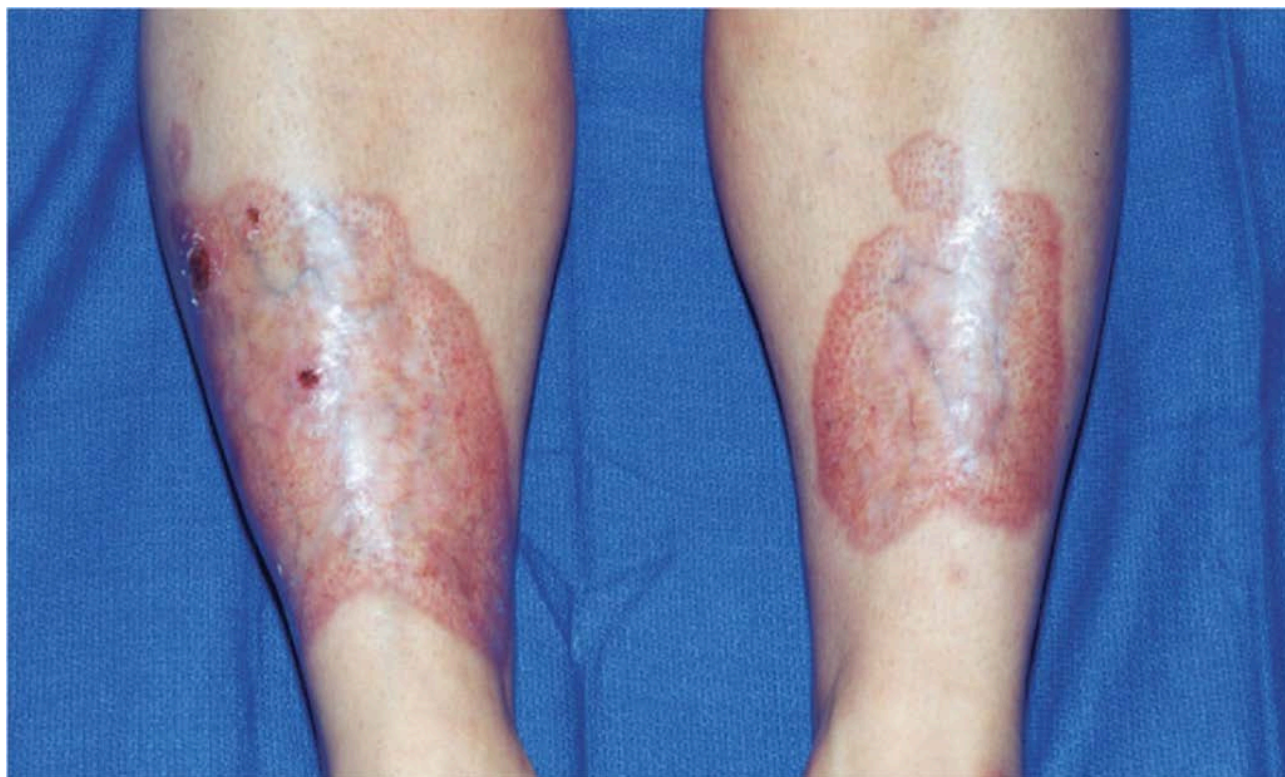

متن سوال

9. تشخیص صحیح چیست؟



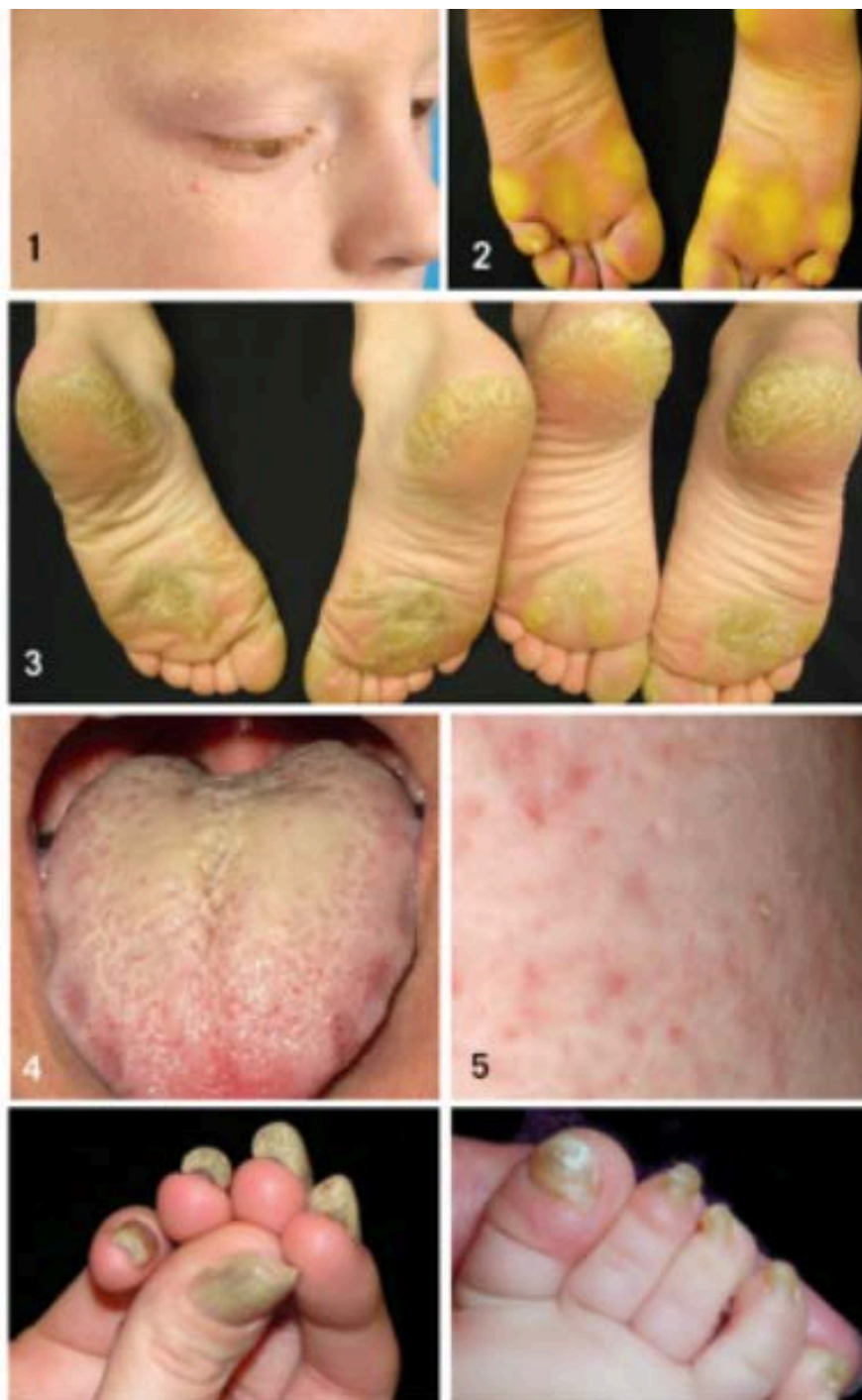

متن سوال

10. بیمار مبتلا به کانسر ریه؛ تشخیص صحیح چیست؟



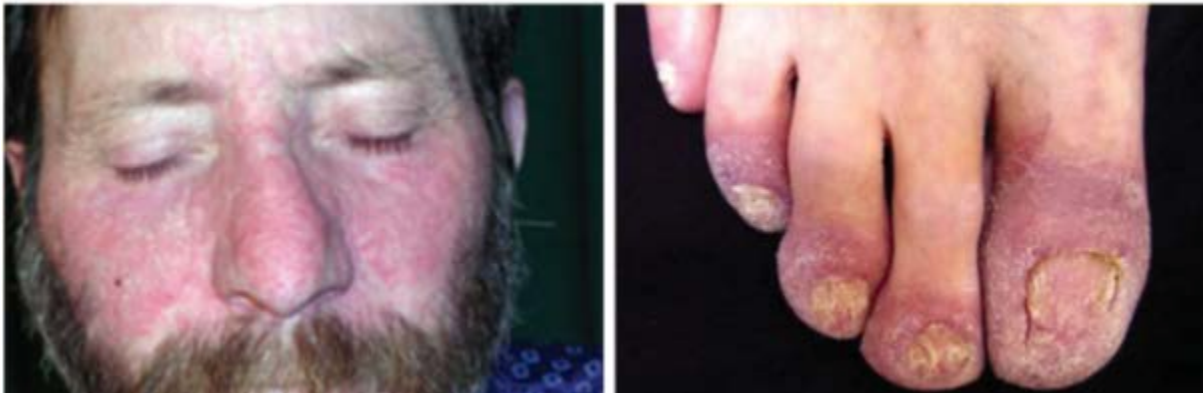

متن سوال

11. ضایعات پوستی از ۲ سال قبل در خانم ۴۰ ساله؛ تشخیص صحیح چیست؟



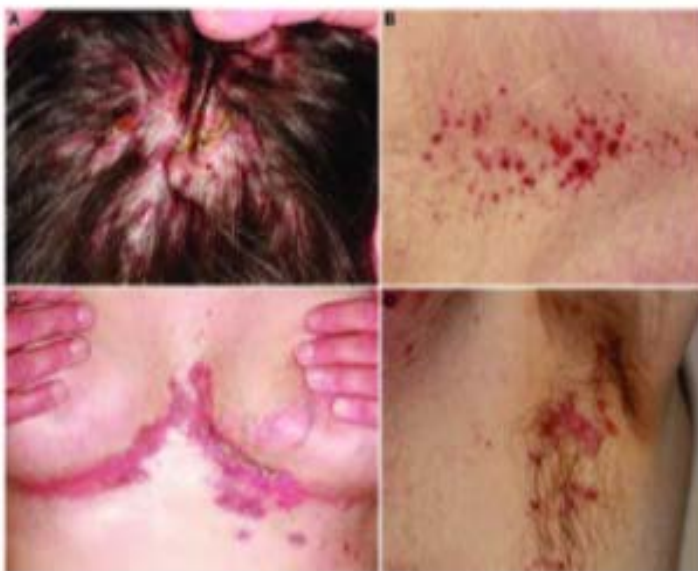

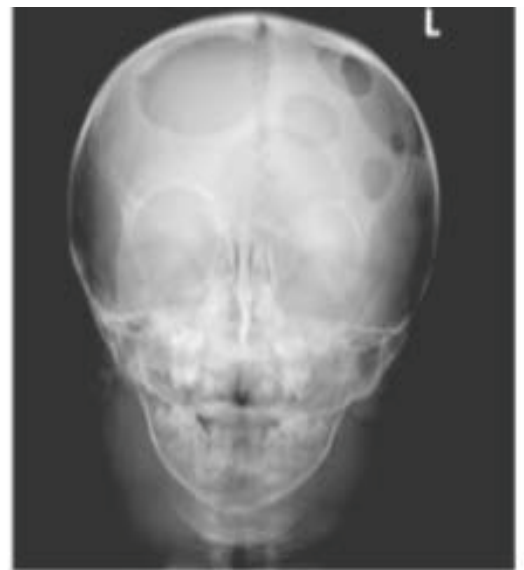

متن سوال

12. ضایعات پایدار از بدو تولد؛ تشخیص صحیح چیست؟



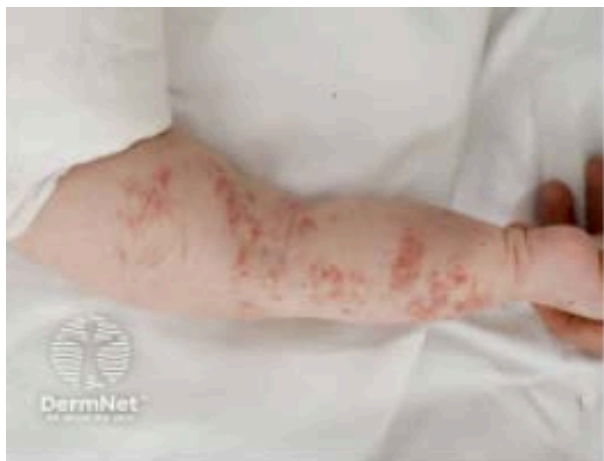

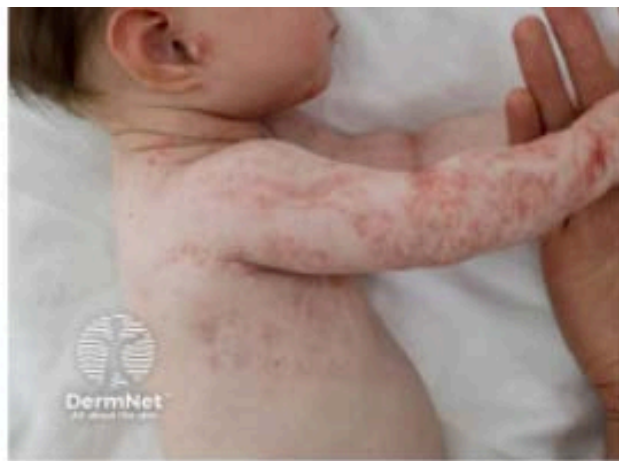

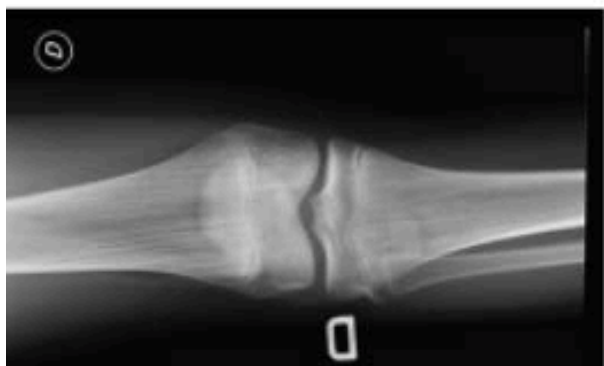

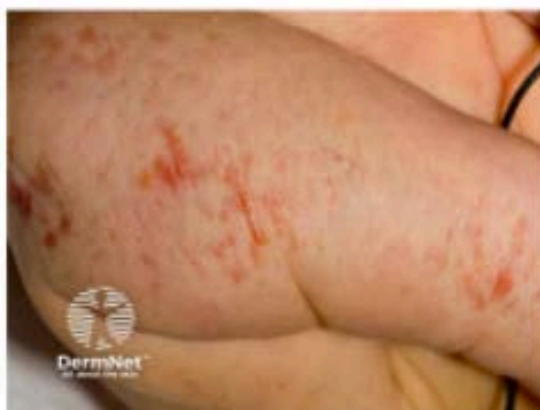

متن سوال

13. تشخیص صحیح چیست؟



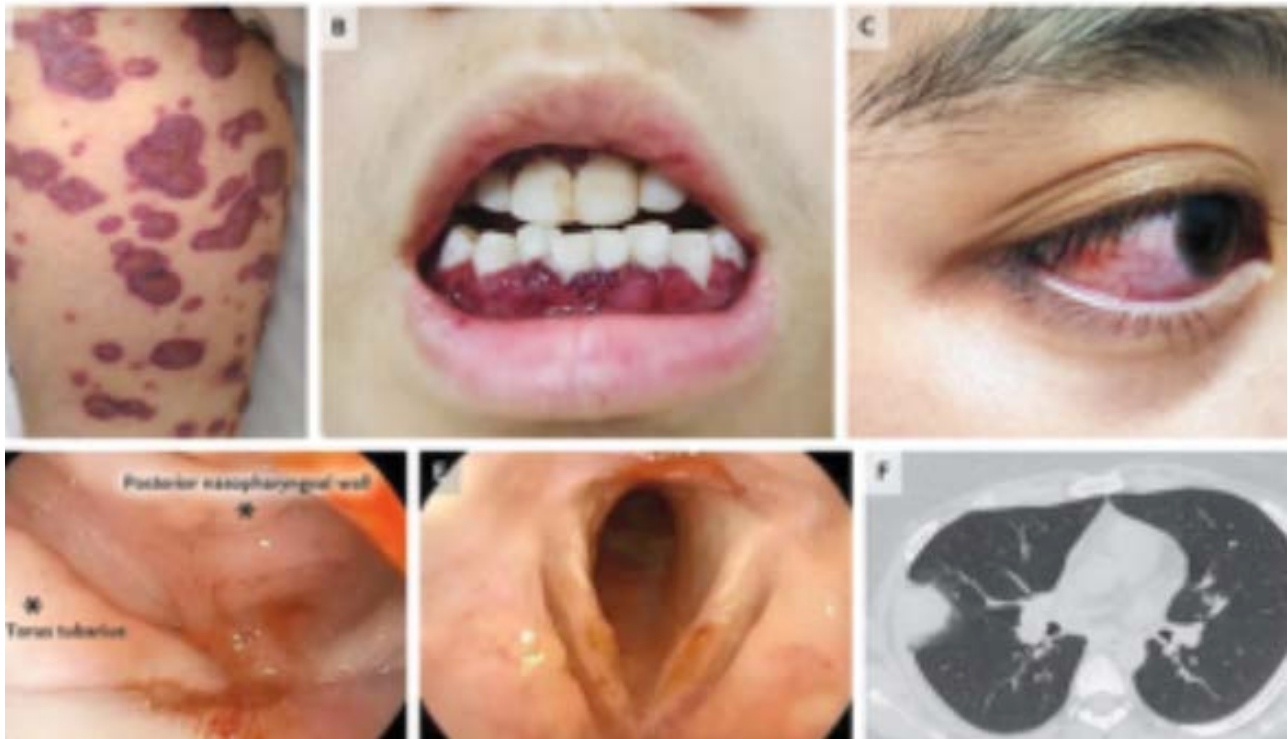

متن سوال

14. با توجه به نواحی frosting مشخص شده در شکل، احتمال استفاده از کدام ماده پیلینگ شیمیایی بیشتر مطرح هست؟



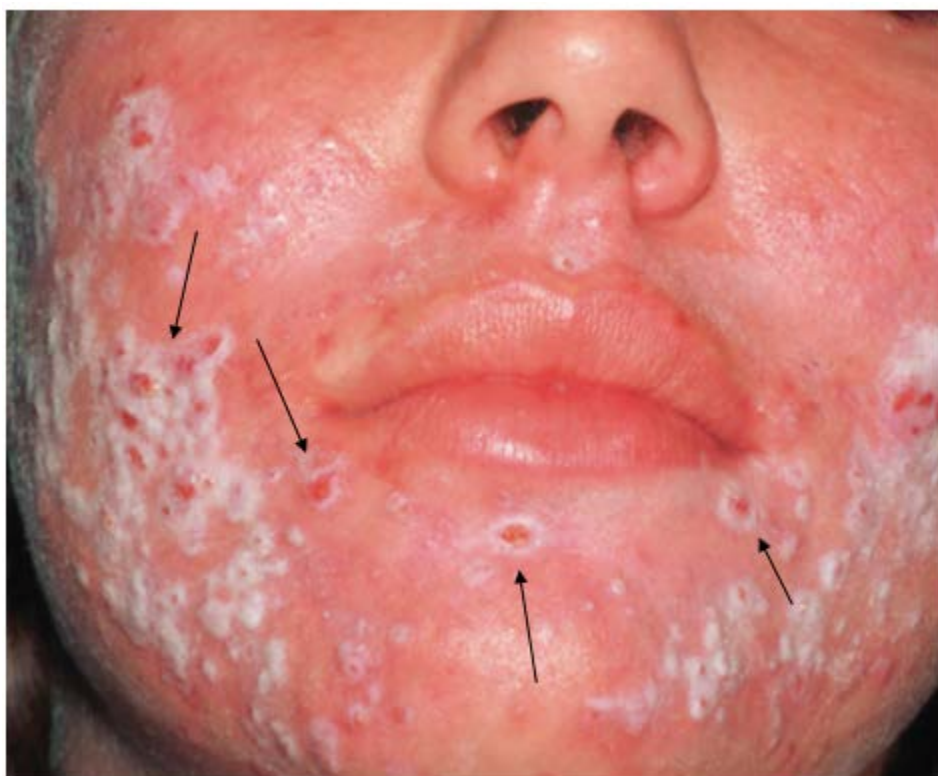

متن سوال

15. در تزریق بوتاکس ناحیه مشخص شده، هدف کدام عضله است ؟



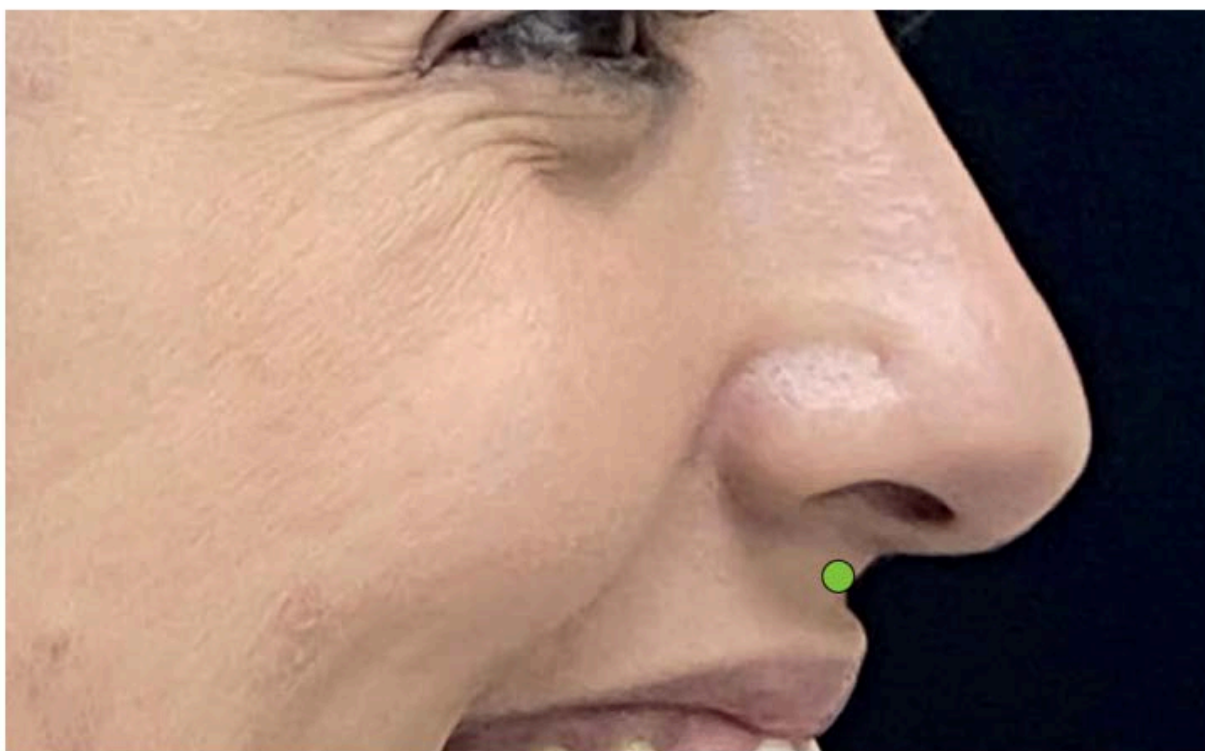

متن سوال

16. تشخیص صحیح چیست؟

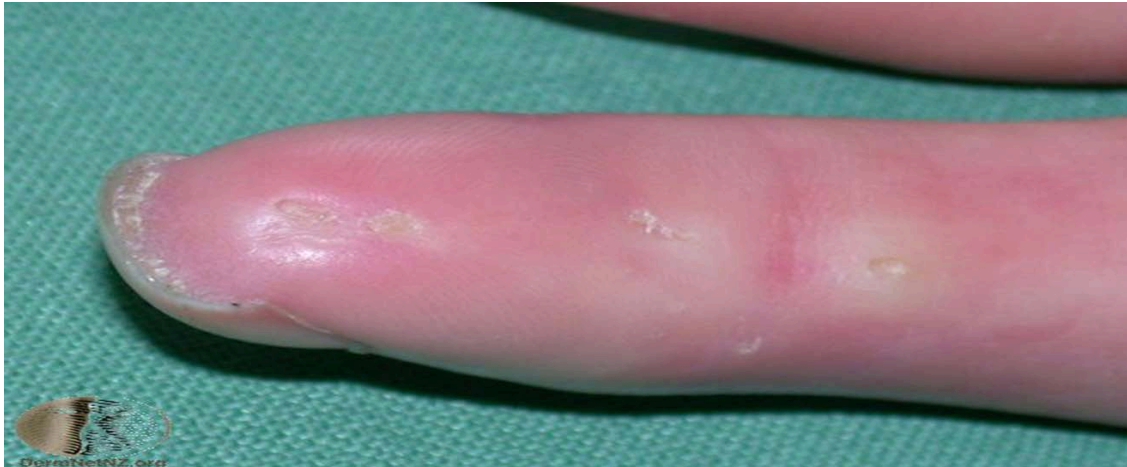

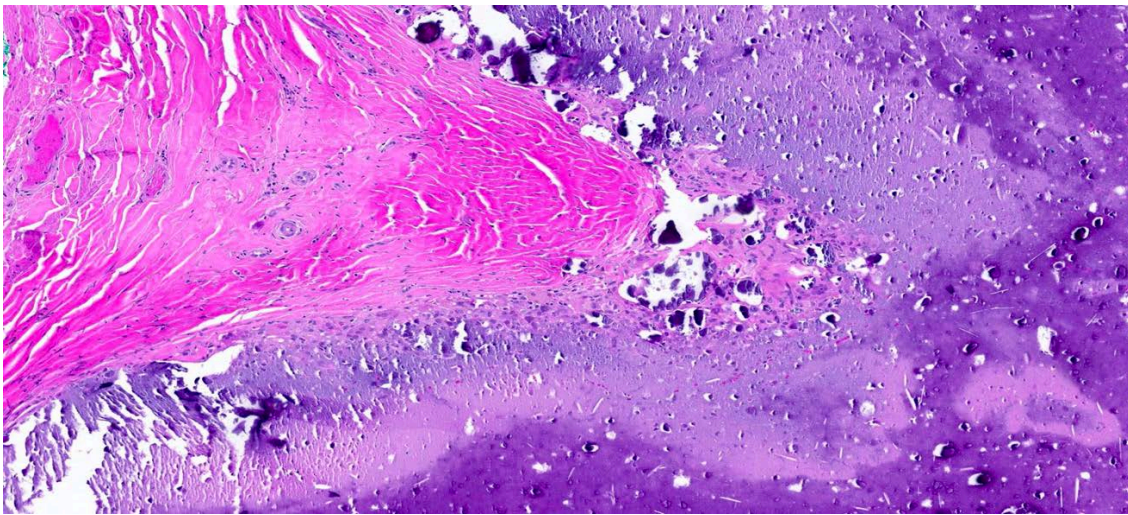

متن سوال

17. بیمار با سابقه کرون؛ تشخیص صحیح چیست؟

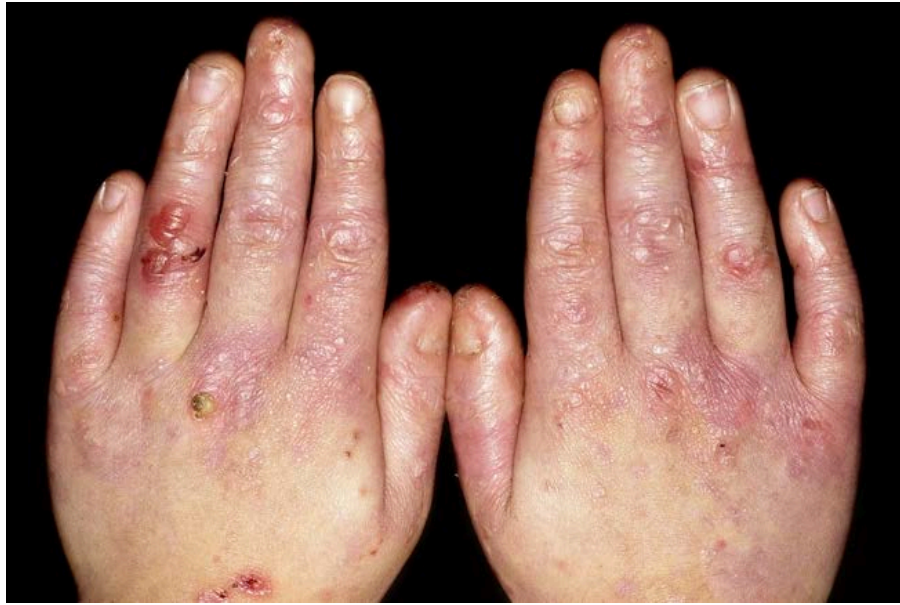

Ig G



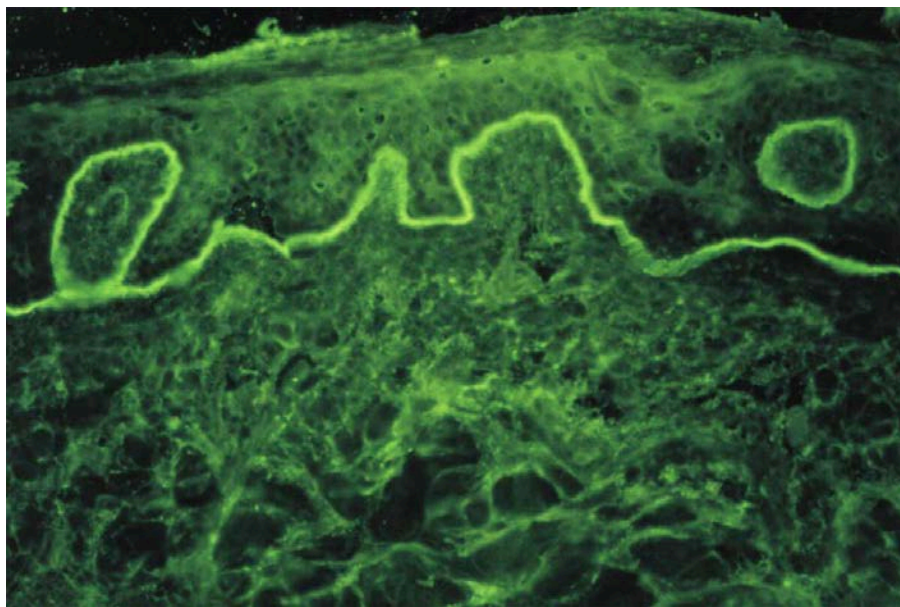

متن سوال

18. ضایعات عود کننده از یک سال قبل؛ تشخیص صحیح کدام است؟



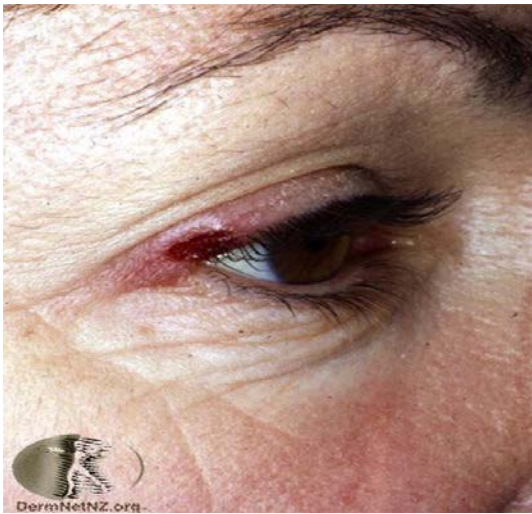

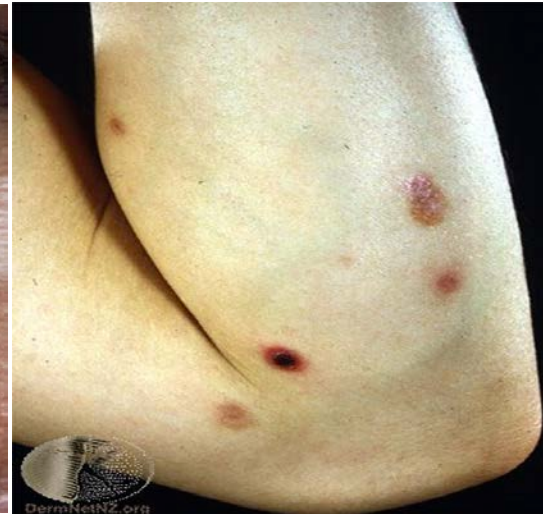

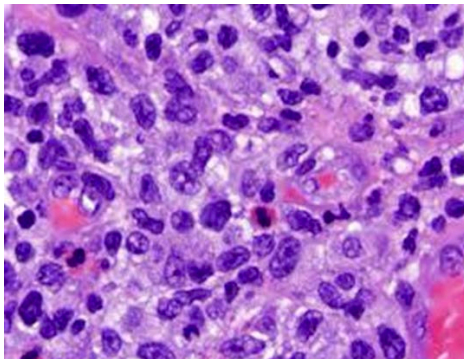

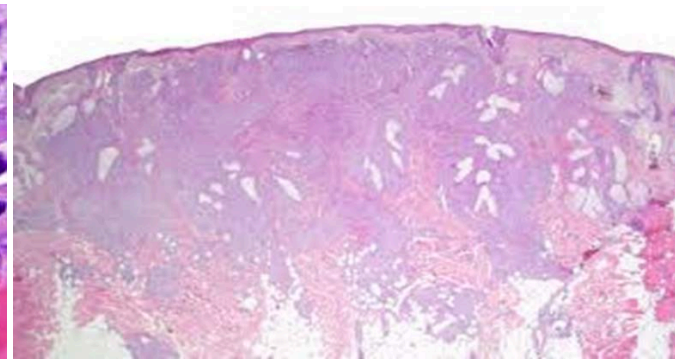

متن سوال

19. تشخیص صحیح چیست؟



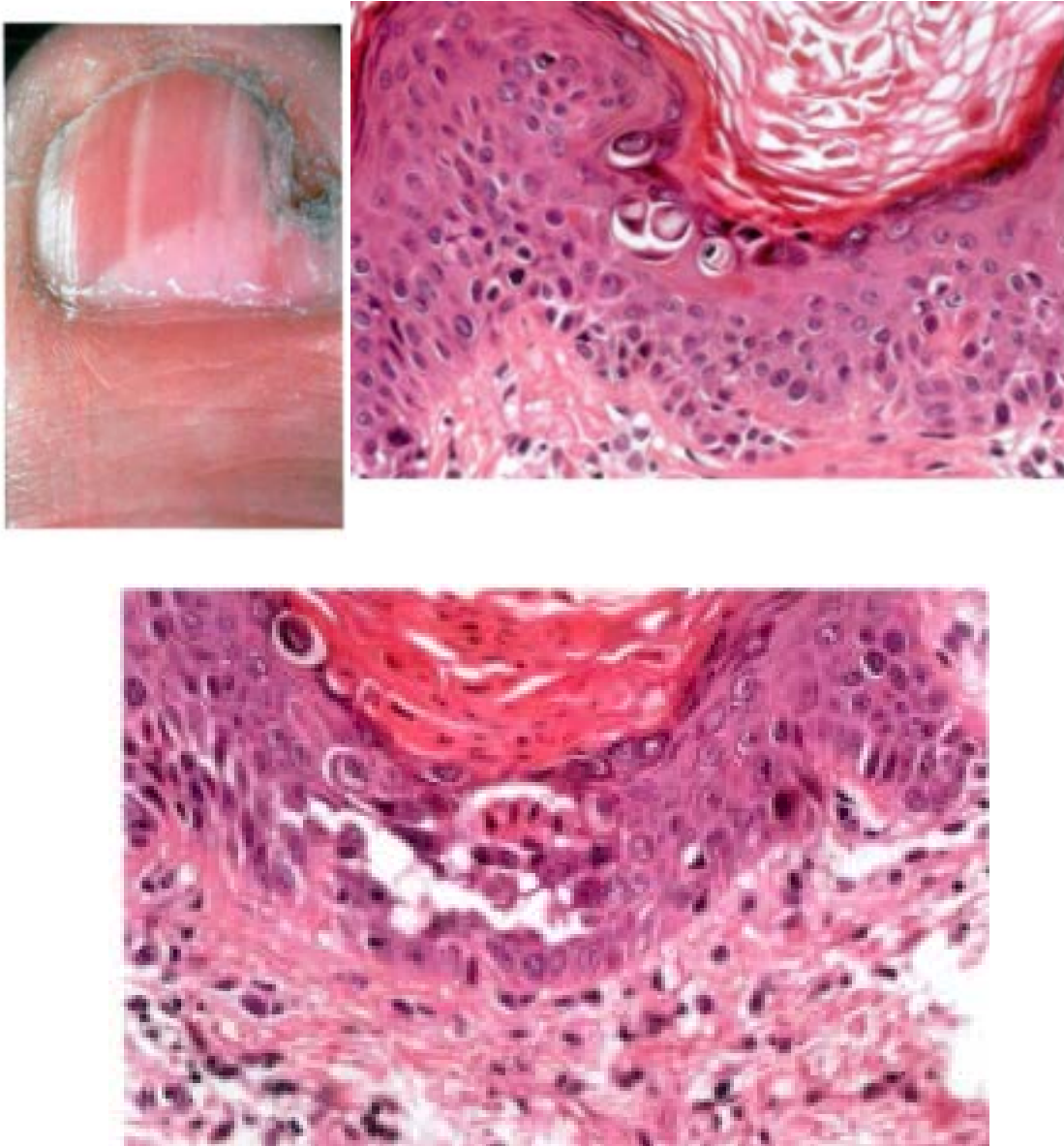

متن سوال

20. بیماری با DIF مثبت؛ تشخیص صحیح چیست؟



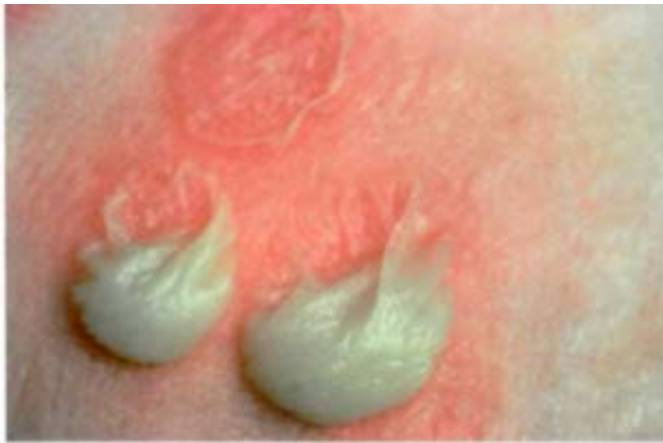

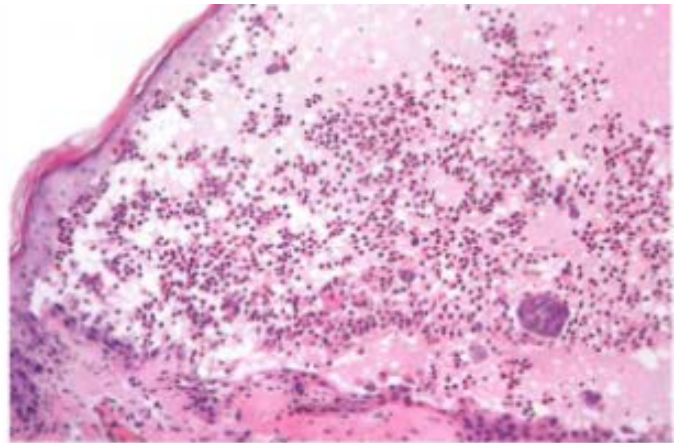

متن سوال

21. تشخیص صحیح چیست؟



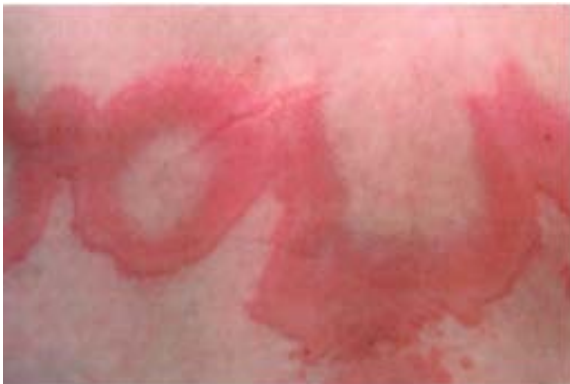

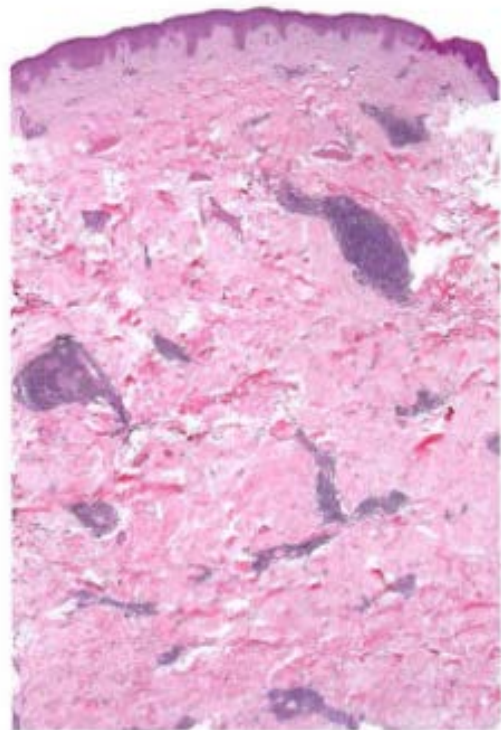

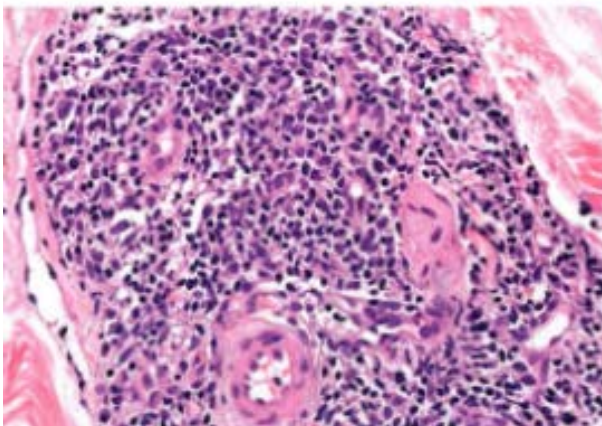

متن سوال

22. بیمار آقای ۴۵ ساله مبتلا به آتوپیک درماتیت شدید و مقاوم به درمان می باشد. چه دارویی باعث ایجاد این عارضه در بیمار شده است؟



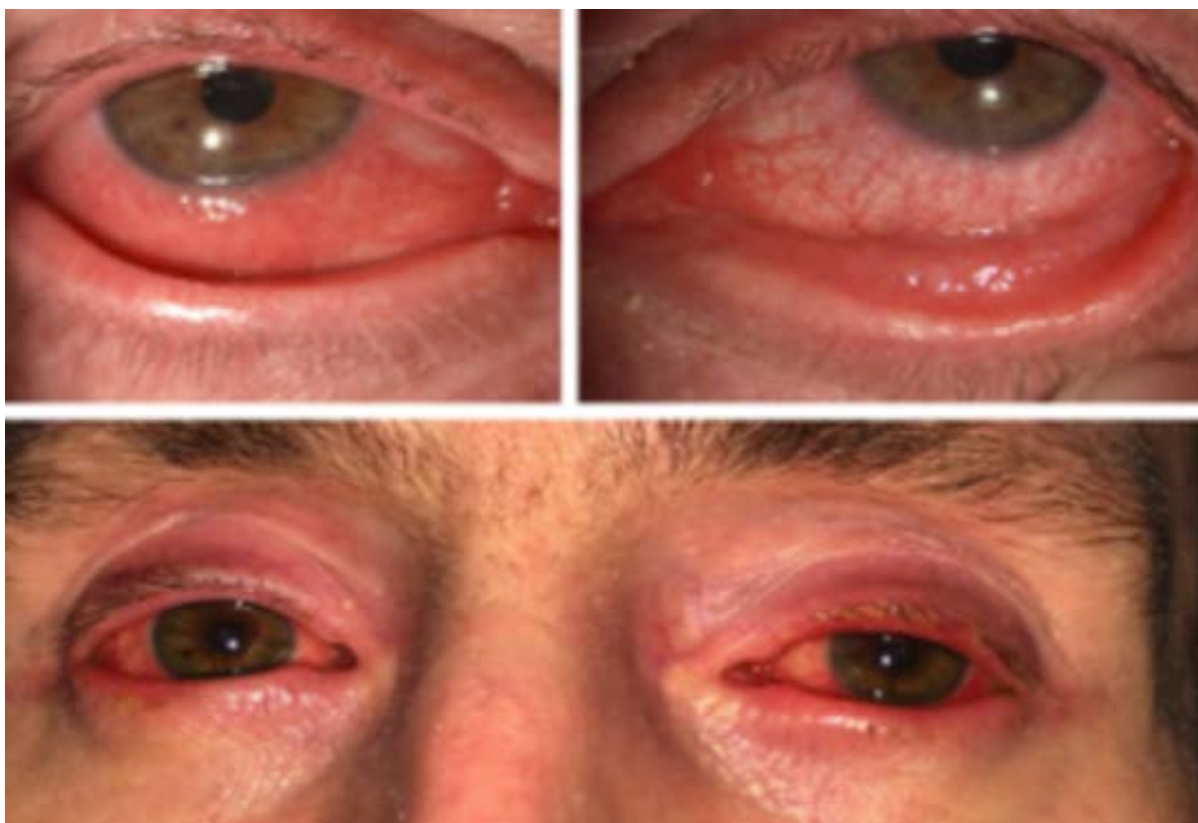

متن سوال

23. تشخیص صحیح چیست؟



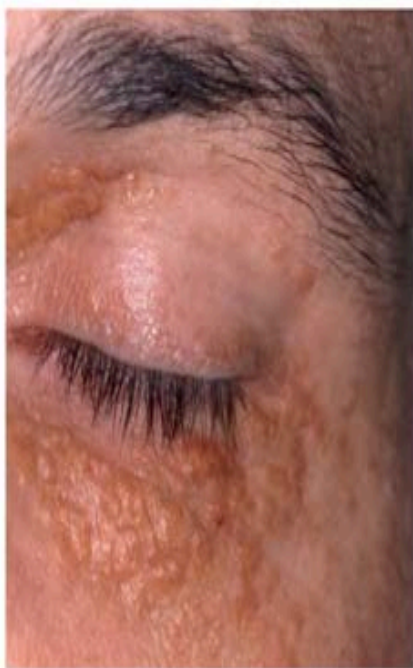

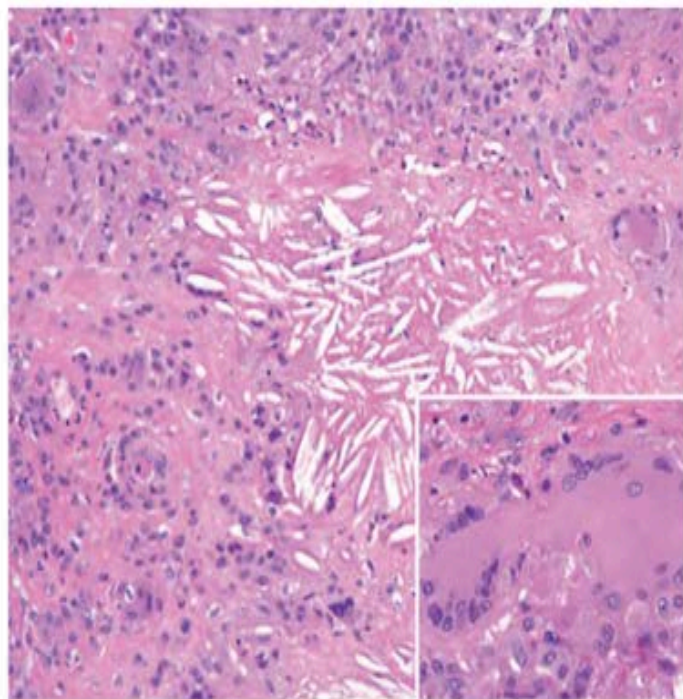

متن سوال

24. زن ۷۳ ساله که تحت درمان ضدقارچ خوراکی است. ANA و Anti-Ro مثبت هستند. نام داروی محتمل کدام است؟



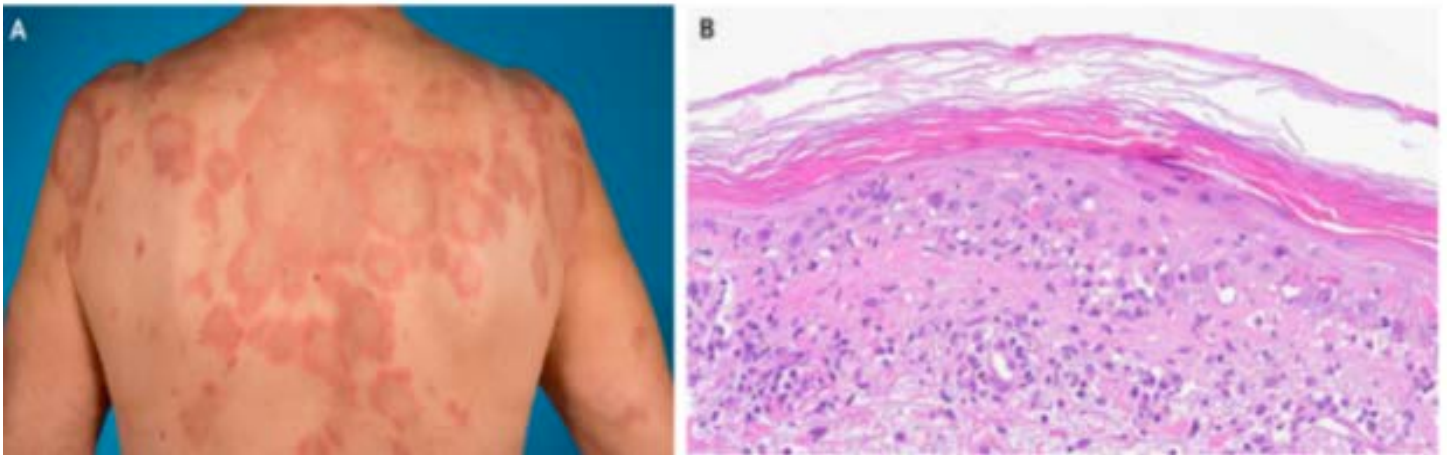

متن سوال

25. تشخیص صحیح چیست؟



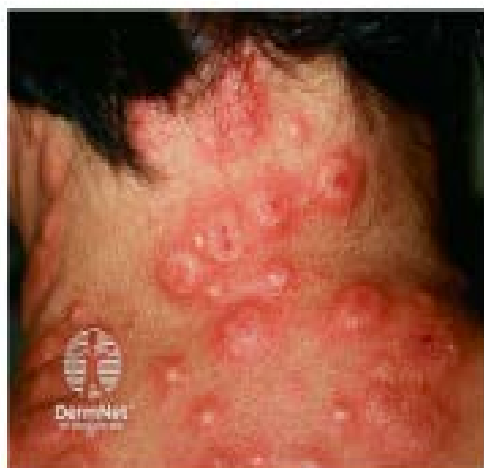

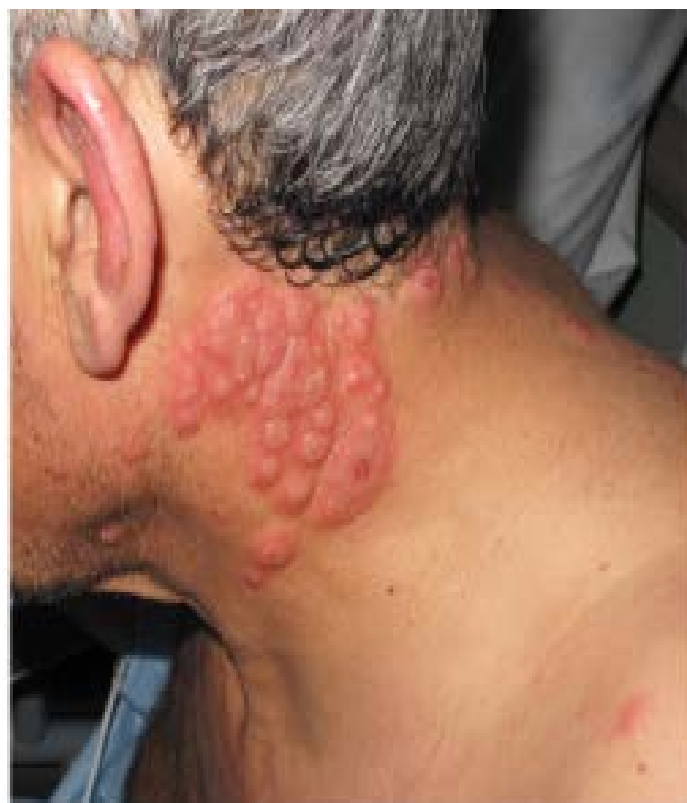

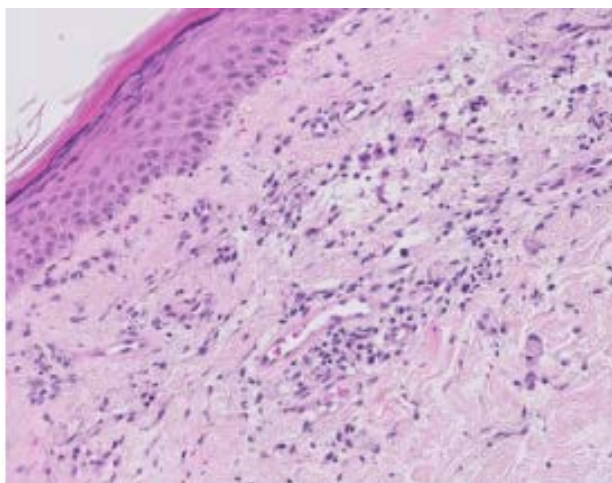

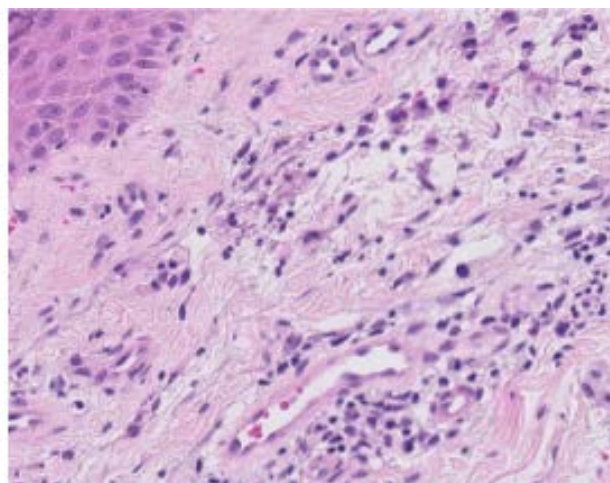

متن سوال

26. از شیرخواری اریتم و ادم و وزیکول های گونه و پشت دست ظاهر شده، در اوایل کودکی حساسیت شدید به آفتاب داشته که با بزرگتر شدن از بین رفته است. سابقه بیماری مشابه در یکی از برادرها دارد و یکی از بستگان که ضایعات پوستی مشابه داشته بعلت سرطان استخوان فوت کرده است؛ تشخیص صحیح چیست؟



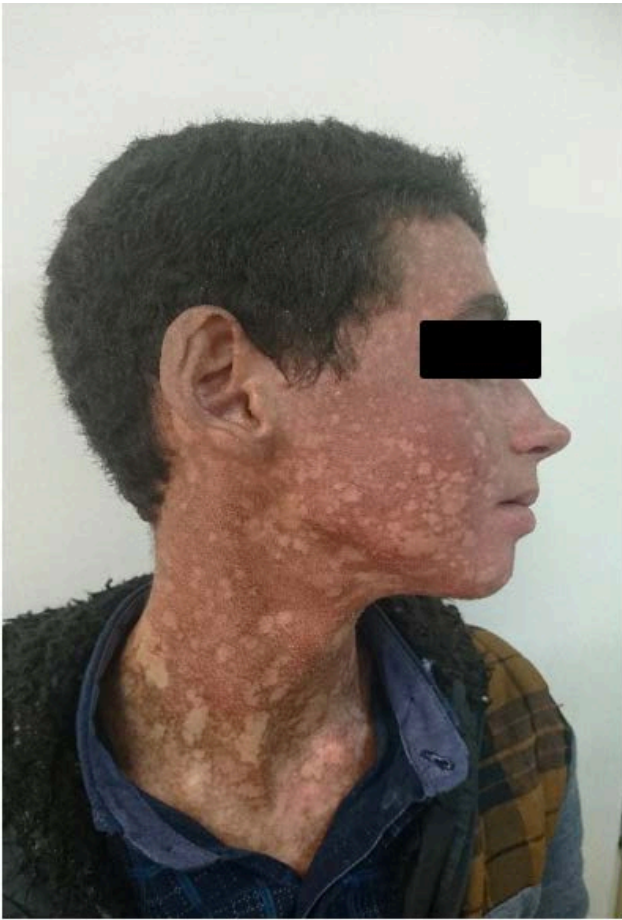

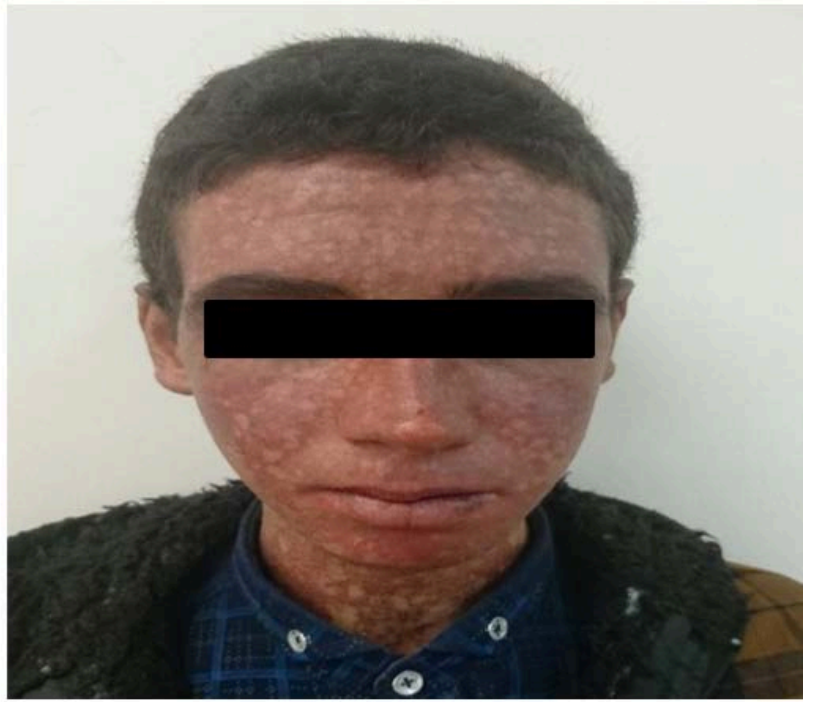

متن سوال

27. تورم لب در مرد ۳۰ ساله؛ تشخیص صحیح است؟



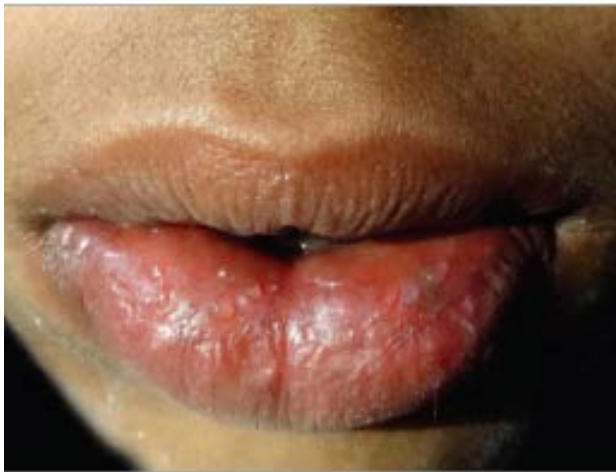

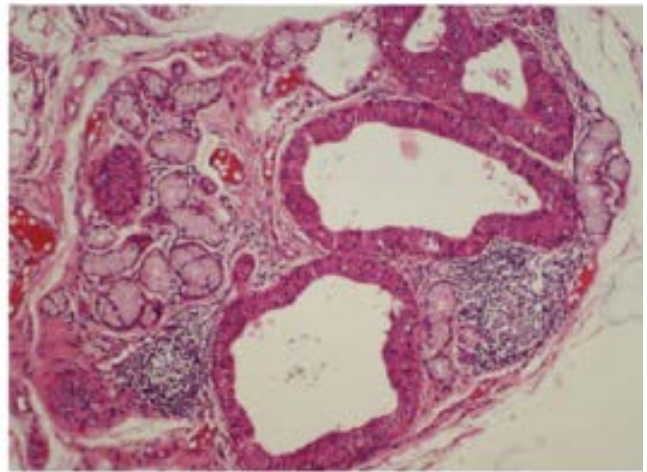

متن سوال

28. ضایعه بدون علامت از دو سال؛ تشخیص صحیح چیست؟



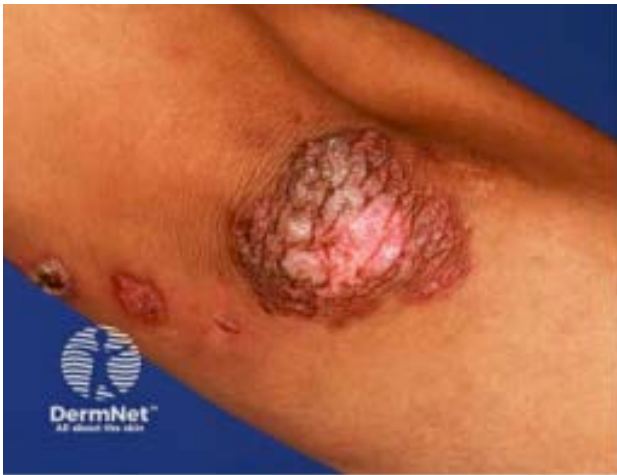

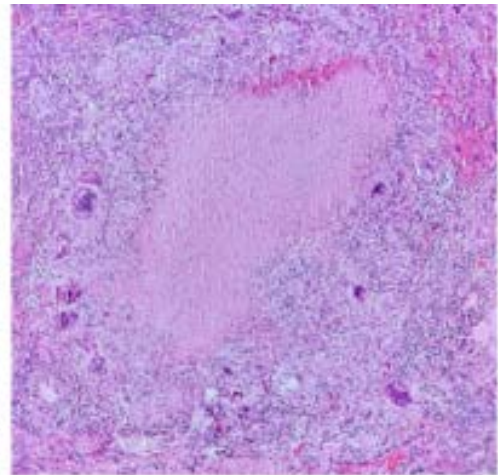

متن سوال

29. پسر ۱۰ ساله با ضایعات زیر، تشخیص صحیح چیست؟



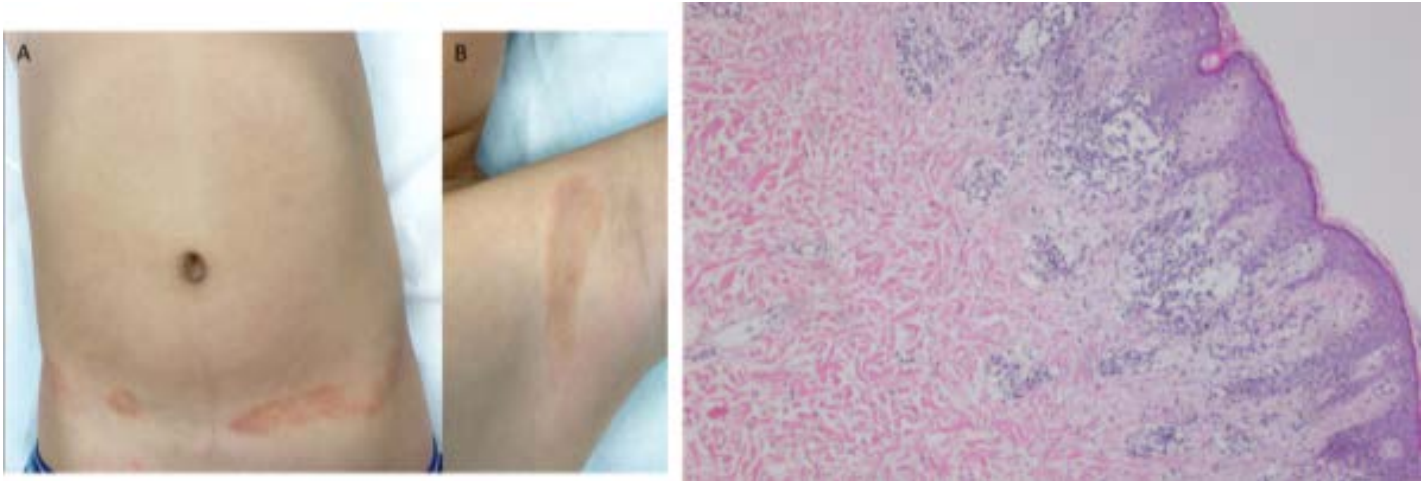

متن سوال

30. بیمار با سابقه آرتریت روماتوئید؛ تشخیص صحیح چیست؟



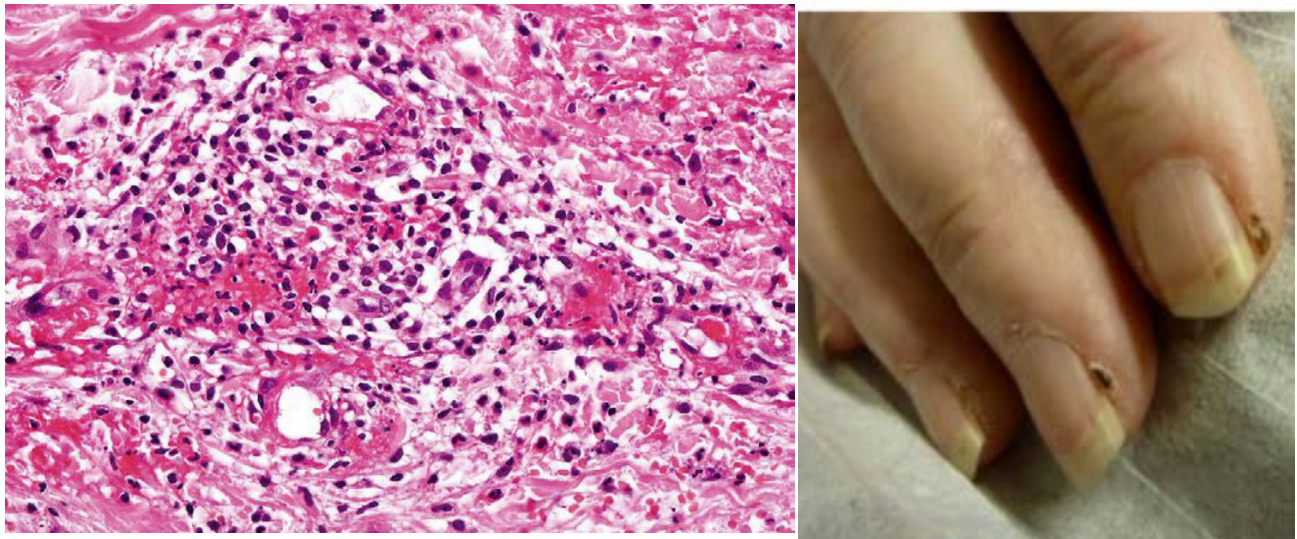

متن سوال

31. شیرخوار ۹ ماهه با ضایعات خارش دار عود کننده روی اسکالپ و صورت؛ تشخیص صحیح چیست؟



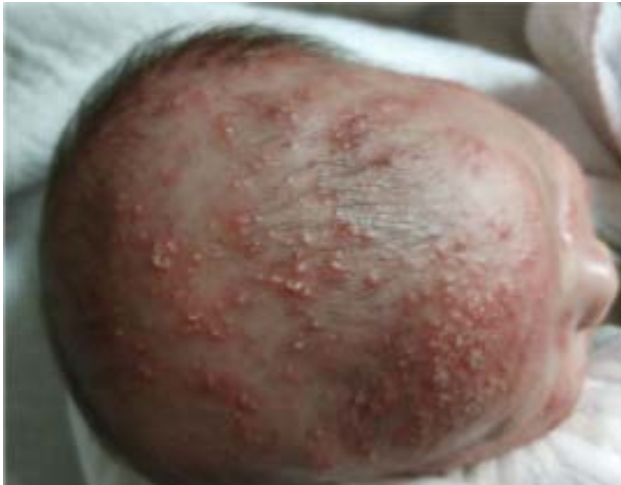

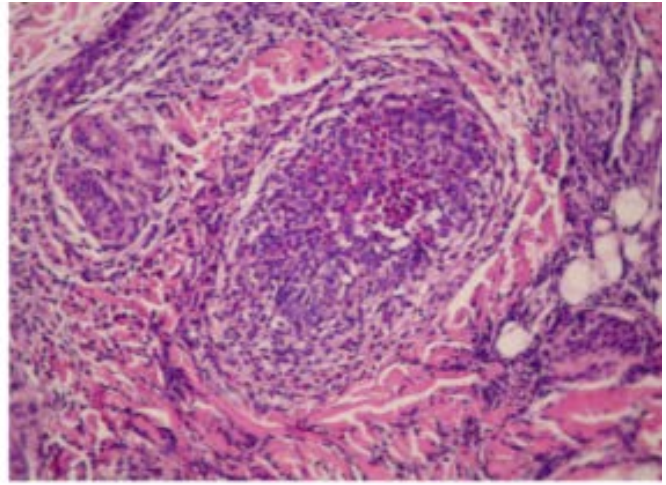

متن سوال

32. کشاورز ۵۰ ساله با ضایعه چندساله پیش رونده روی زانو پس از تروما با خار گیاه؛ تشخیص صحیح چیست؟



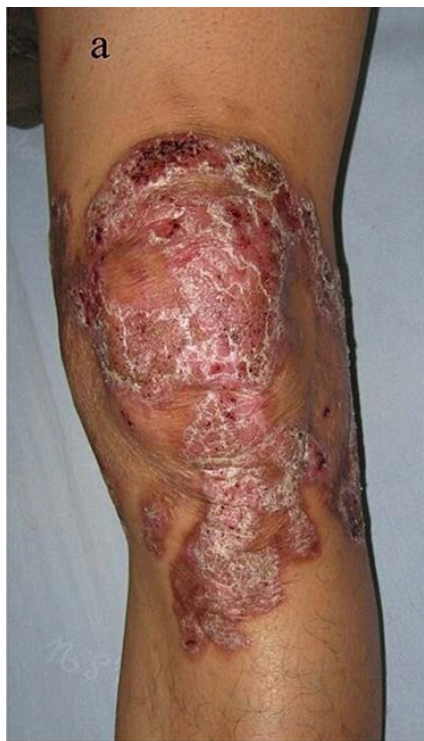

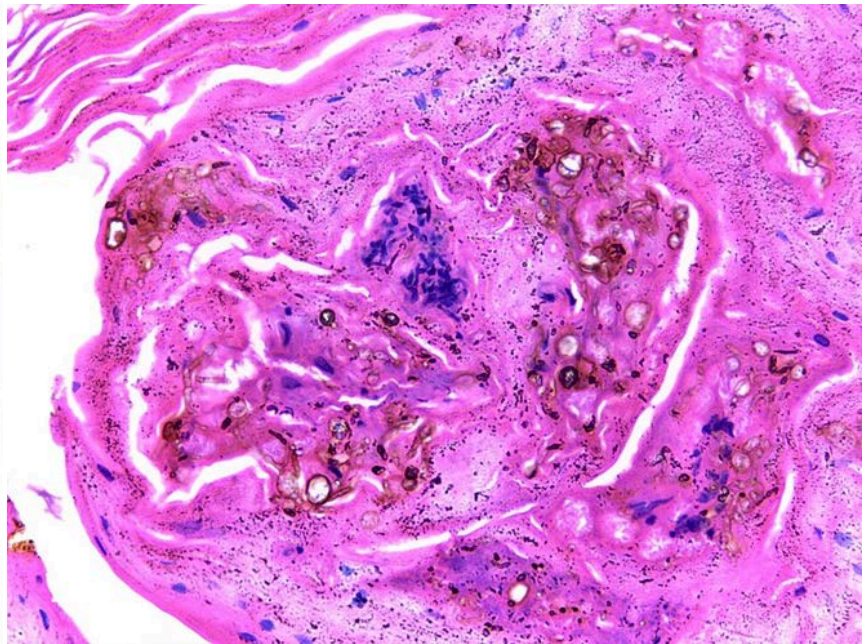

متن سوال

33. ضایعات در زن ۳۵ ساله؛ تشخیص صحیح چیست؟



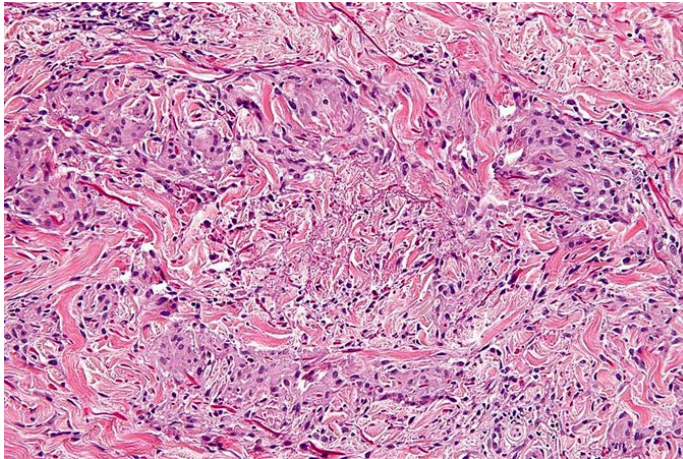

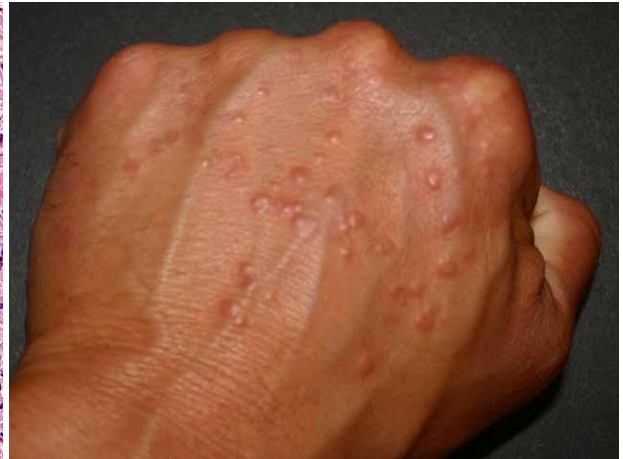

متن سوال

34. خانم ۵۰ ساله با پاپولهای متعدد صورت از شش ماه قبل؛ تشخیص صحیح چیست؟



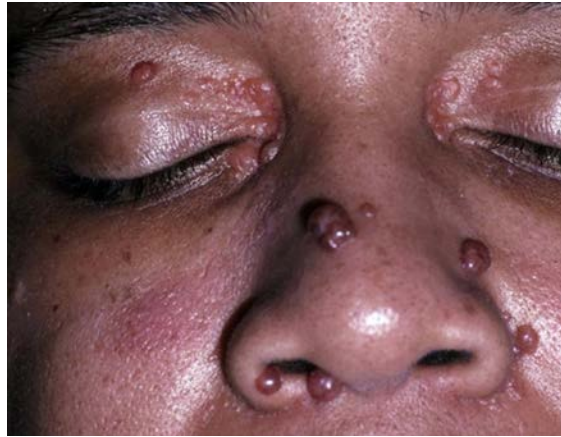

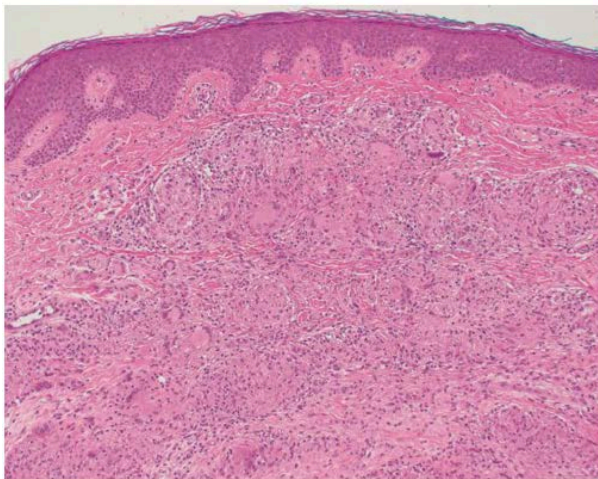

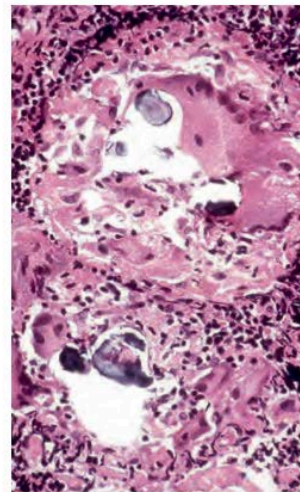

متن سوال

35. خانم ۶۸ ساله تغییر ناخنی از ۲ سال پیش؛ تشخیص صحیح چیست؟



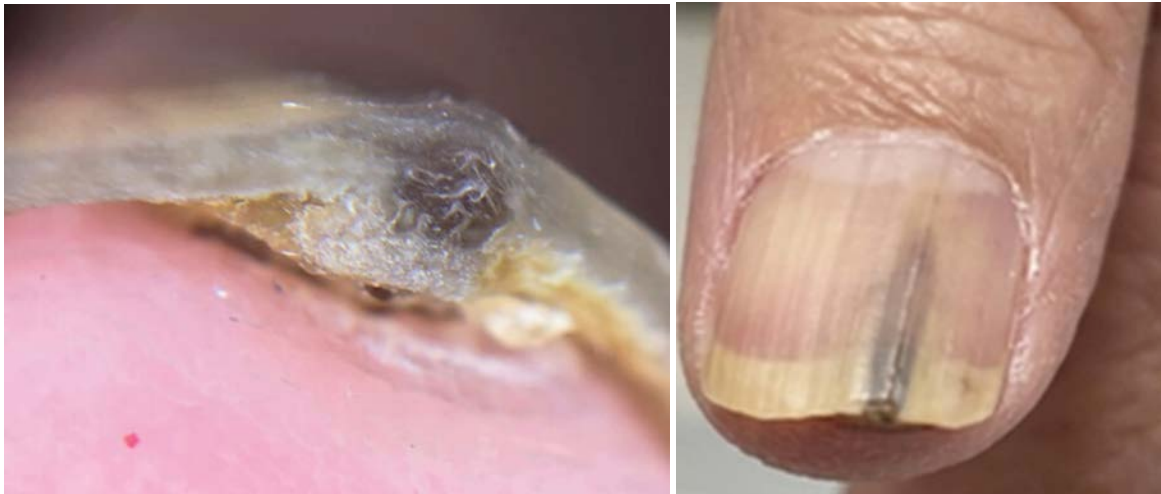

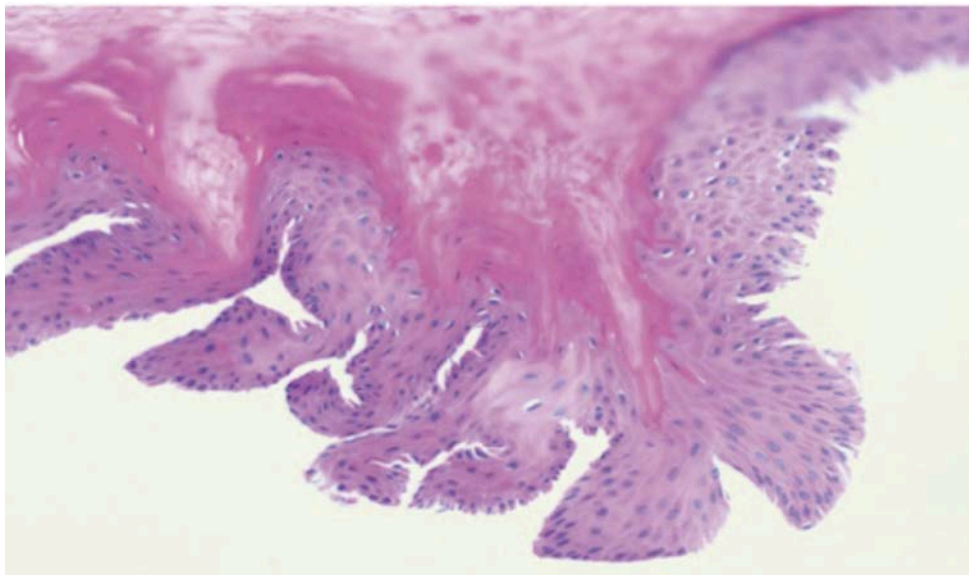

متن سوال

36. پسر ۱۷ ساله از دو ماه پیش؛ تشخیص صحیح چیست؟



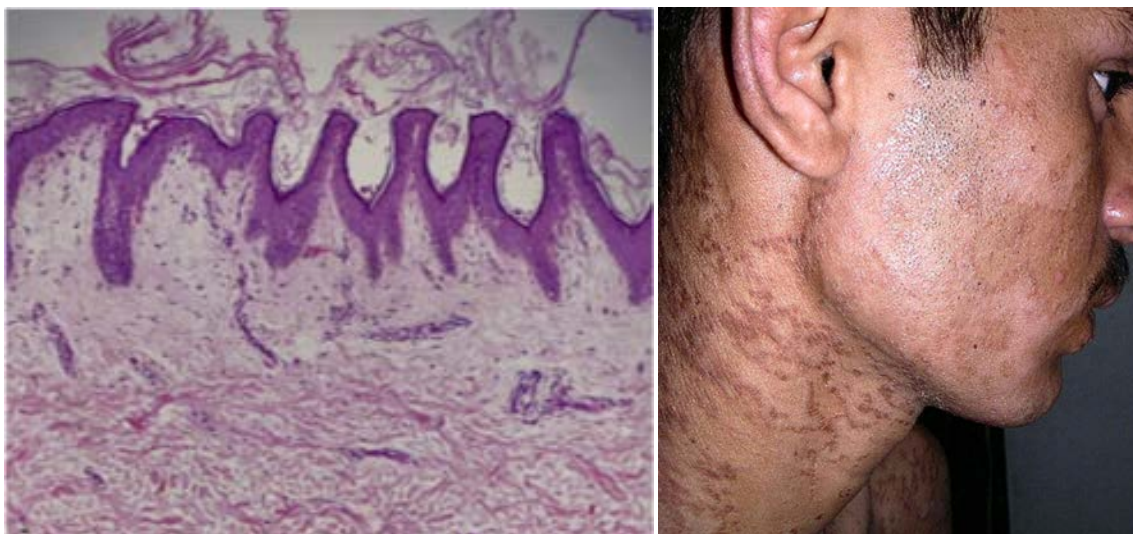

متن سوال

37. دختر یک ساله از سه روز پیش؛ تشخیص صحیح چیست؟



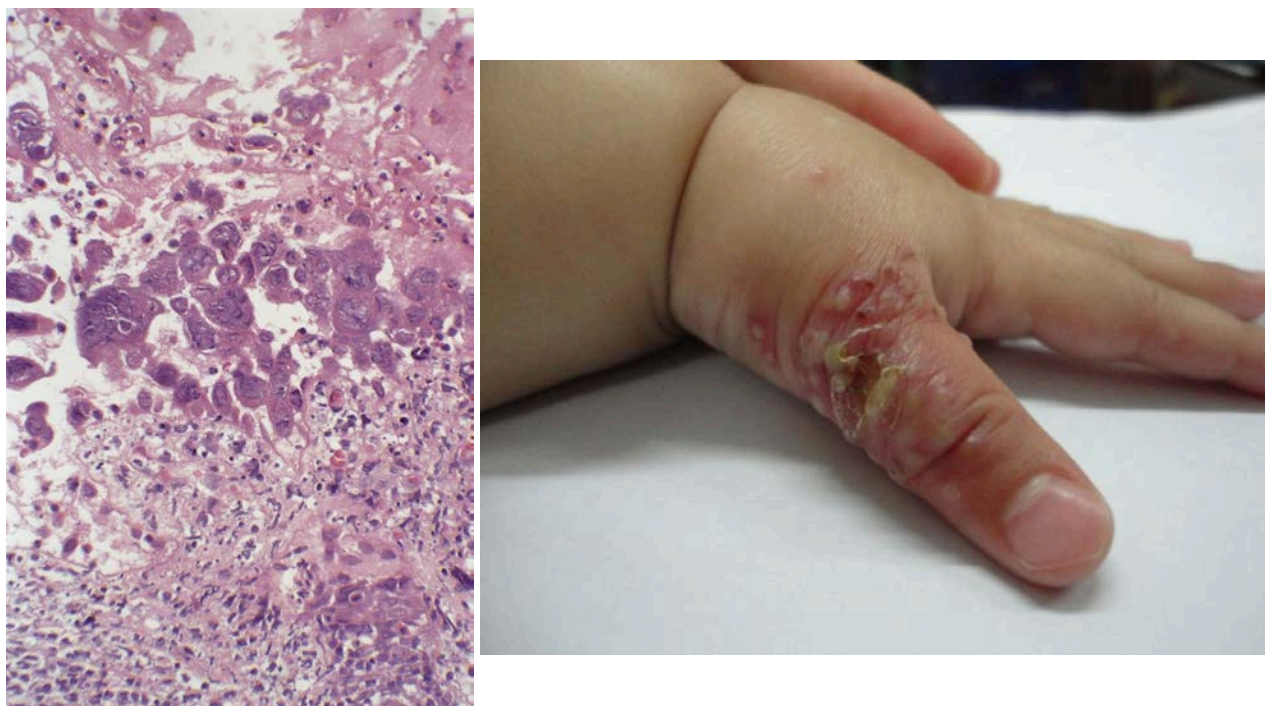

متن سوال

38. خشونت صدا از شیرخوارگی؛ تشخیص صحیح چیست؟



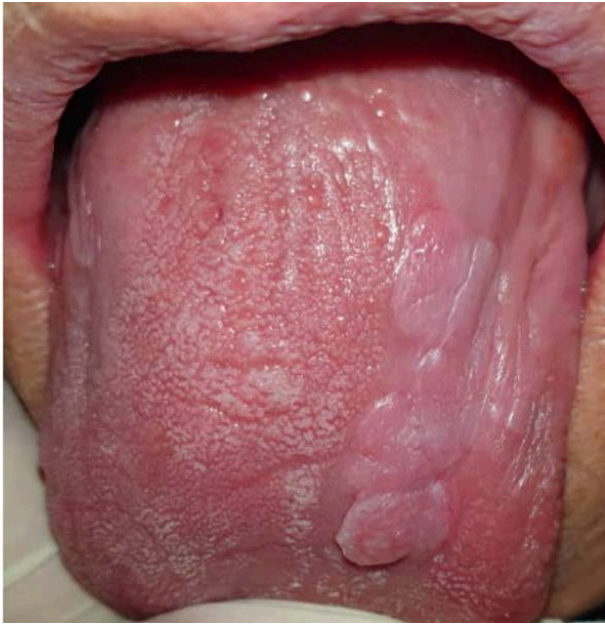

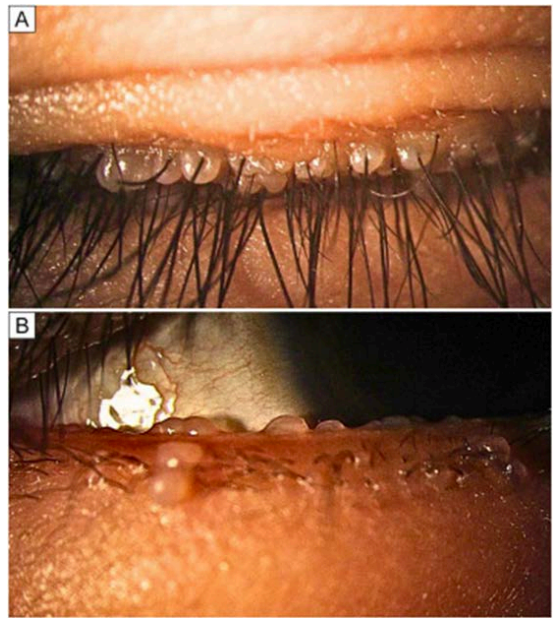

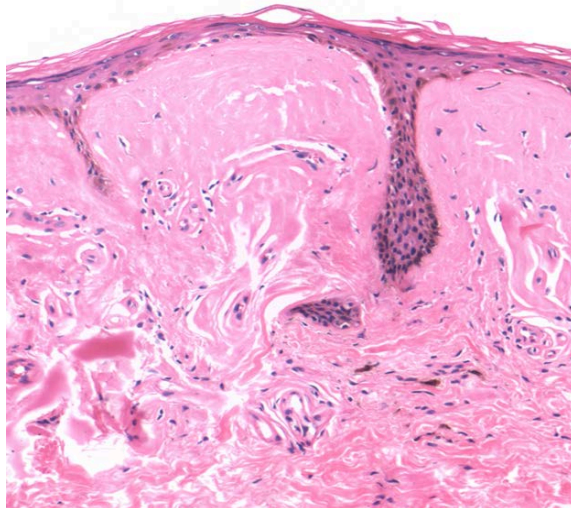

متن سوال

39. ضایعات در بیمار HIV مثبت؛ تشخیص صحیح چیست؟



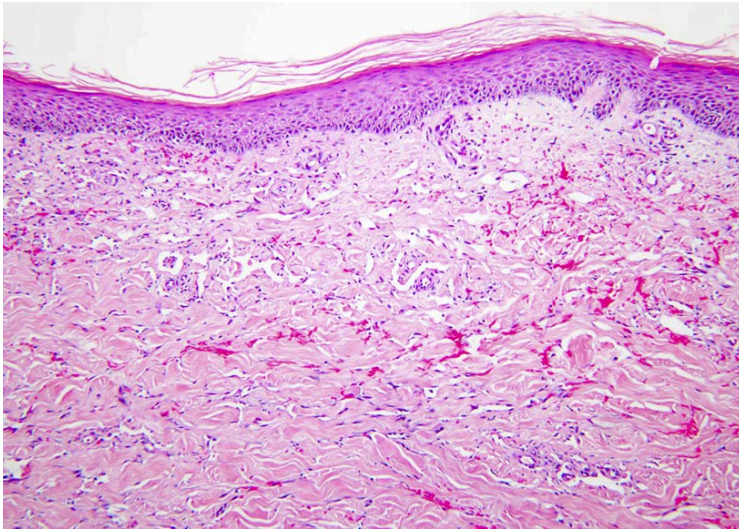

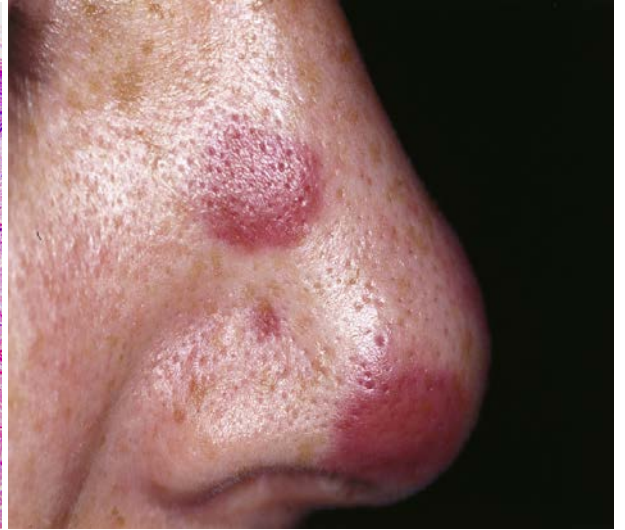

متن سوال

40. تشخیص صحیح چیست؟



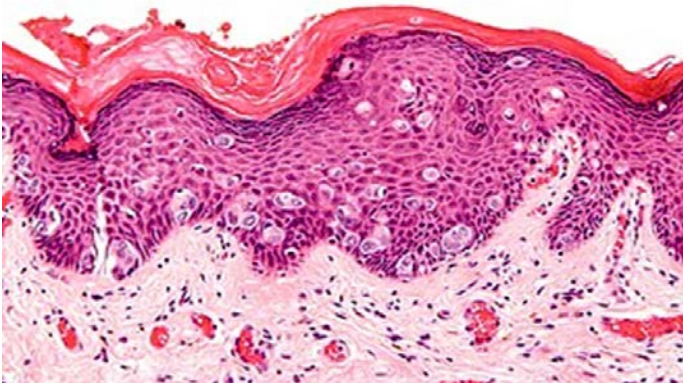

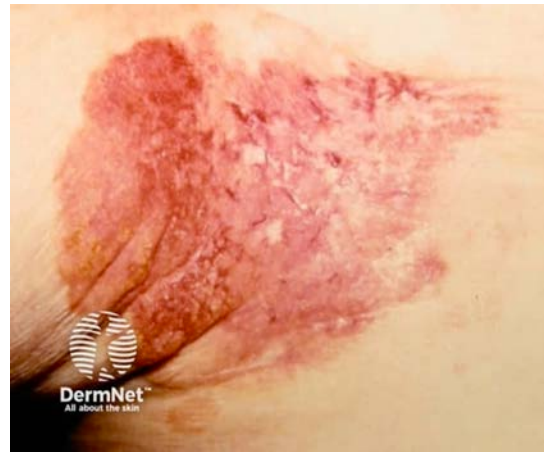

متن سوال

41. شیرخوار با Recurrent infection and persistent diarrhea، تشخیص صحیح چیست؟



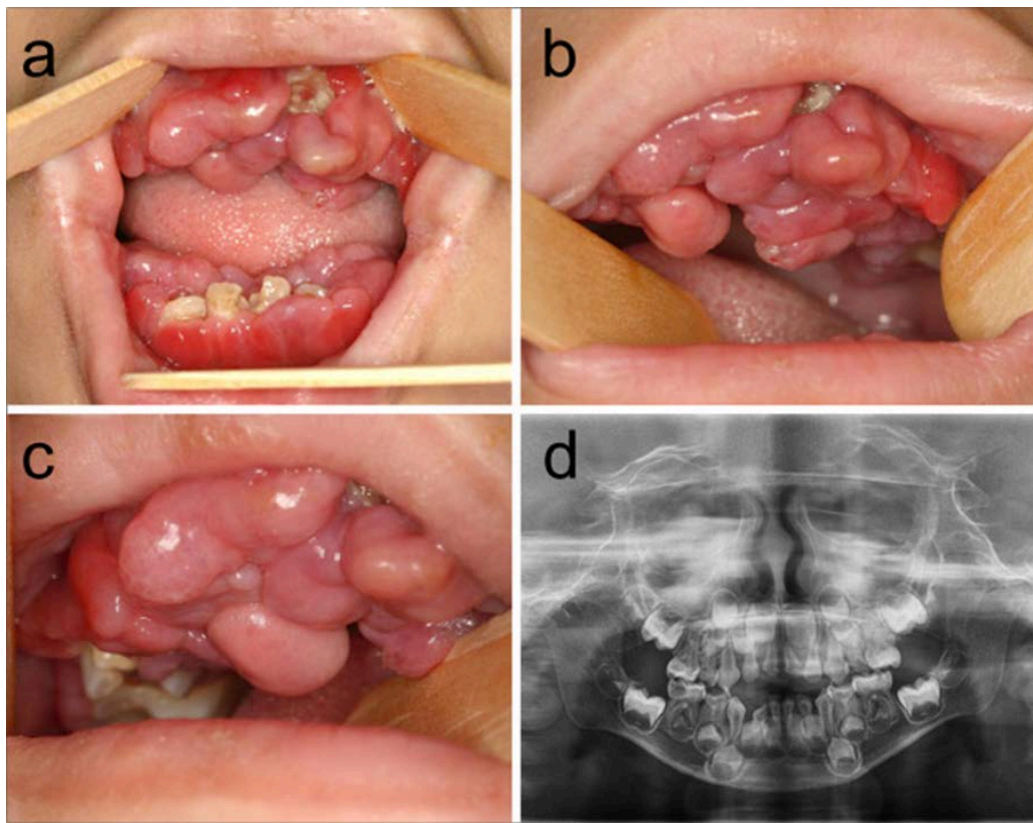

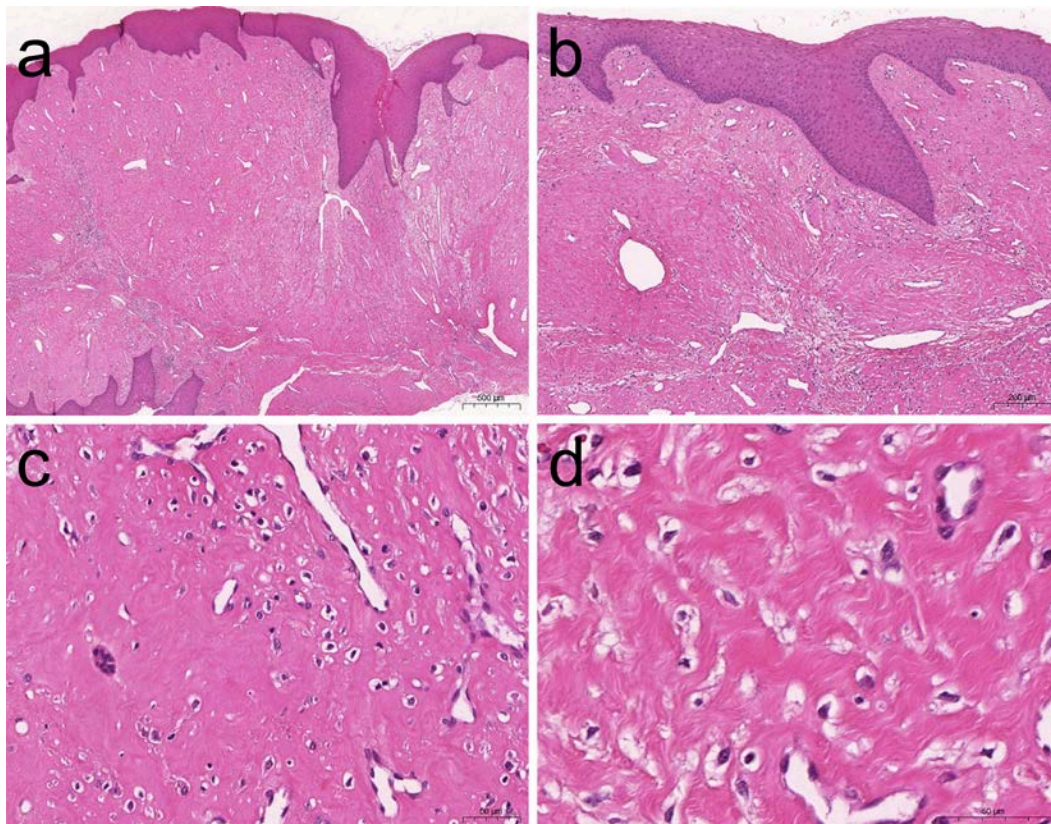

متن سوال

42. بیمار با سابقه پمفیگوس؛ تشخیص صحیح چیست؟



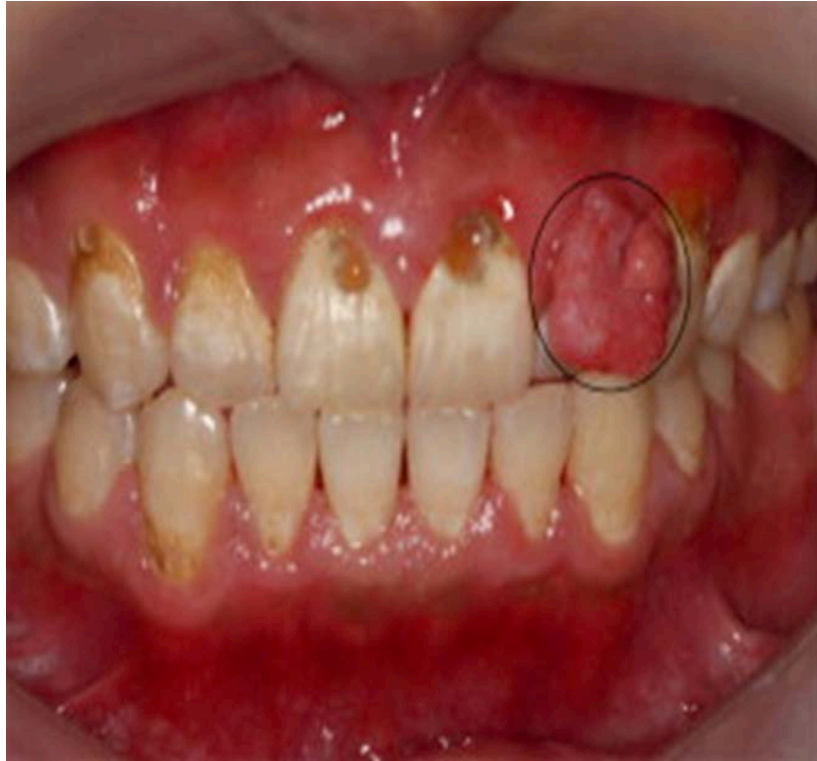

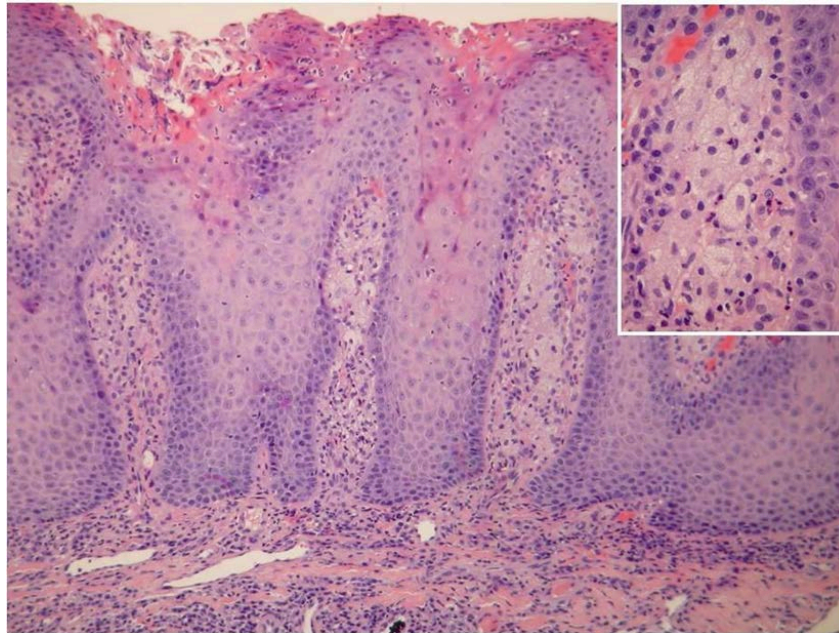

متن سوال

43. تشخیص صحیح چیست؟



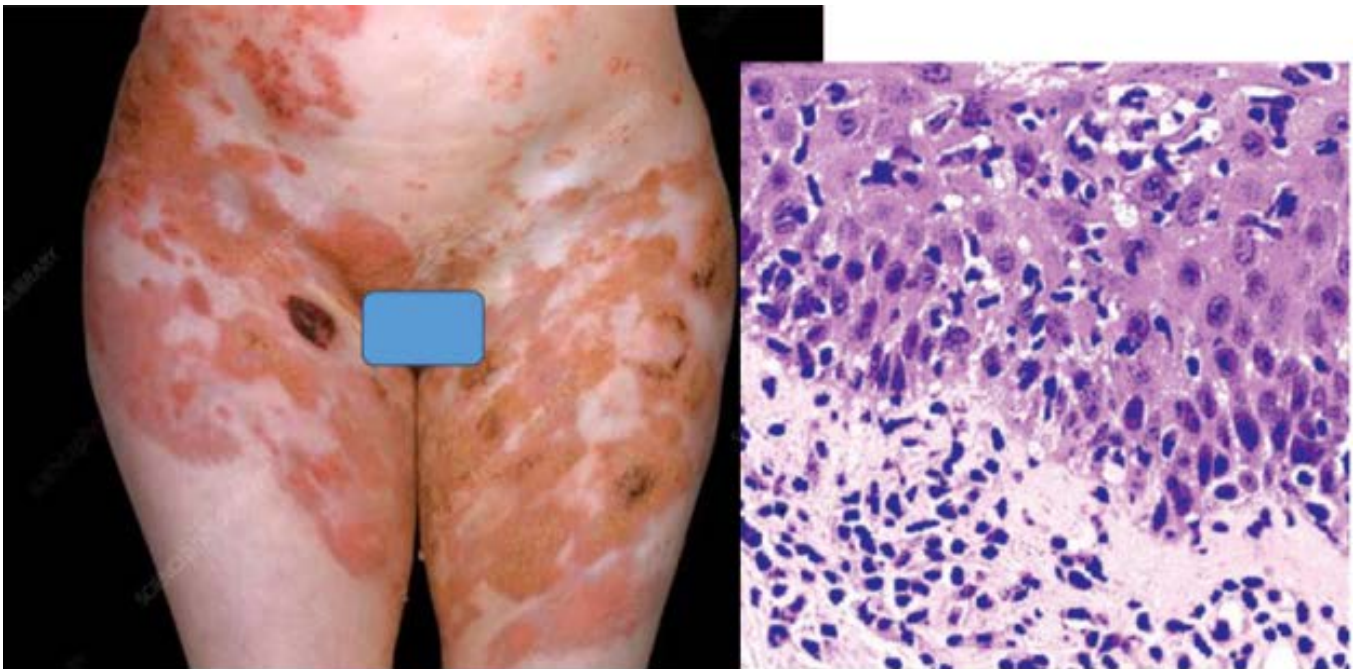

متن سوال

44. تشخیص صحیح چیست؟



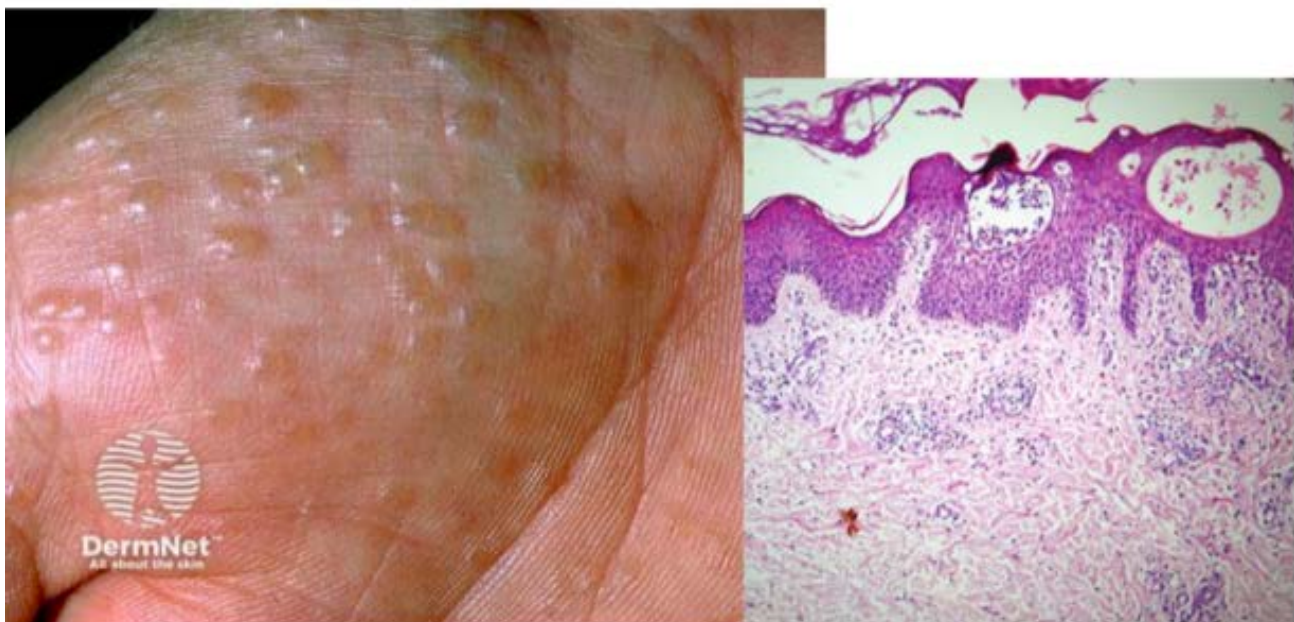

متن سوال

45. تشخیص صحیح چیست؟



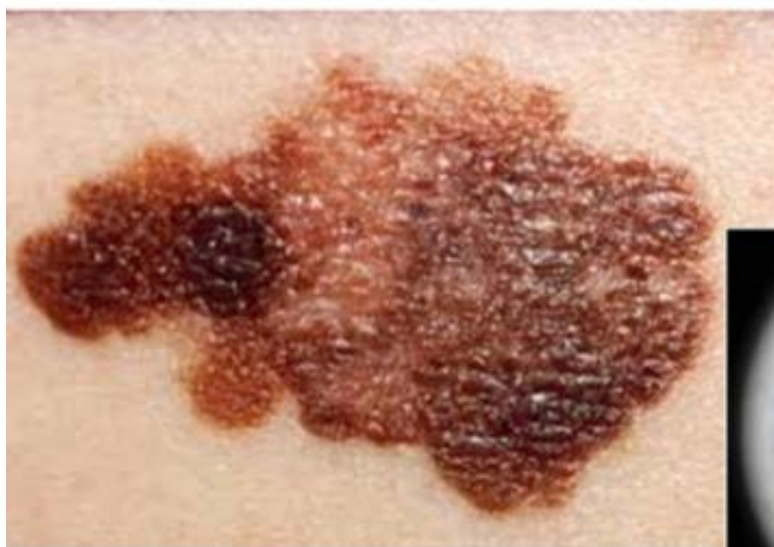

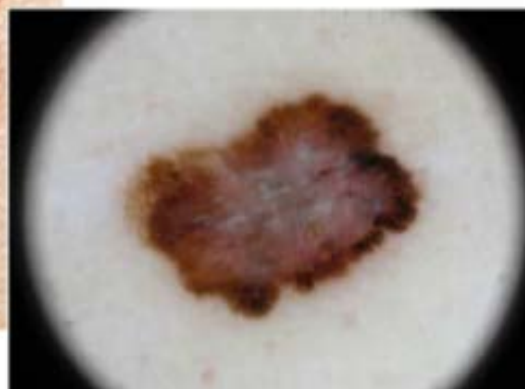

متن سوال

46. نام بیماری دهانی چیست؟



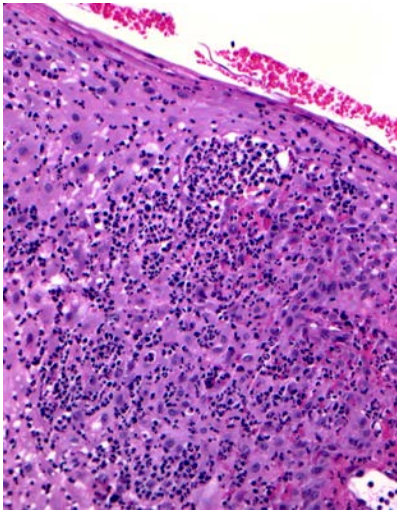

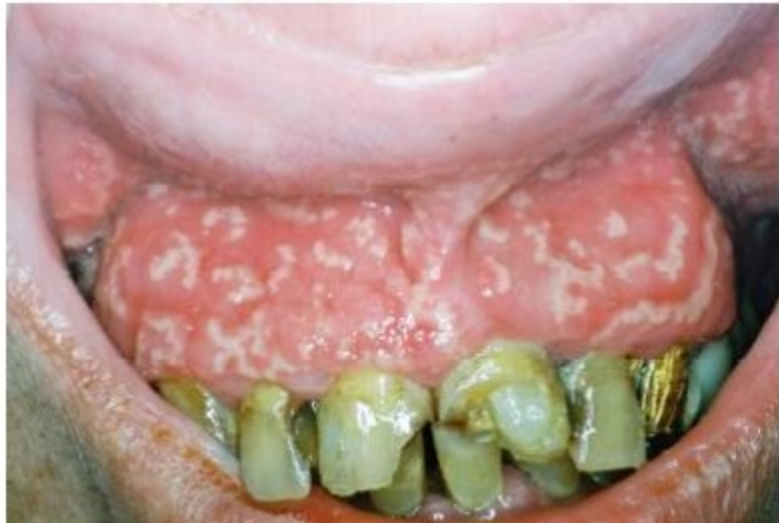

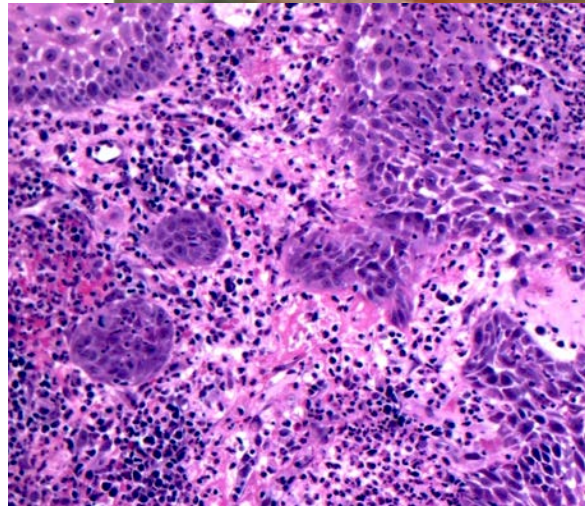

متن سوال

47. ضایعات پوستی نوزاد ترم، تشخیص صحیح چیست؟

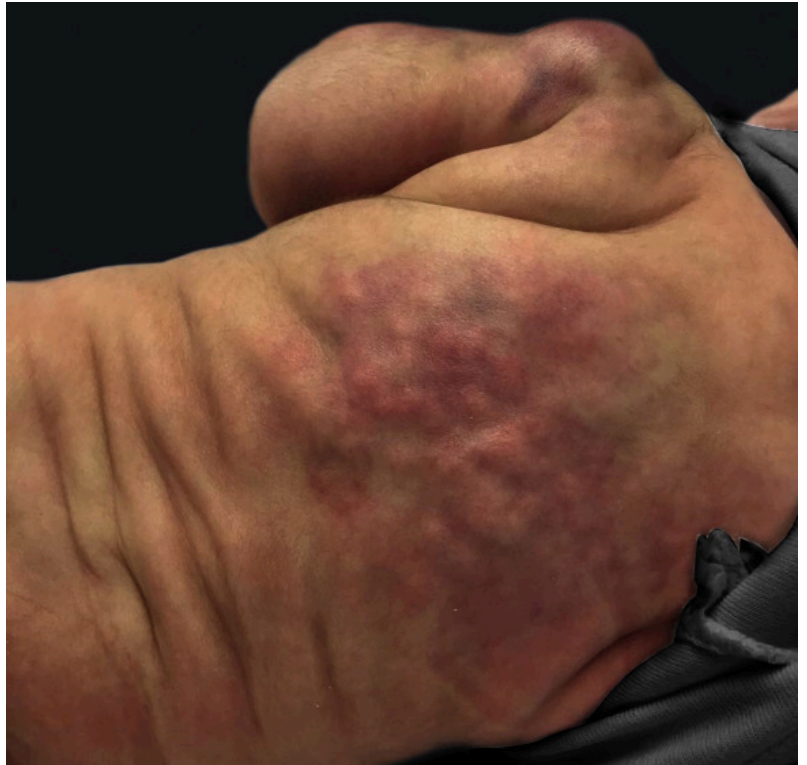

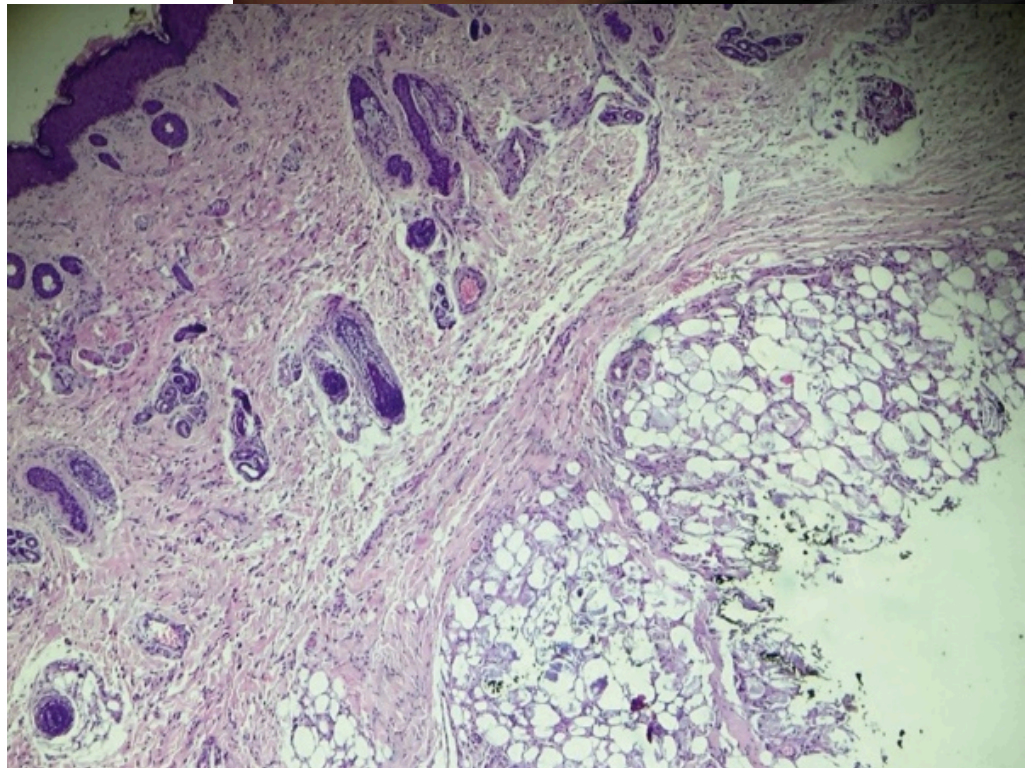

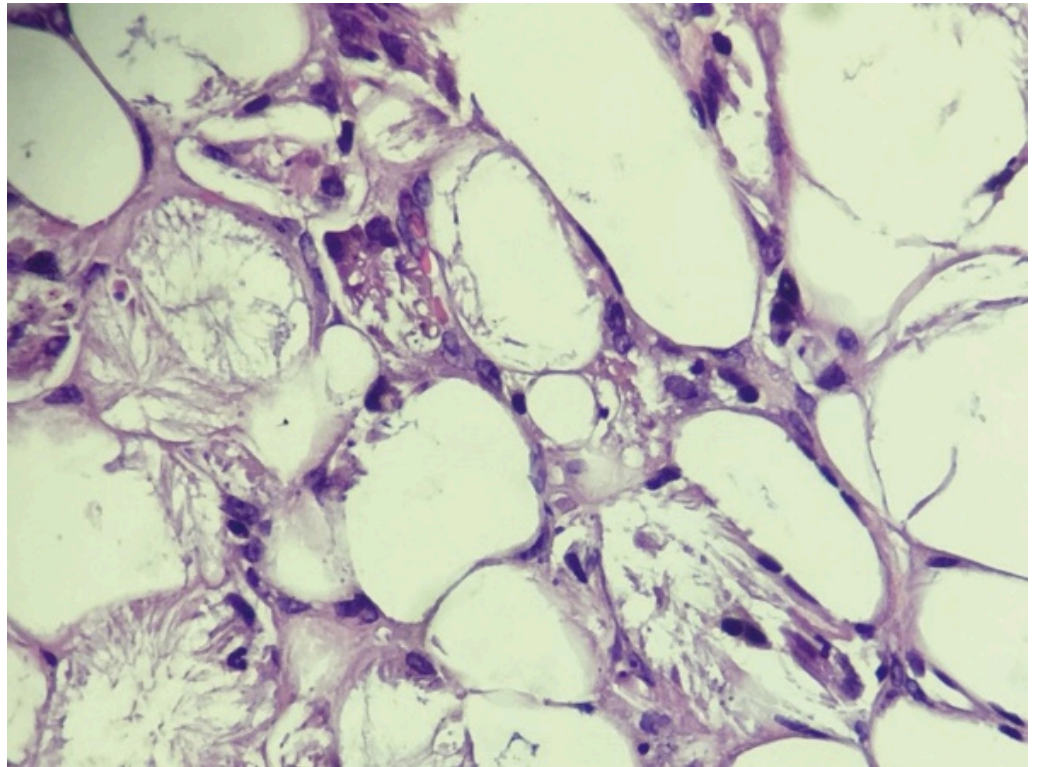

متن سوال

48. تشخیص صحیح چیست؟





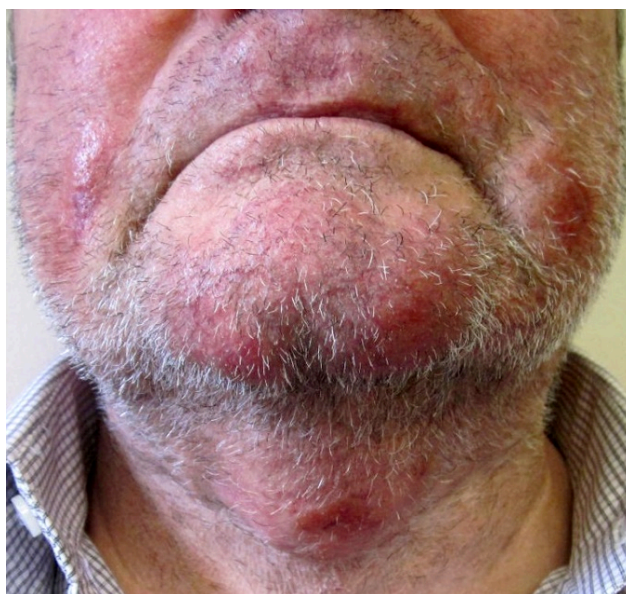

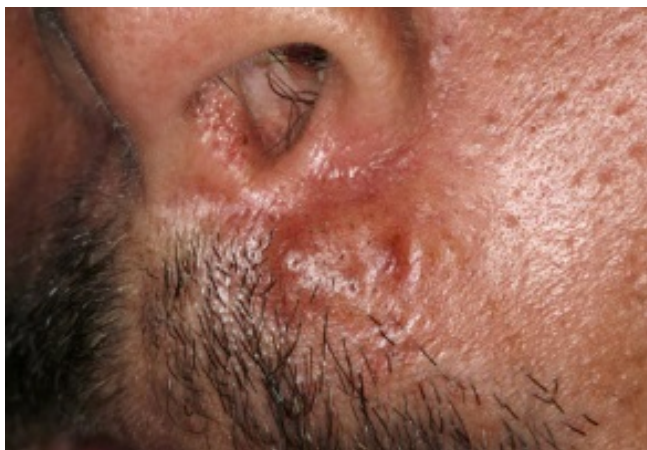

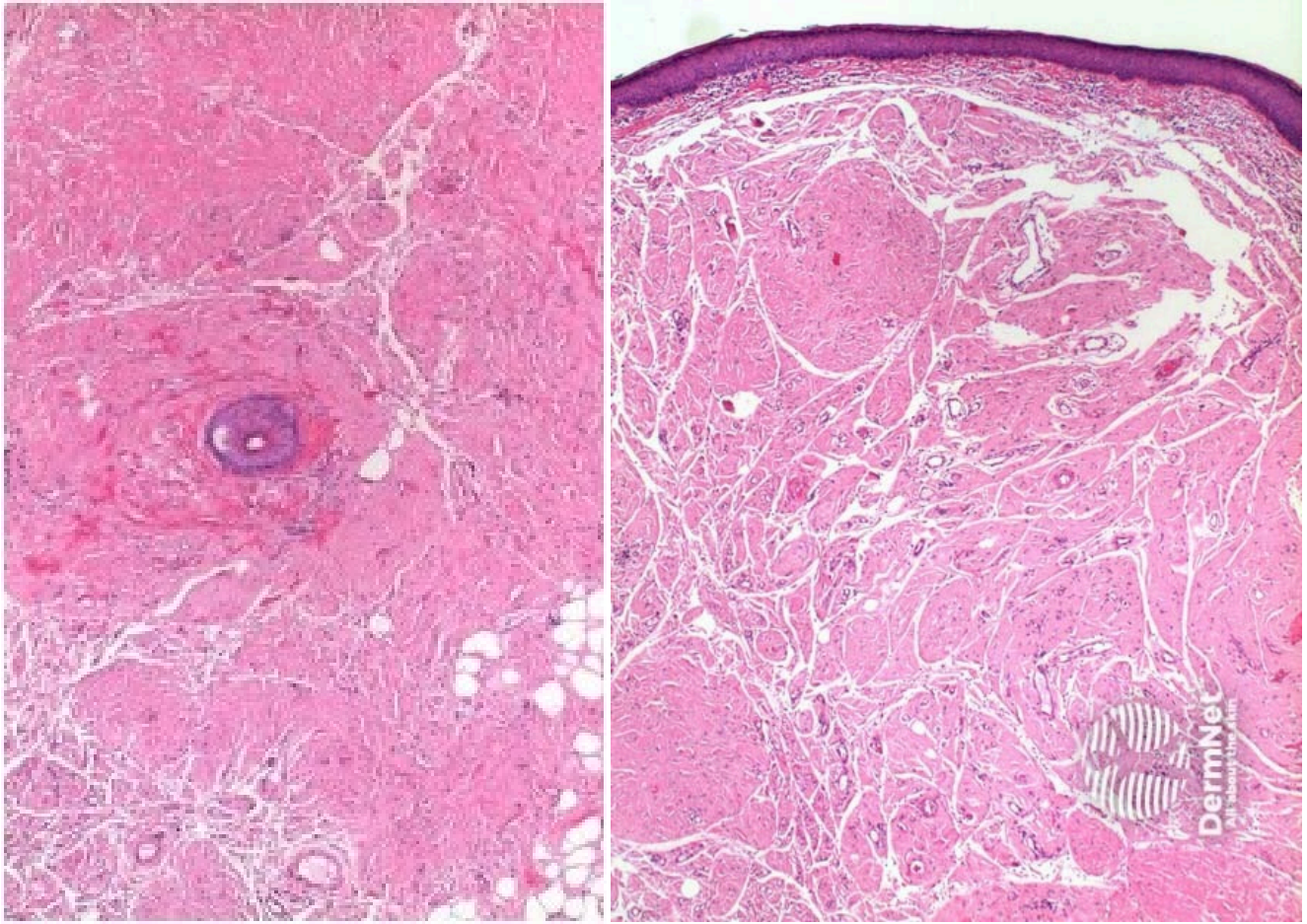

متن سوال

49. تشخیص صحیح چیست؟



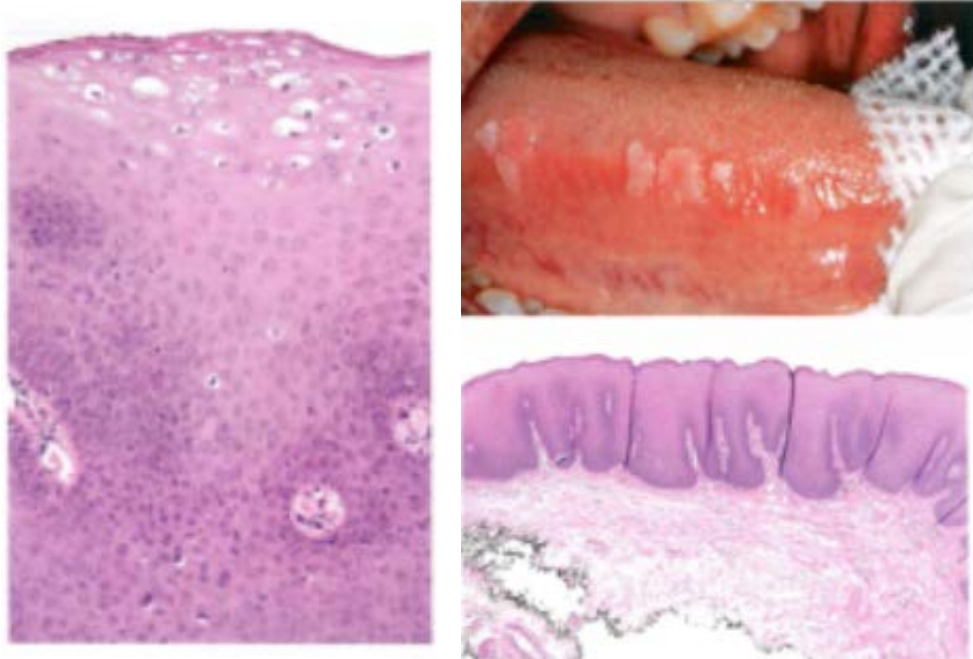

متن سوال

50. ضایعات جلدی همراه با ادم و درد در اندام فوقانی؛ تشخیص صحیح چیست؟





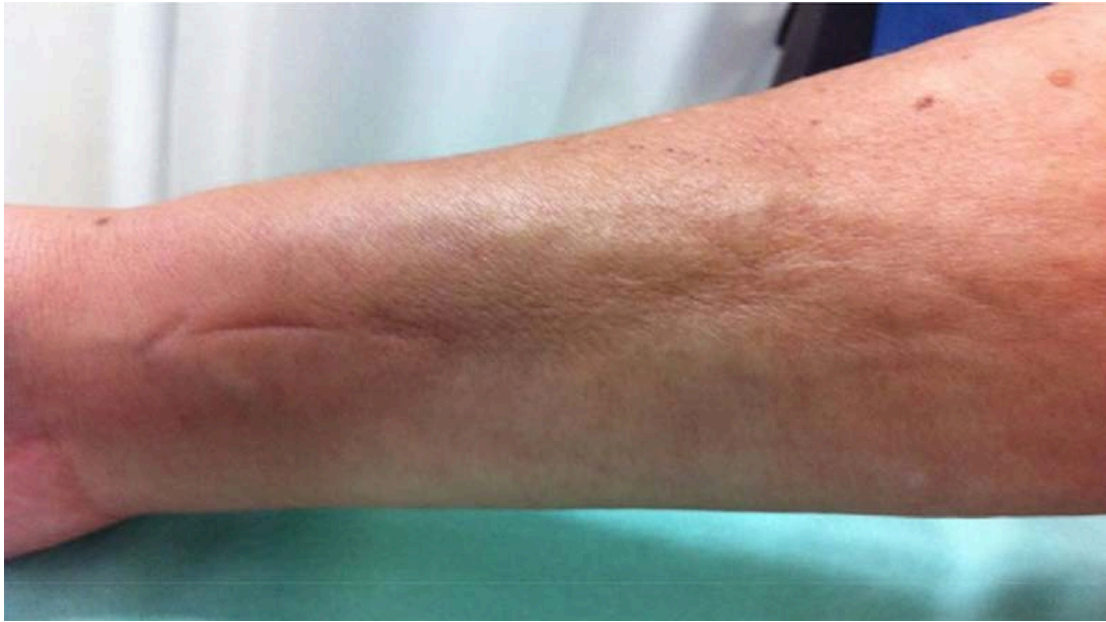

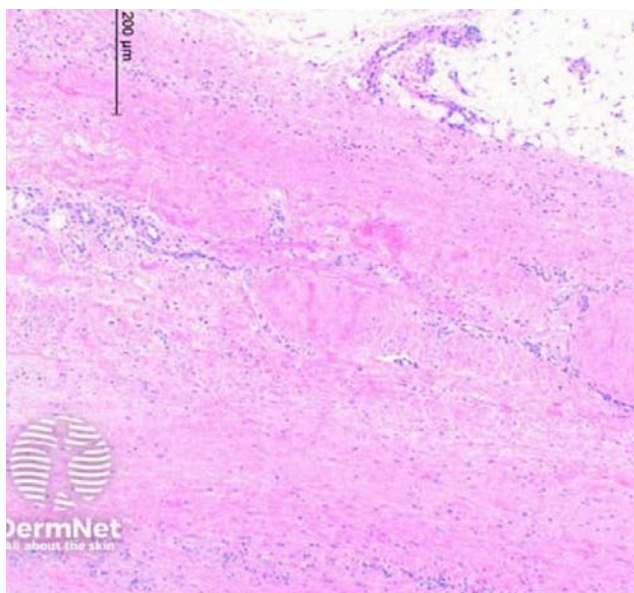

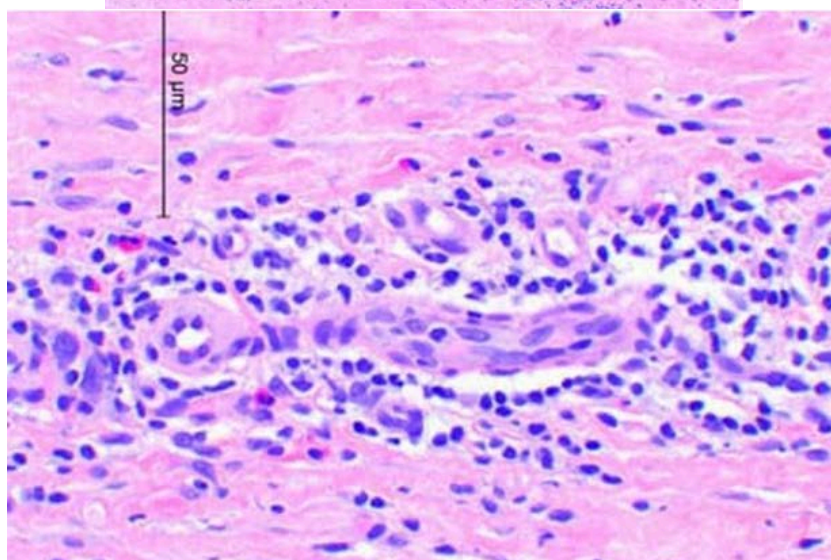

متن سوال

51. بیمار آقای ۳۰ ساله با شکایت ضایعات پوستی زیر مراجعه کرده است؛ با توجه به پاتولوژی و DIF زیر:
- الف- محتمل ترین تشخیص؟
- ب- نوع رسوب مشاهده شده در DIF؟



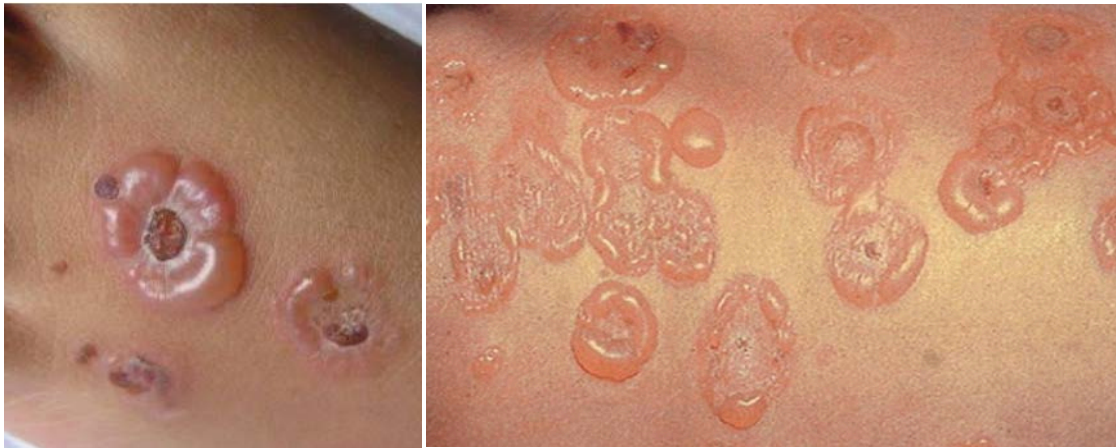

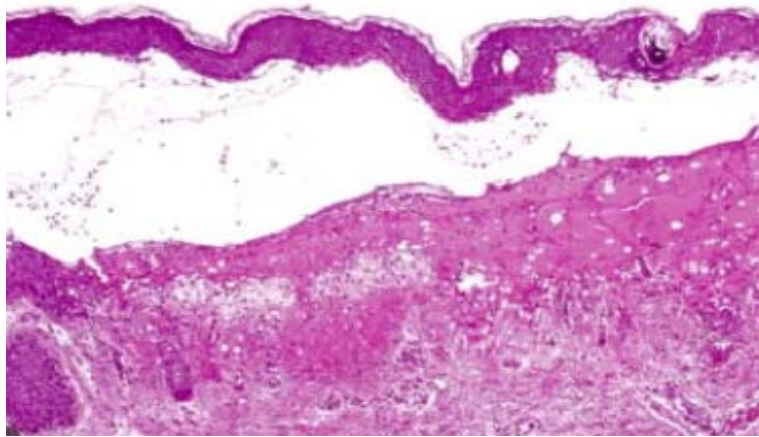

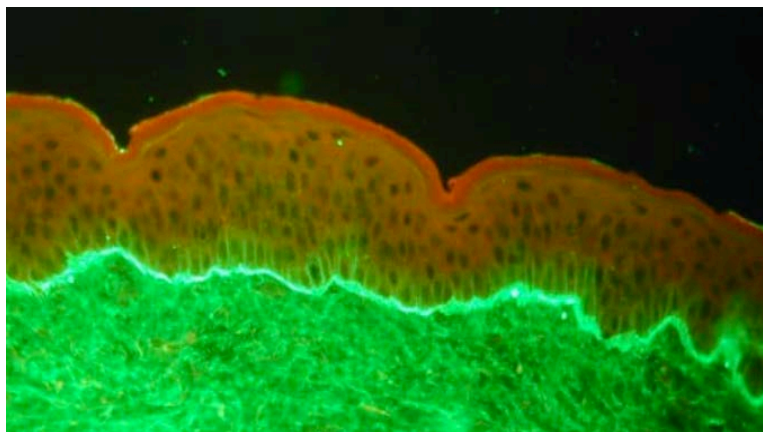

متن سوال

52. نام این فلپ چیست؟



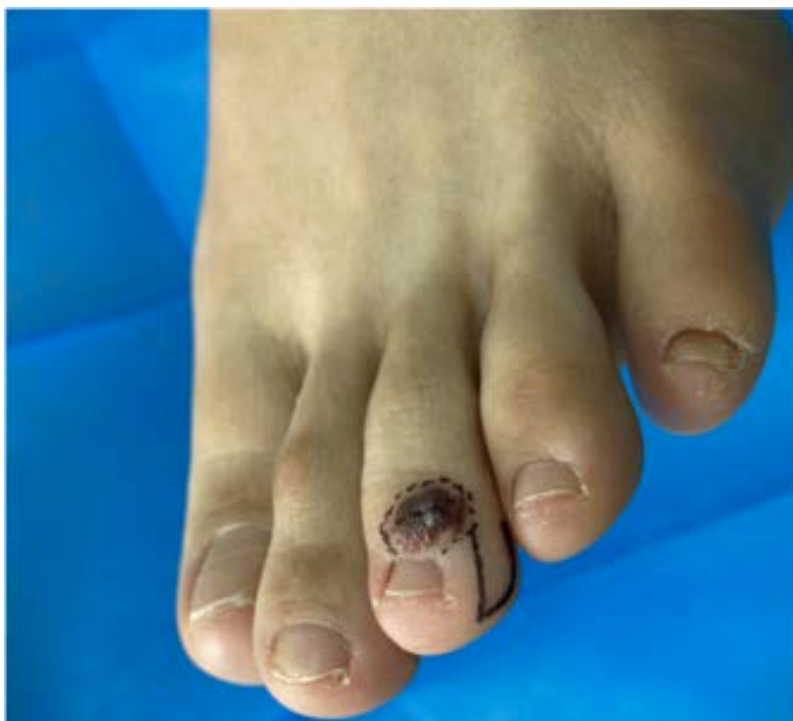

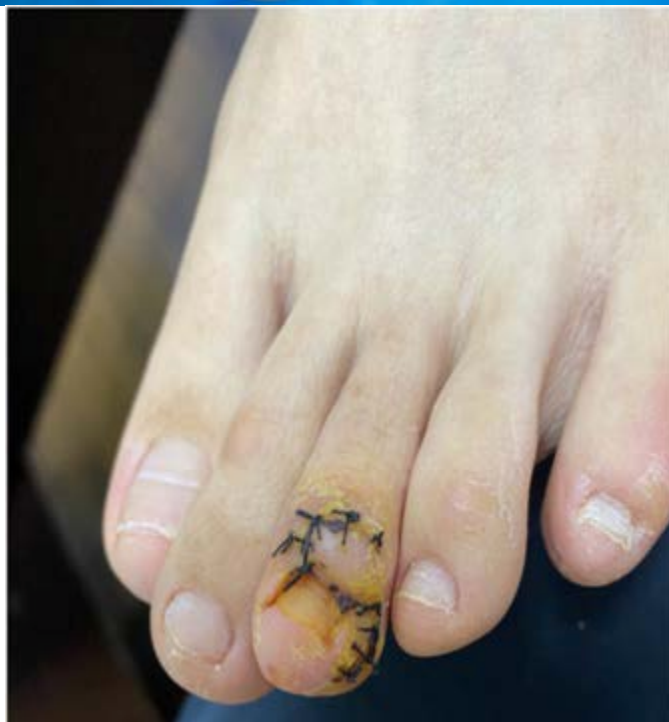

متن سوال

53. تصویر زیر تزریق فیلر با چه متدی را نشان می دهد؟



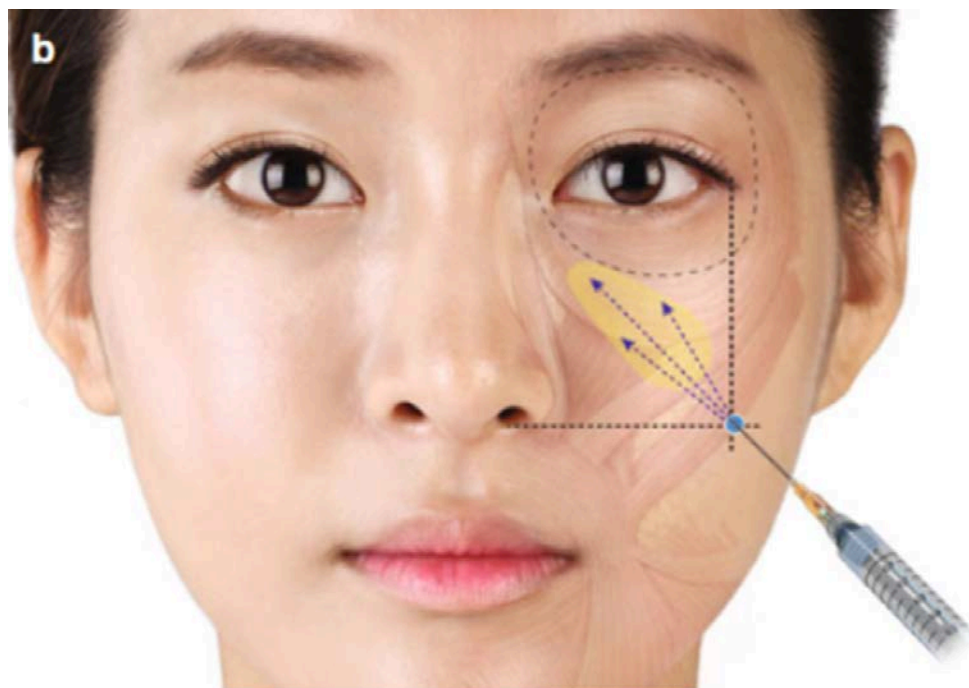

متن سوال

54. بیمار آقای ۴۰ ساله، دو ماه بعد از جراحی بازال سل کارسینوم روی بینی، وضعیت زیر مشاهده می شود:
- الف: عارضه ای که در تصویر مشاهده می شود نام ببرید؟
- ب: اولین خط درمان این عارضه چیست؟



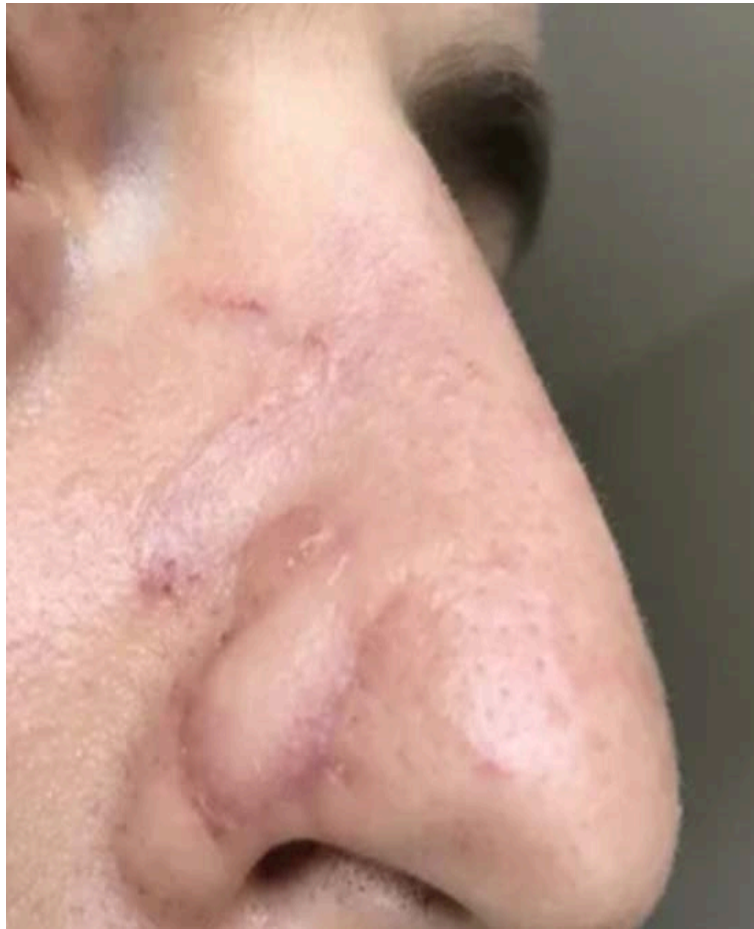

متن سوال

55. نمای درموسکوپی زیر را که در تصویر مشخص شده نام ببرید



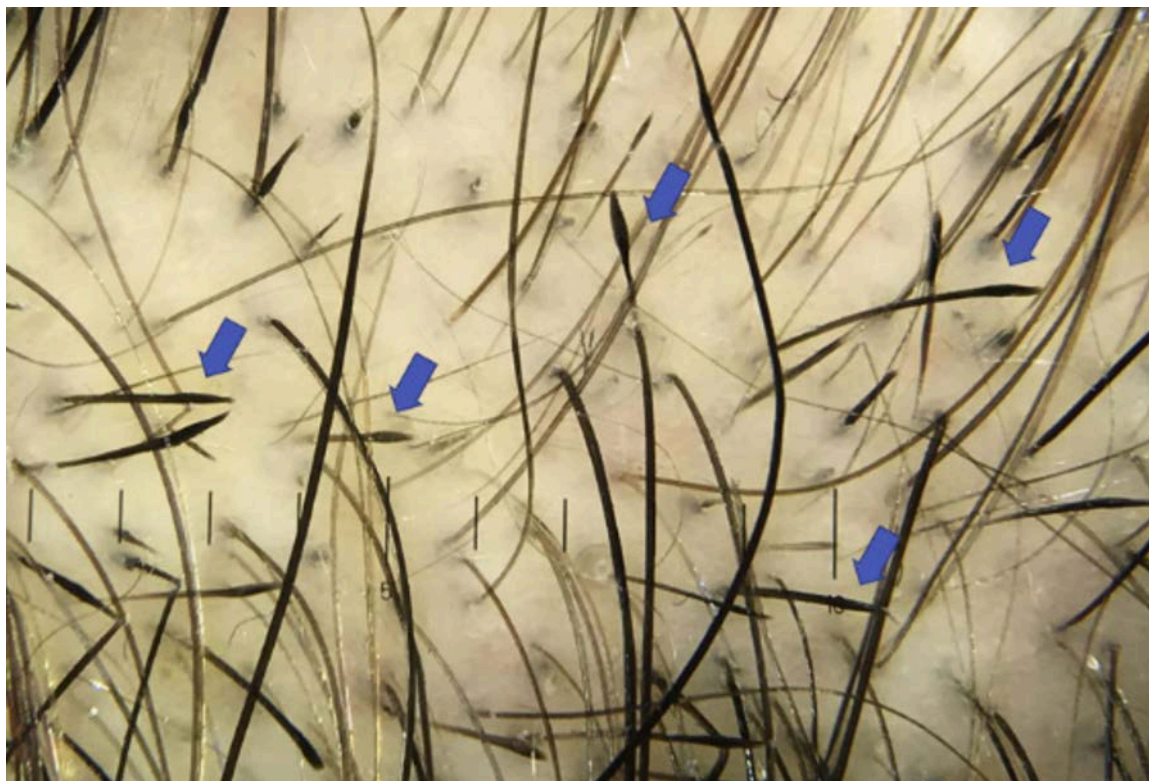

متن سوال

56. دختر ۲۲ ساله با شکایت از کم‌پشتی مژه و ابرو، یافته تریکوسکوپی مشاهده شده در دایره آبی را بنویسید.



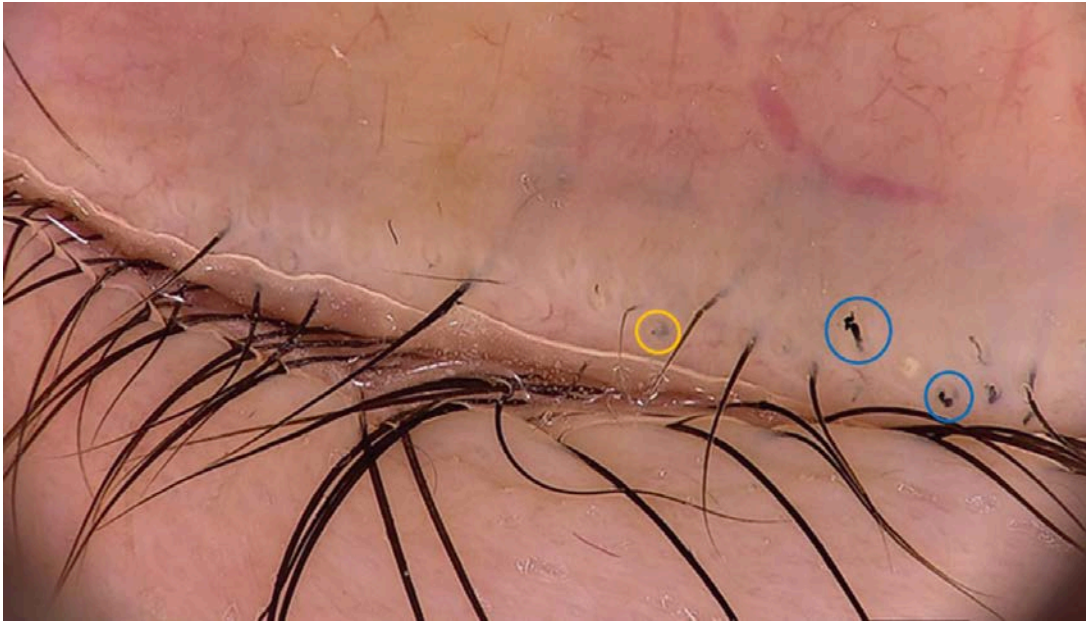

متن سوال

57. نقطه مناسب برای تزریق بی حسی در بلوک عصب مدین برای تزریق بوتاکس کف دست کدام است؟



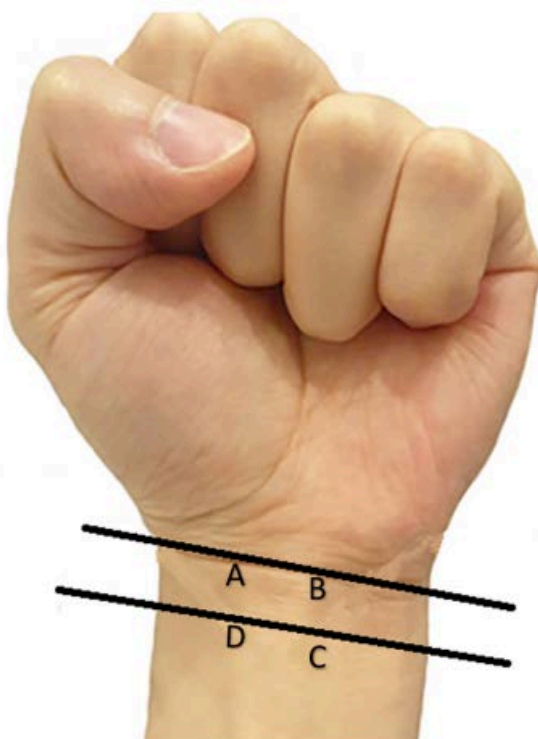

متن سوال

58. نام فضای مشخص شده چیست؟



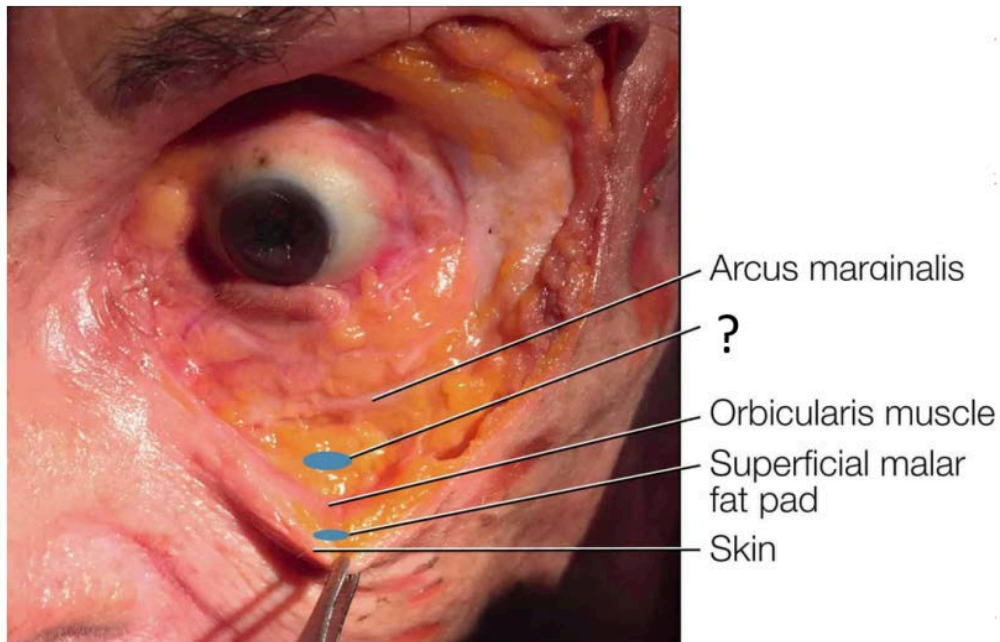

متن سوال

59. تشخیص صحیح چیست؟

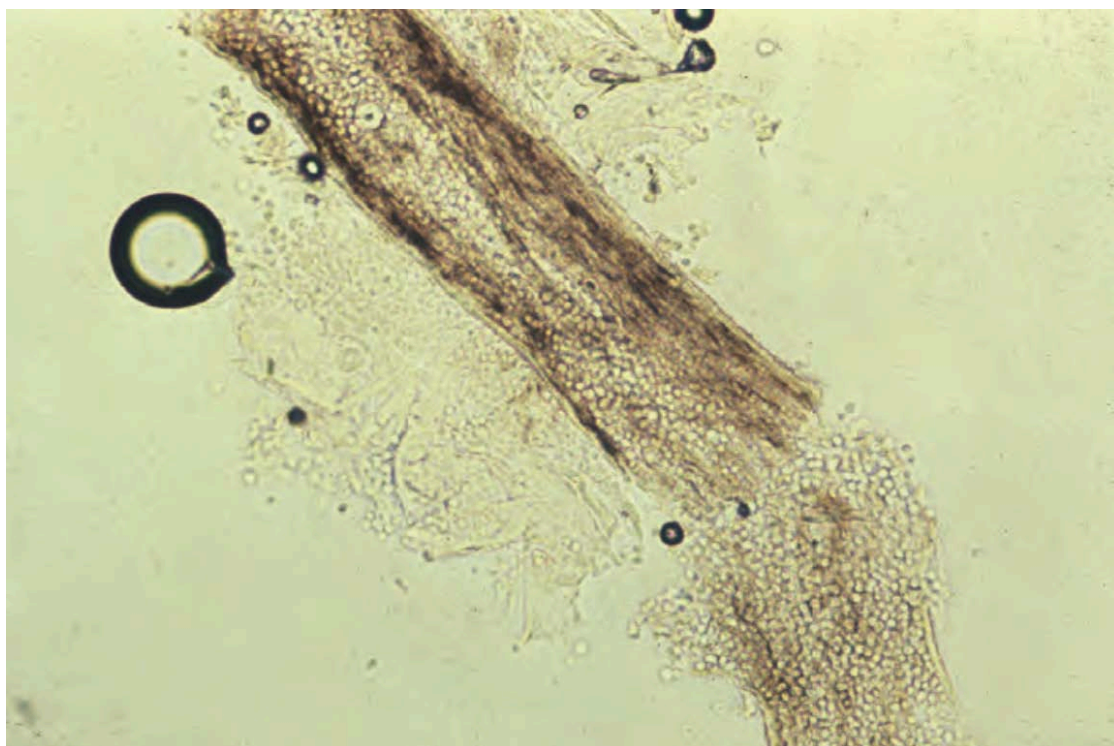

متن سوال

60. کاربرد ابزار زیر در جراحی های درماتولوژی چیست؟

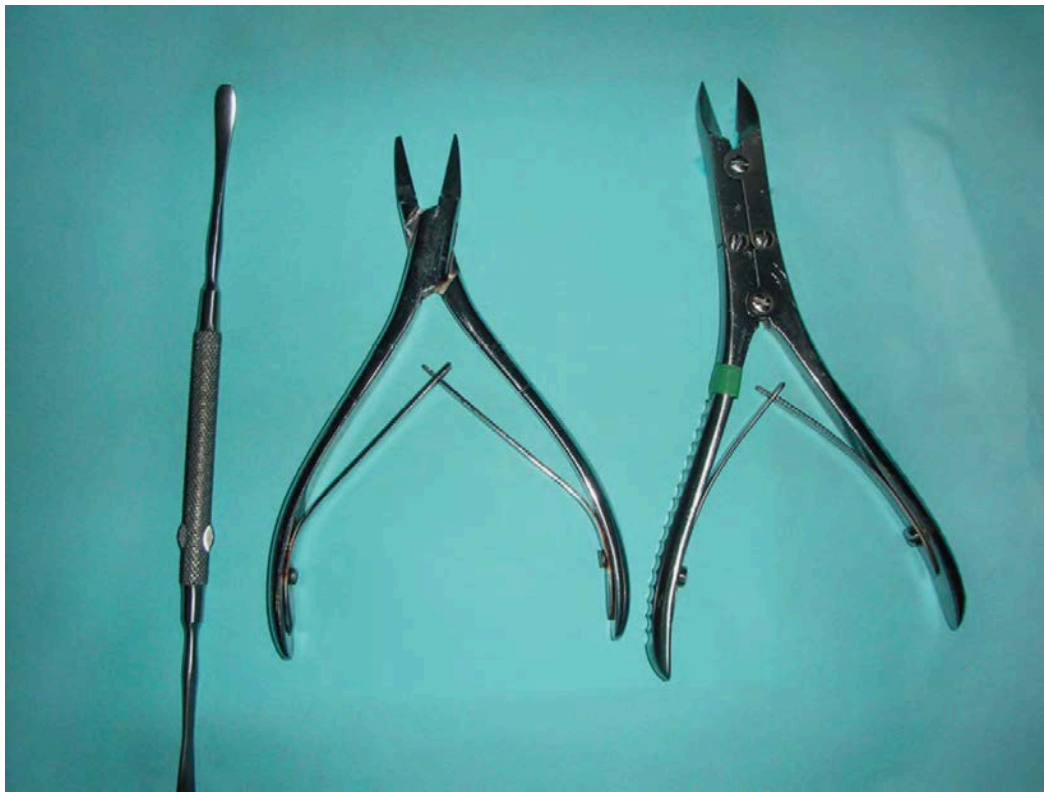

متن سوال

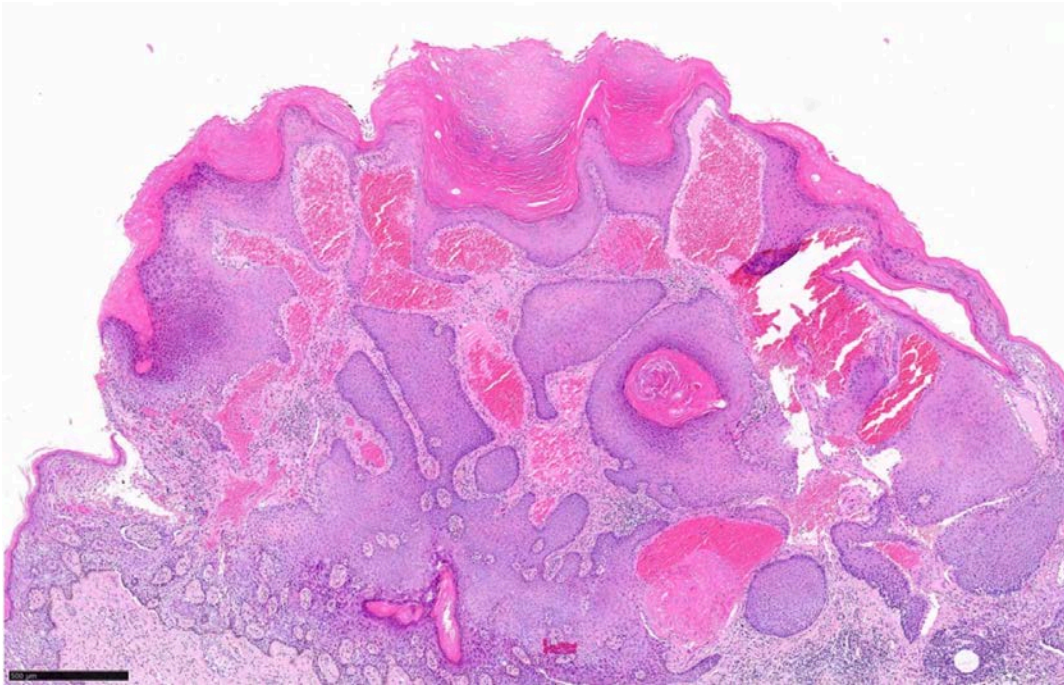

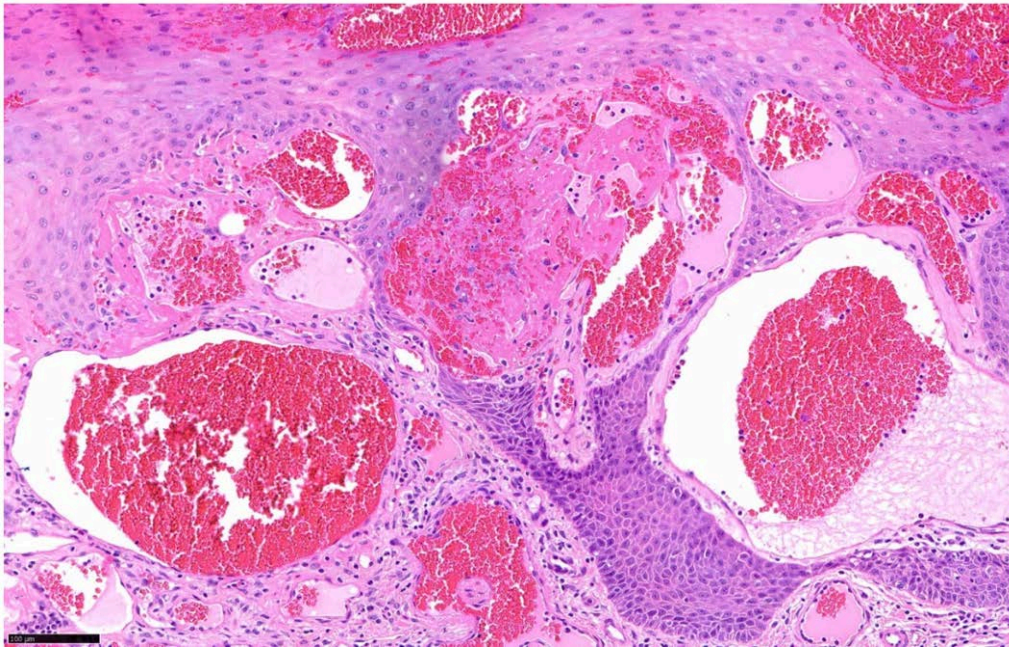

متن سوال

62. ضایعه ساق پا

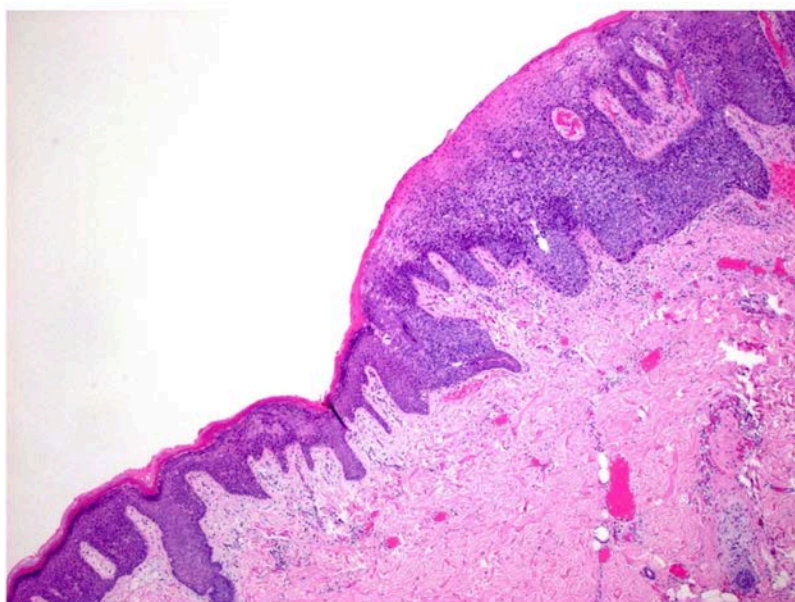

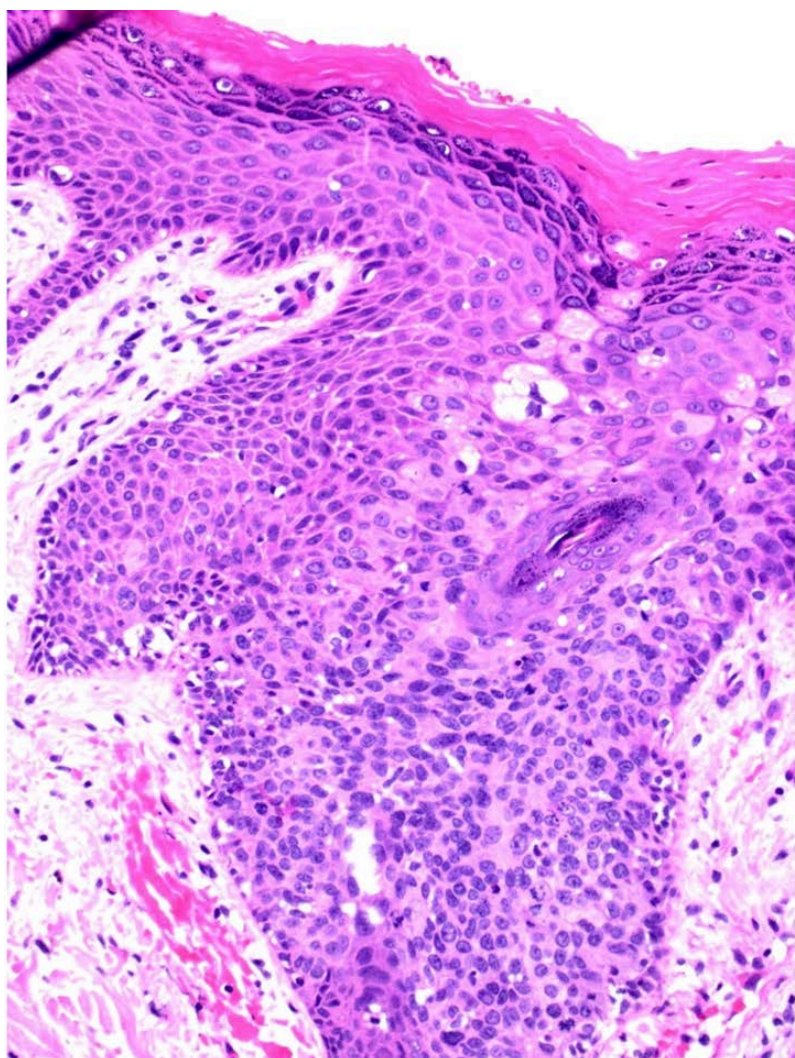

متن سوال

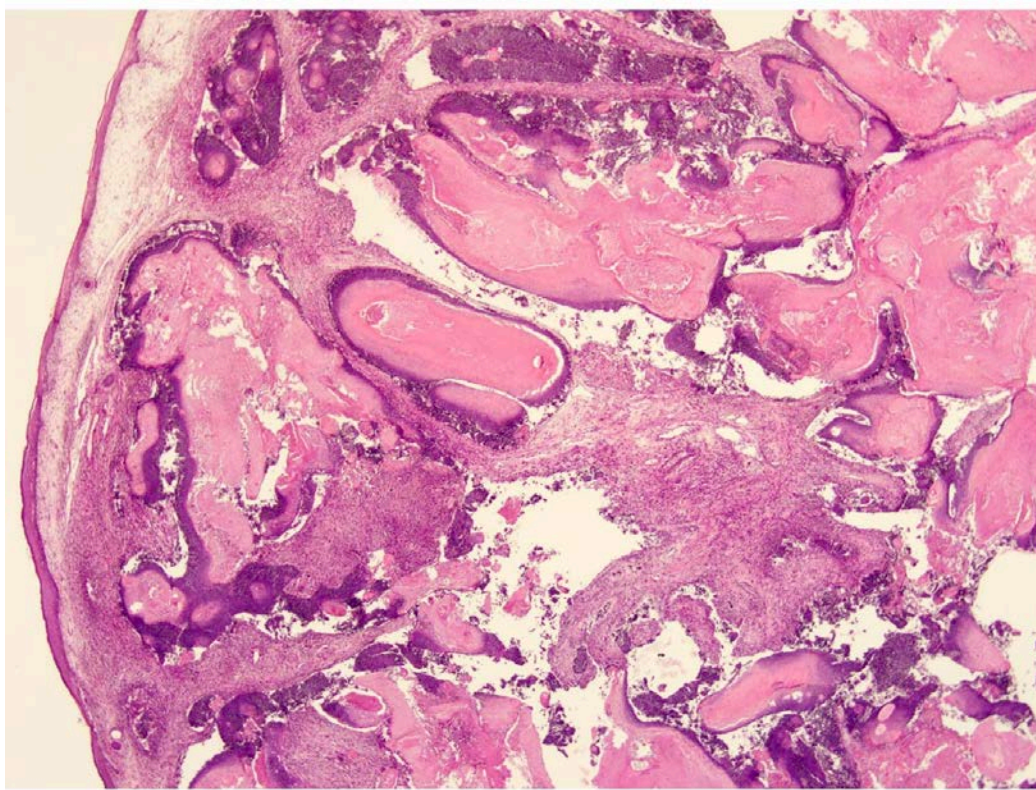

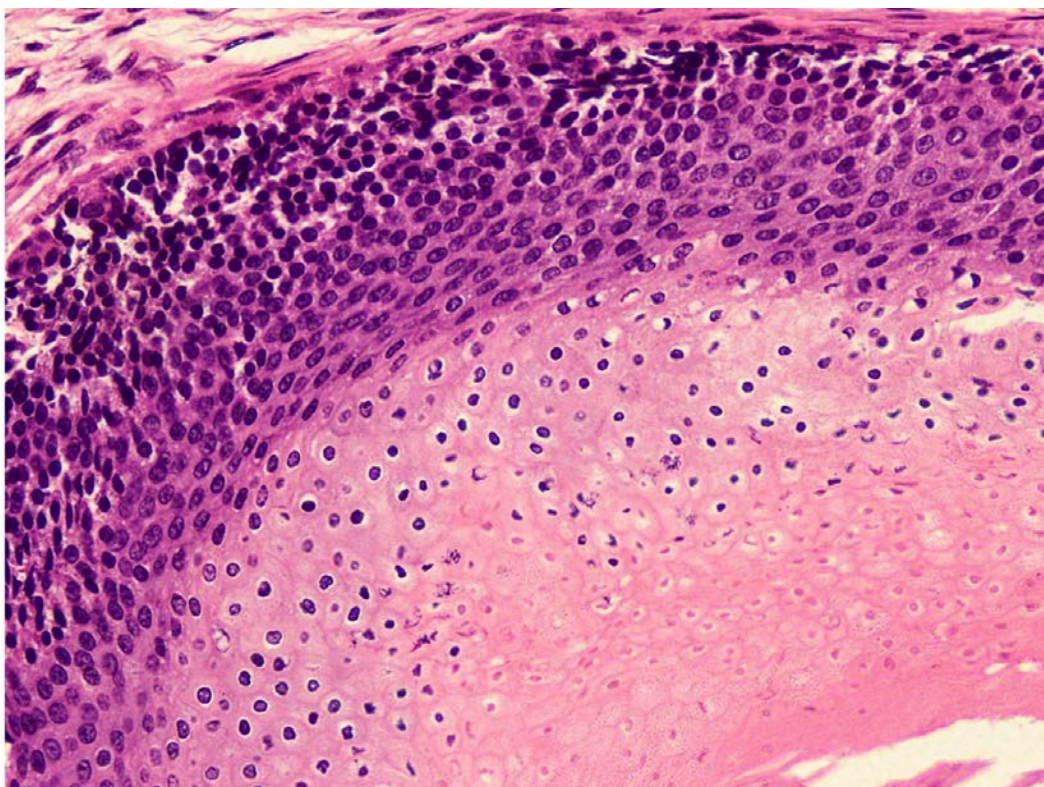

متن سوال

64. ضایعه اسکالپ



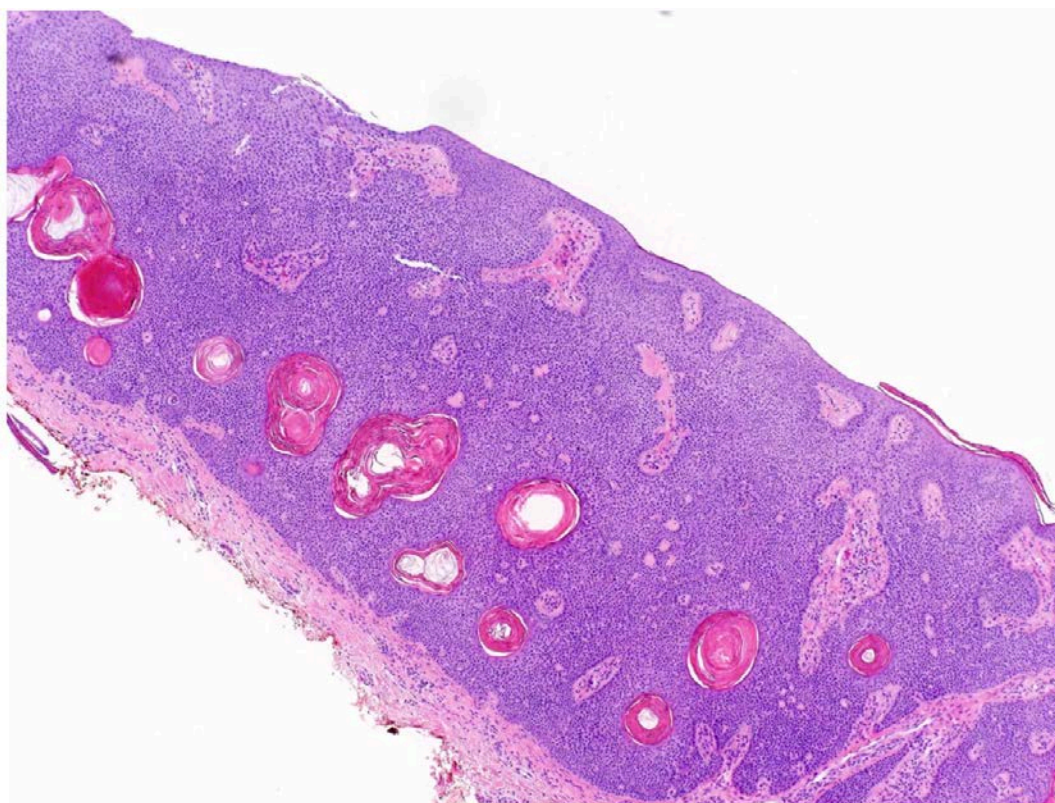

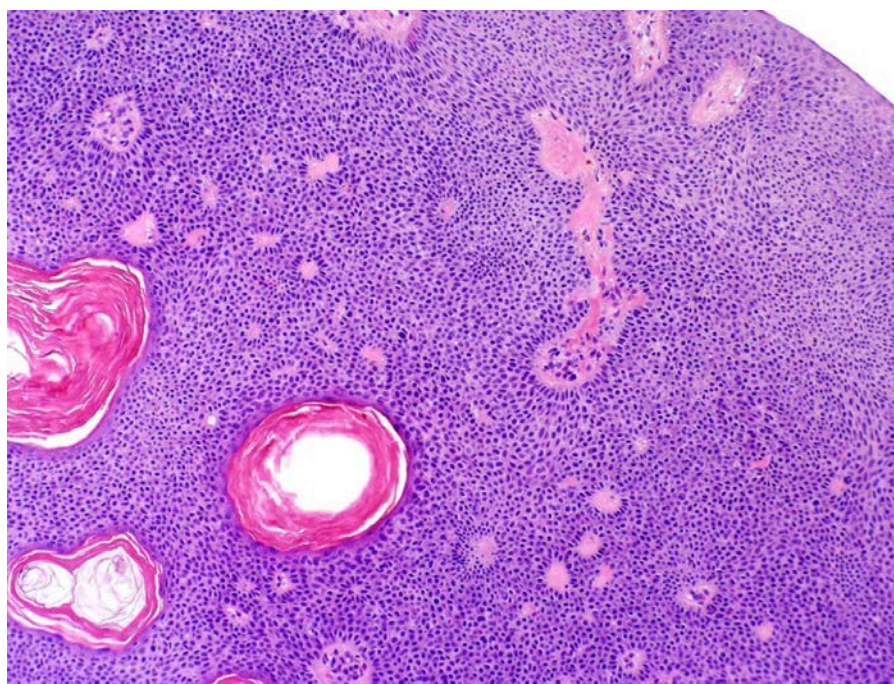

متن سوال

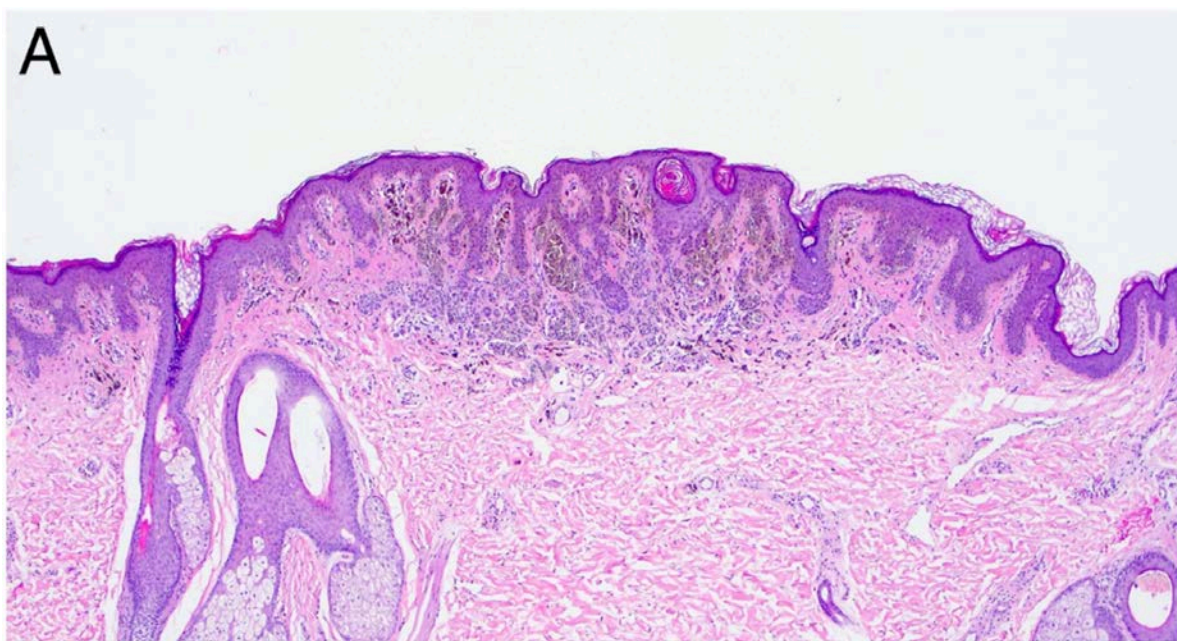

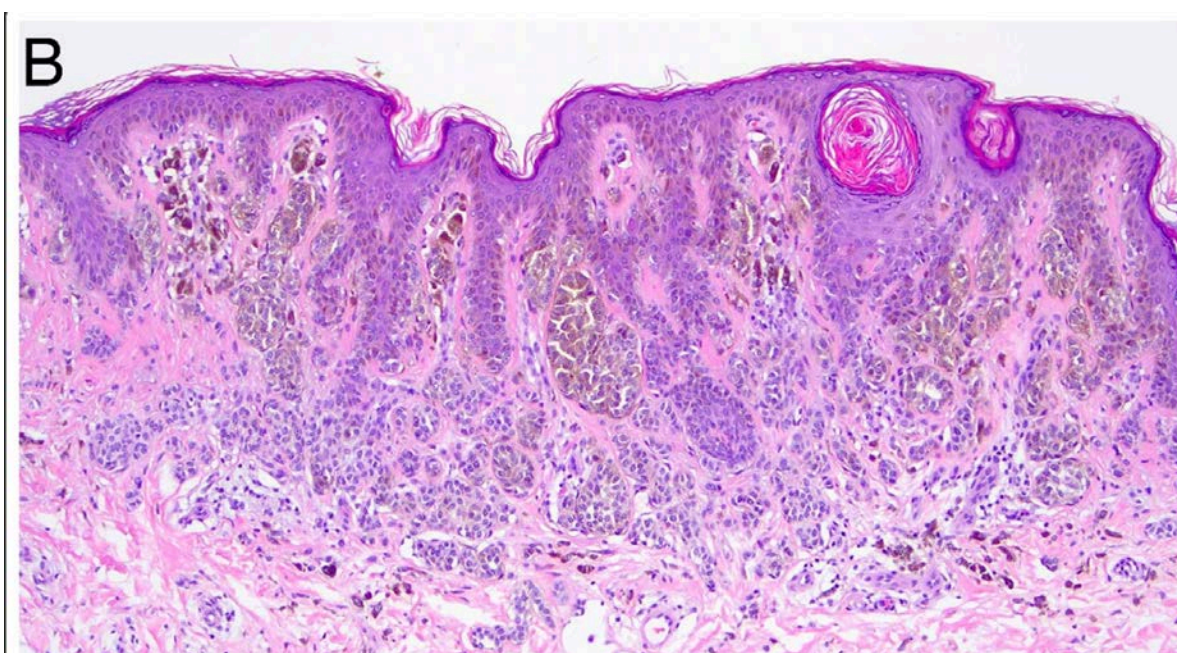

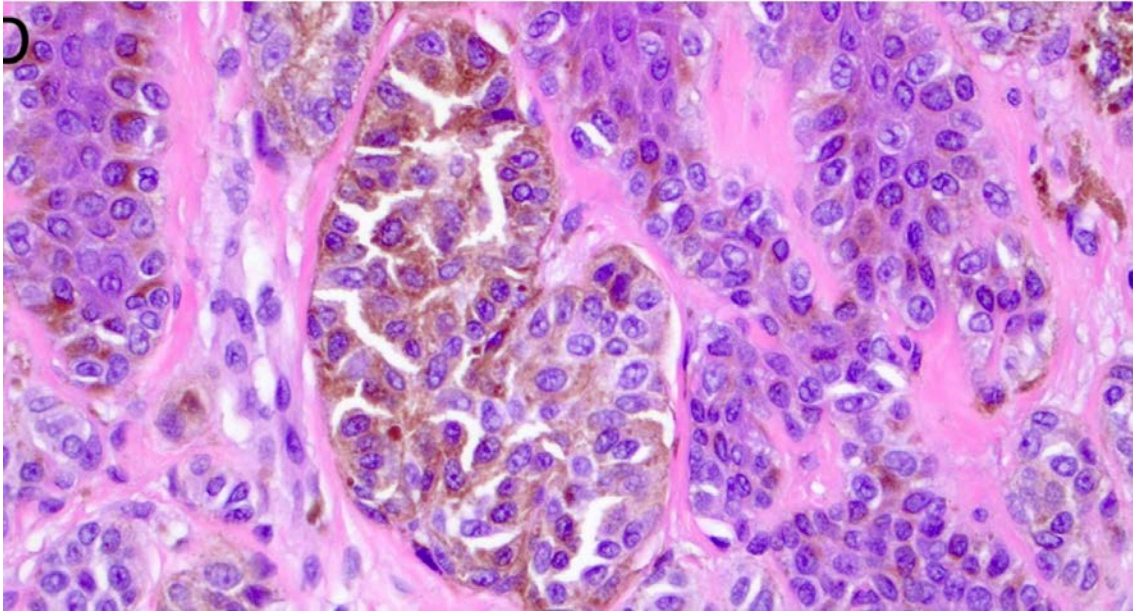

متن سوال

66. ضایعه دردناک اندام

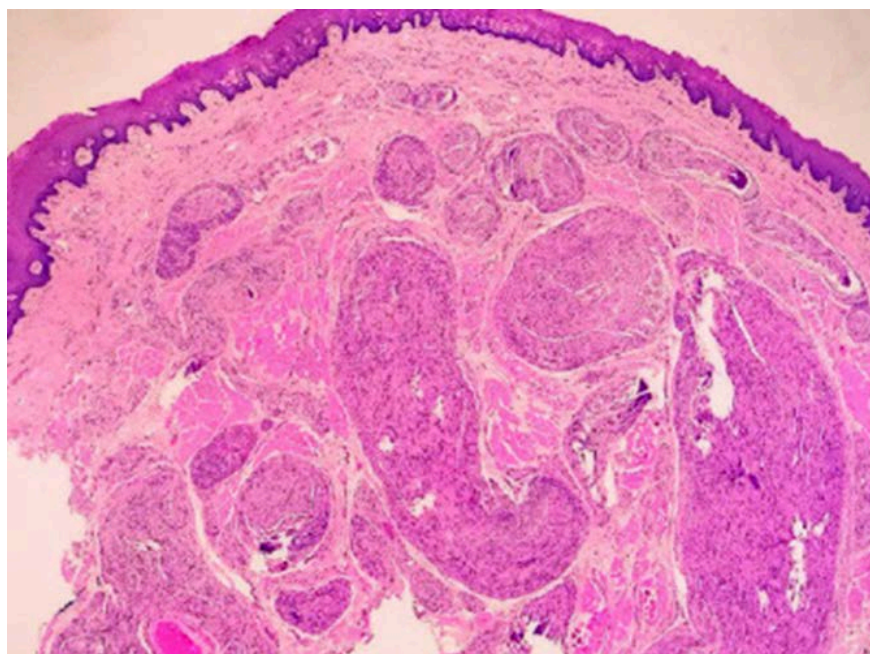

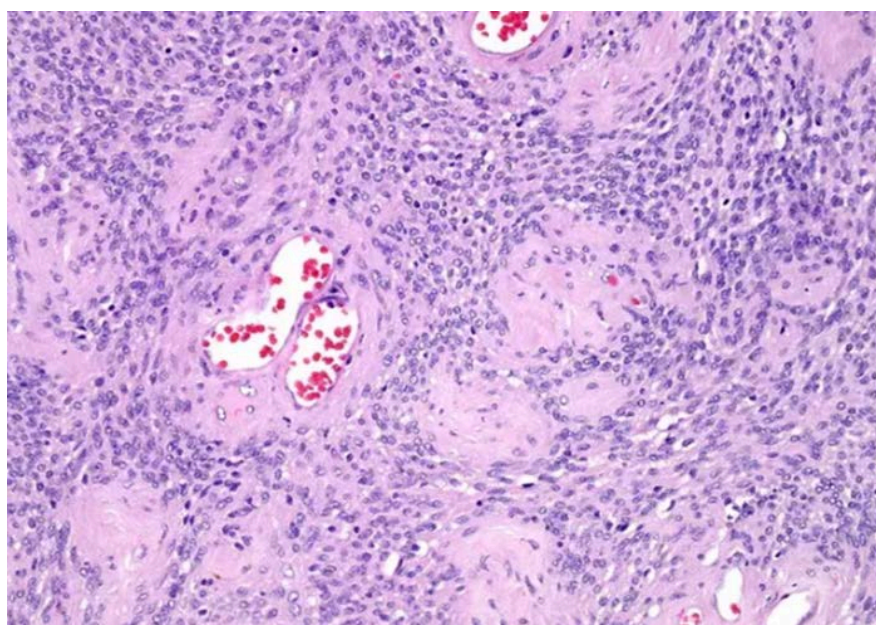

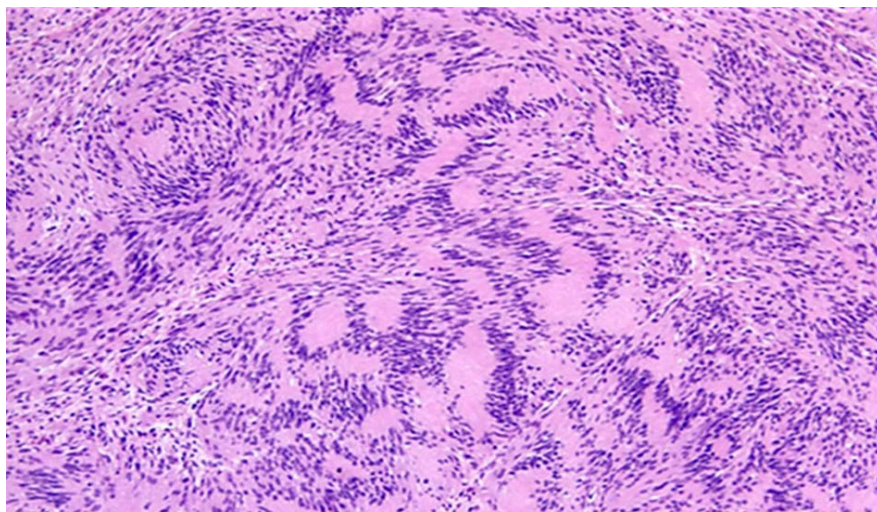

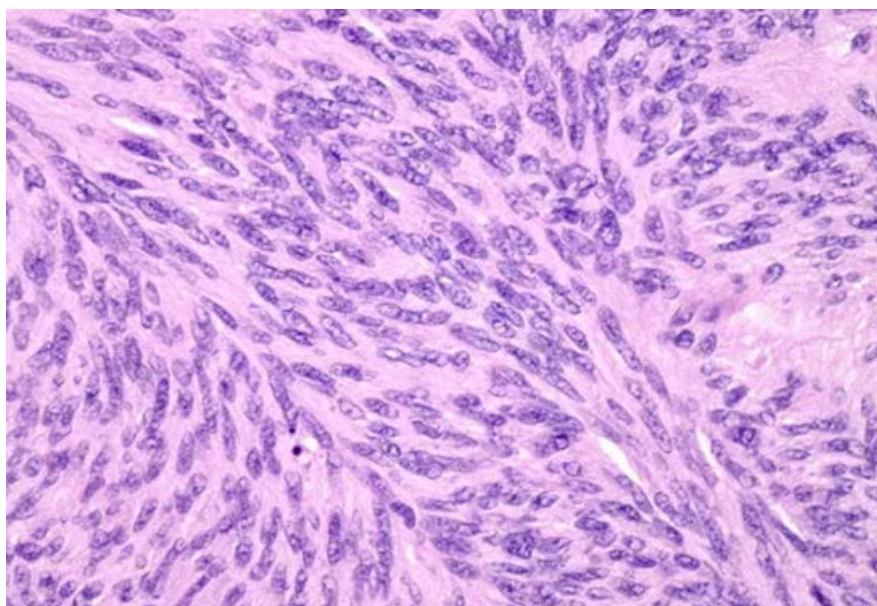

متن سوال

67. ضایعه ساق پا



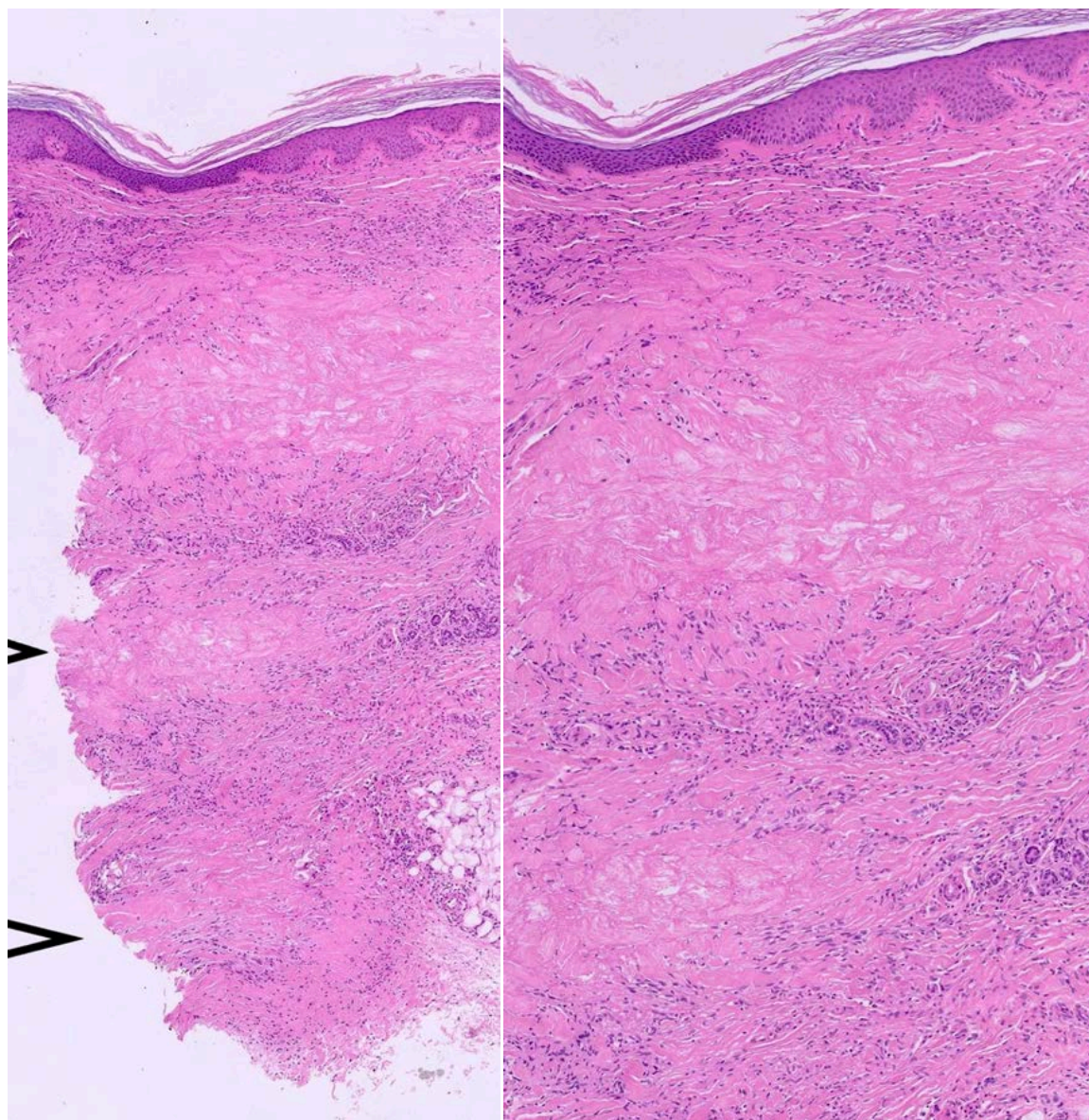

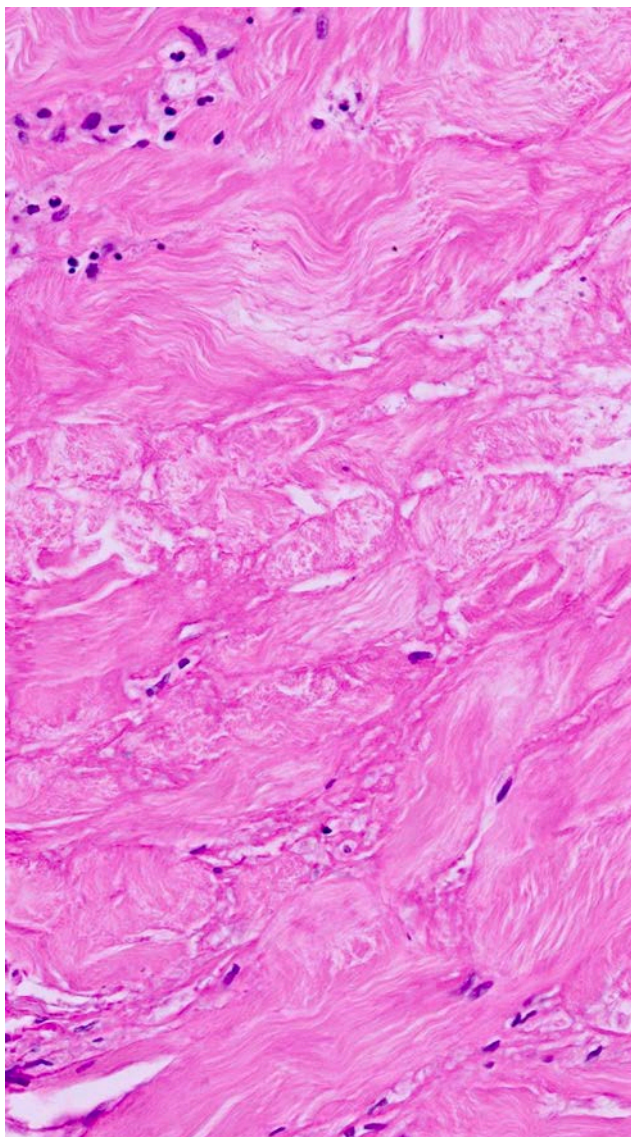

متن سوال



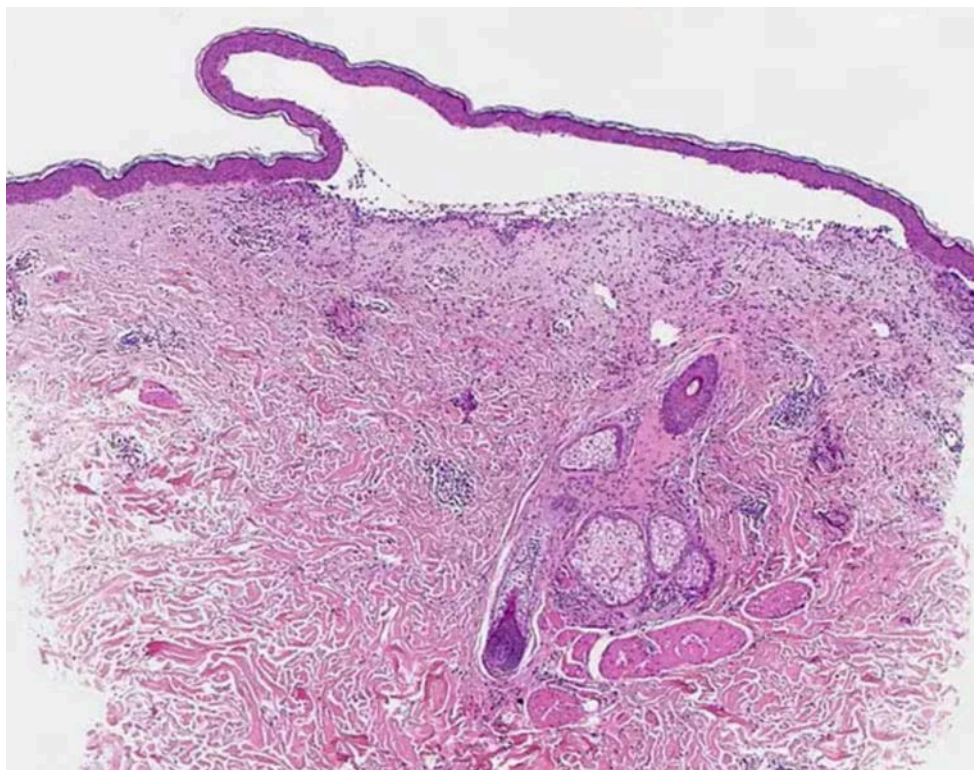

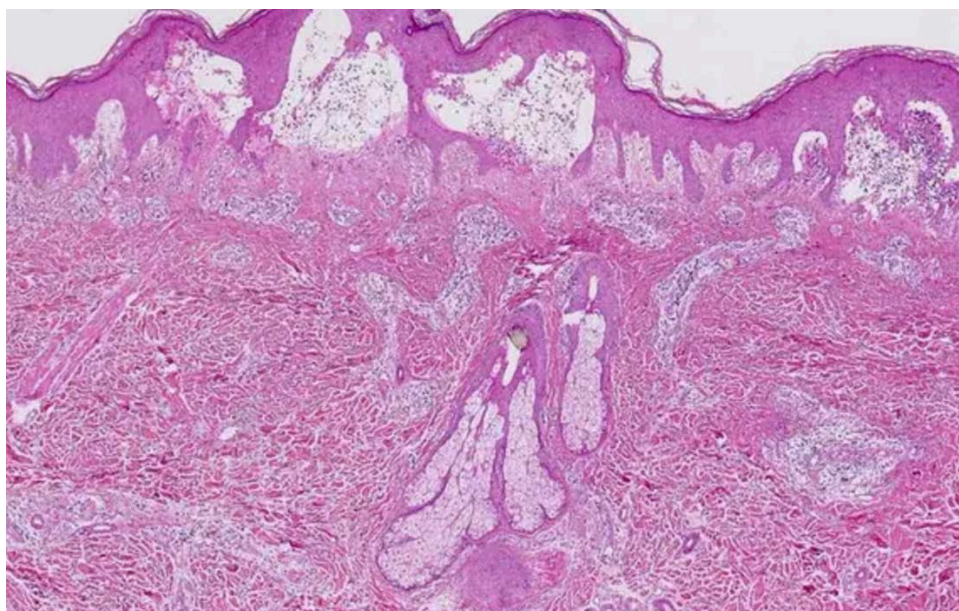

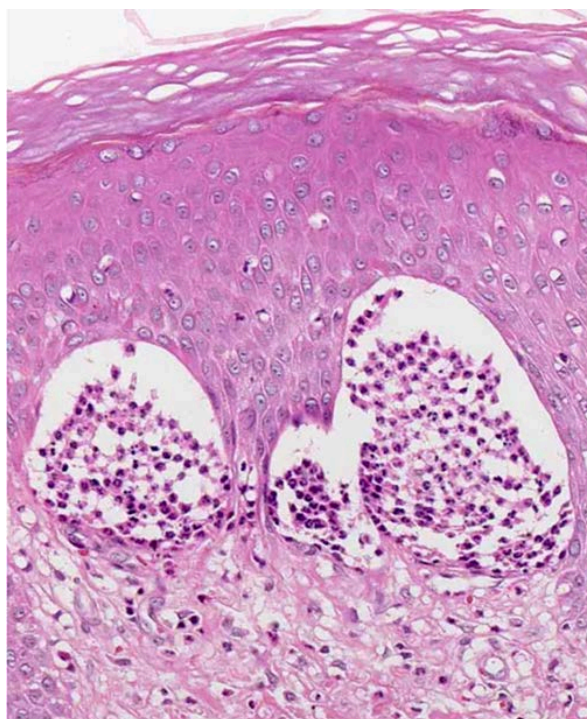

متن سوال





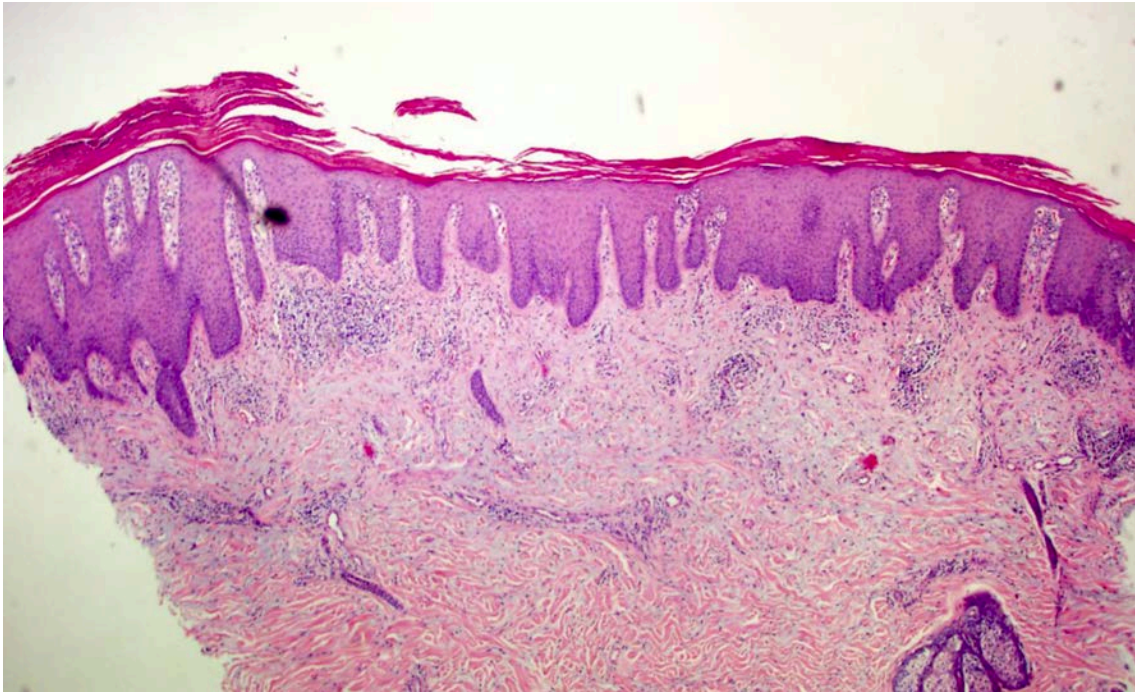

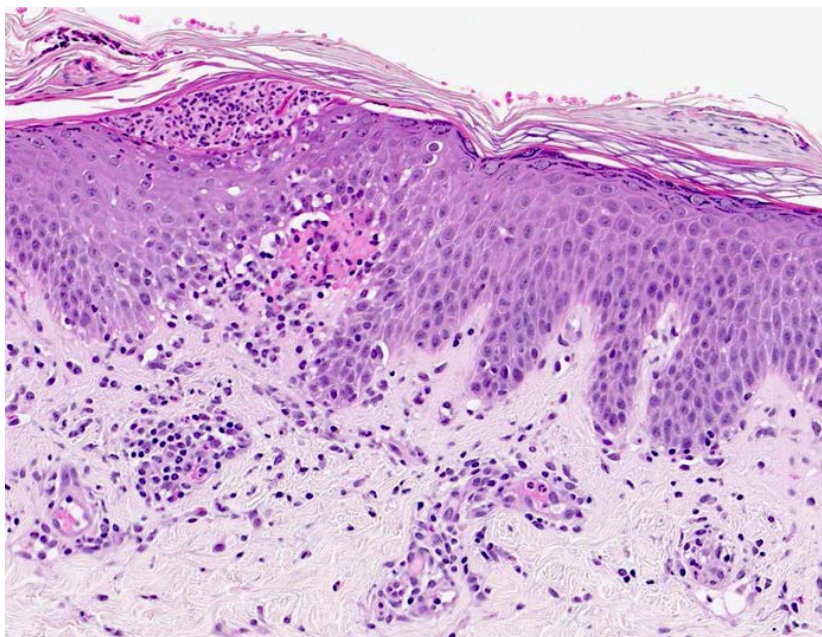

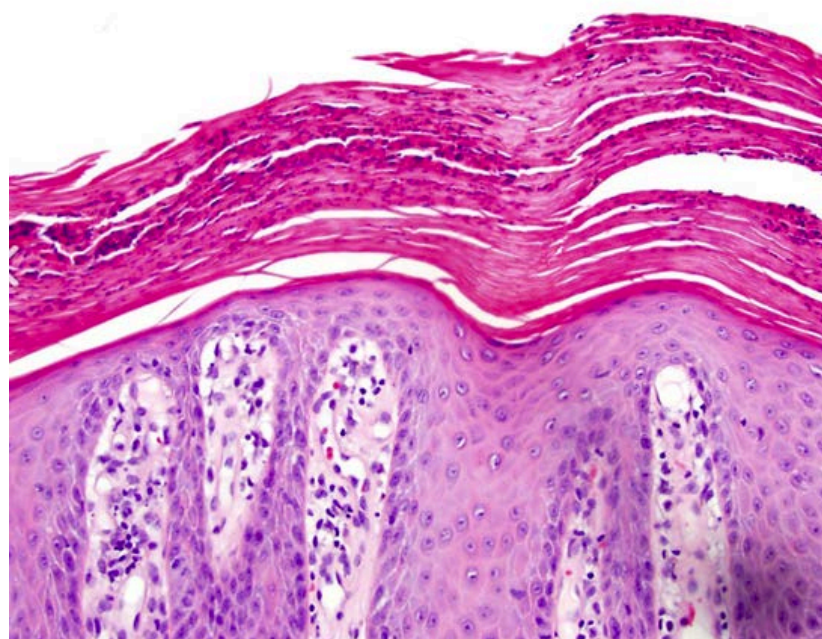

متن سوال





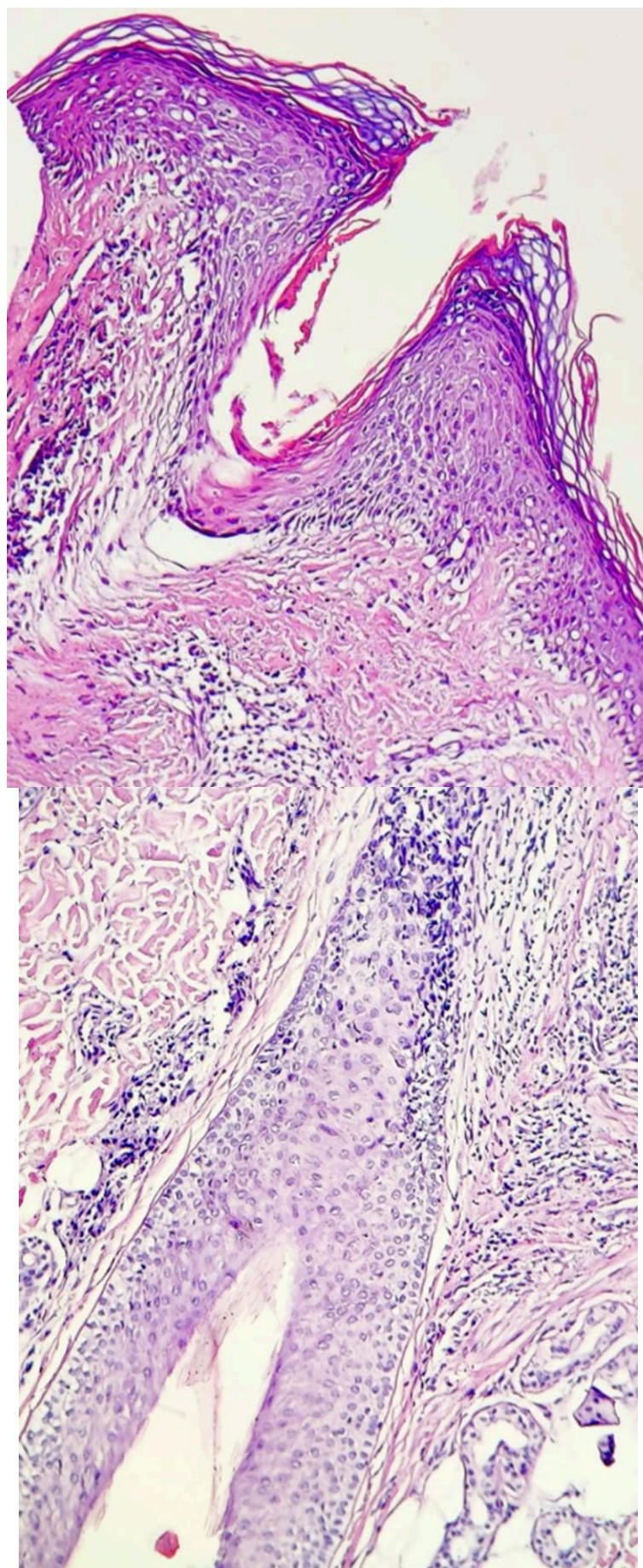

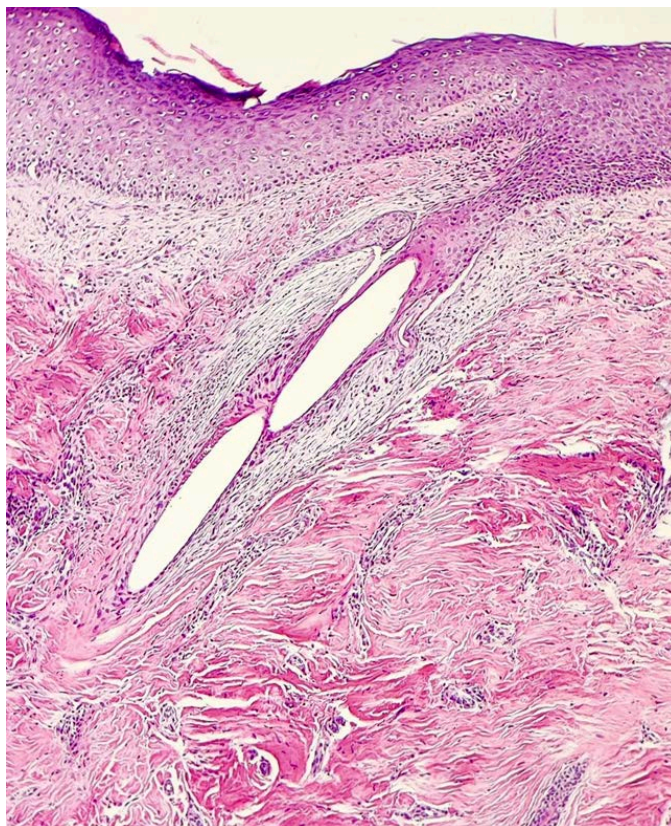

متن سوال