

Primary adrenal insufficiency

نمره سوال: 10

خانم ۴۰ ساله با درد شکم همراه با تندرns، تهوع، استفراغ و فشار خون 80 mmHg سیستولیک در اورژانس داخلی بستری شده است. اظهار می‌دارد که از چندین ماه قبل دچار ضعف، بی‌حالی و خستگی شده، اما به پزشک مراجعه نکرده است. سابقه بیماری سل در ۸ سال قبل داشته که درمان شده است.

رادیوگرافی و سی‌تی‌اسکن شکم که به‌طور اورژانس انجام شده، نشان داده شده است:



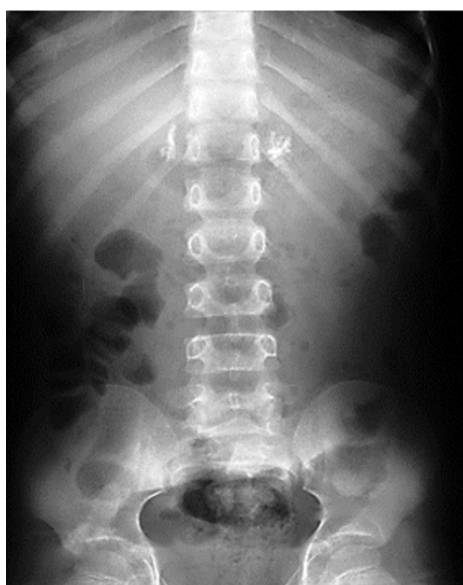

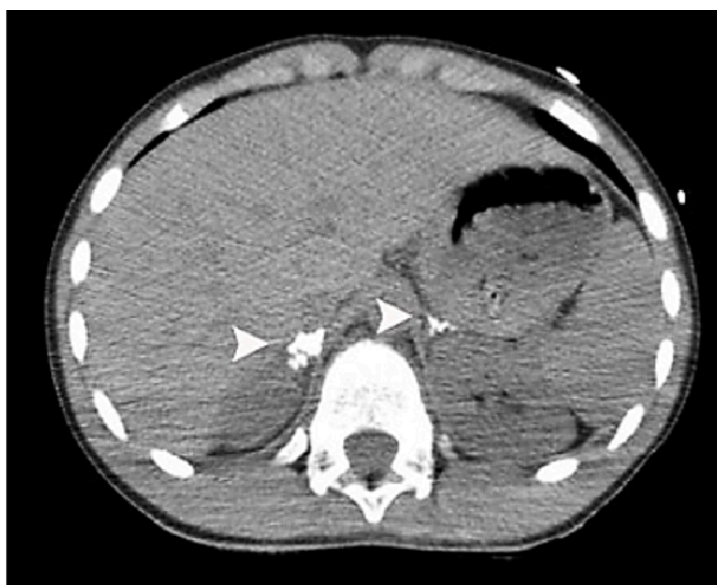

کدام یک از موارد زیر با تشخیص بیمار، مطابقت دارد؟

(انتخاب گزینه غلط، نمره منفی دارد)

(6 مورد را انتخاب کنید)

1.00-	Isolated Glucocorticoid Deficiency
1.00	Weight loss
1.00	Salt craving
1.00	Fever
1.00-	Alabaster-colored pale skin
1.00	Skin hyperpigmentation

آزمون: 02_بیماری‌های داخلی_KF_غدد مدت آزمون: 5

1.00-	Eosinopenia
1.00	Hyperkalemia
1.00	Hyponatremia
1.00-	Serum TSH: Decreased
1.00-	Serum ACTH: Normal
1.00-	Normal renin
1.00	Low Aldosterone
1.00-	High Anion-Gap metabolic Acidosis
1.00	Negative Adrenal Antibodies