

پزشکی قانونی

در بررسی آنتروپومتریک استخوان‌های ذیل به سوالات پاسخ دهید:

قطعات مشاهده شده در تصویر زیر، در بیابان‌های استان یزد کشف و به سالن تشریح ارسال شده است. با توجه به یافته‌های تصویر، اقدامات اولیه شما در بررسی کدام است؟



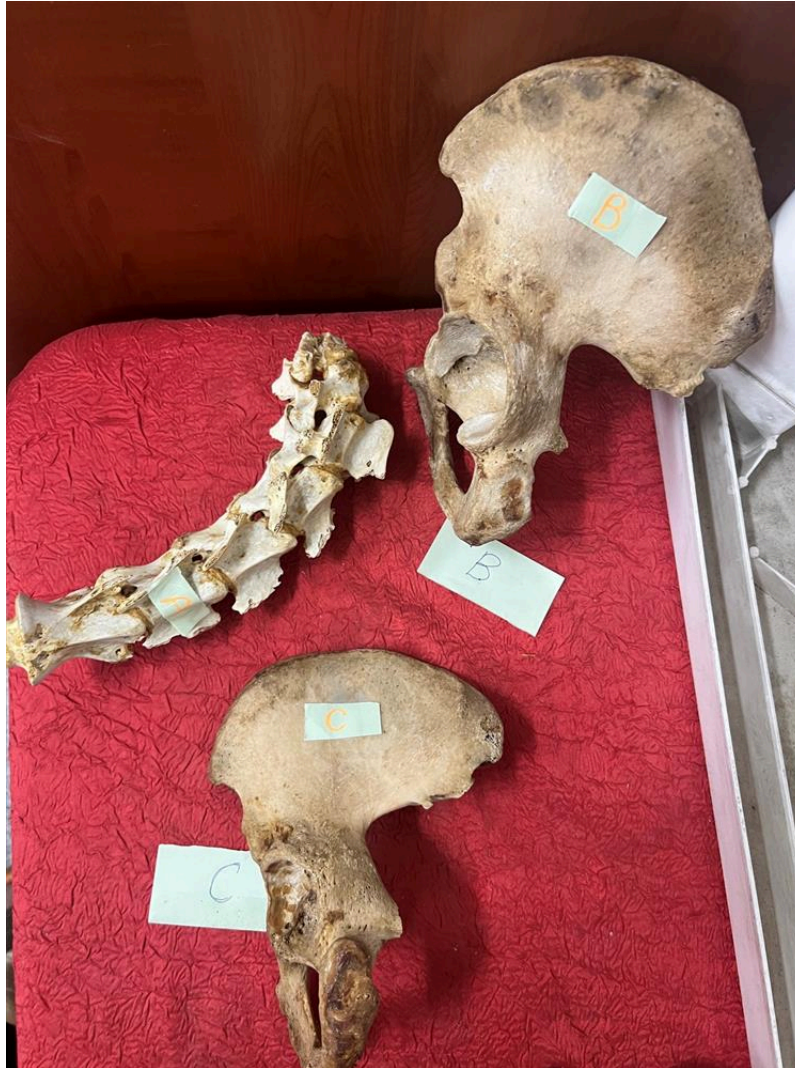

مدت آزمون: 7

آزمون: 10_پزشکی قانونی_PMP

مرگ	عدم انتخاب	نمره انتخاب	بازخورد	گزینه
	0.00	0.00		تعیین علت مرگ
	0.00	20.00		تعیین منشأ استخوان (حیوانی است یا انسانی)
	0.00	0.00		تعیین زمان سپری شده از مرگ
	0.00	10.00		تعیین تعداد نفرات

	0.00	10.00	تعیین جنسیت قطعات
--	------	-------	-------------------

با توجه به تصویر، قطعات استخوانی یافت شده حداقل و حداکثر به چند نفر تعلق دارد؟

(انتخاب گزینه غلط، نمره منفی دارد)



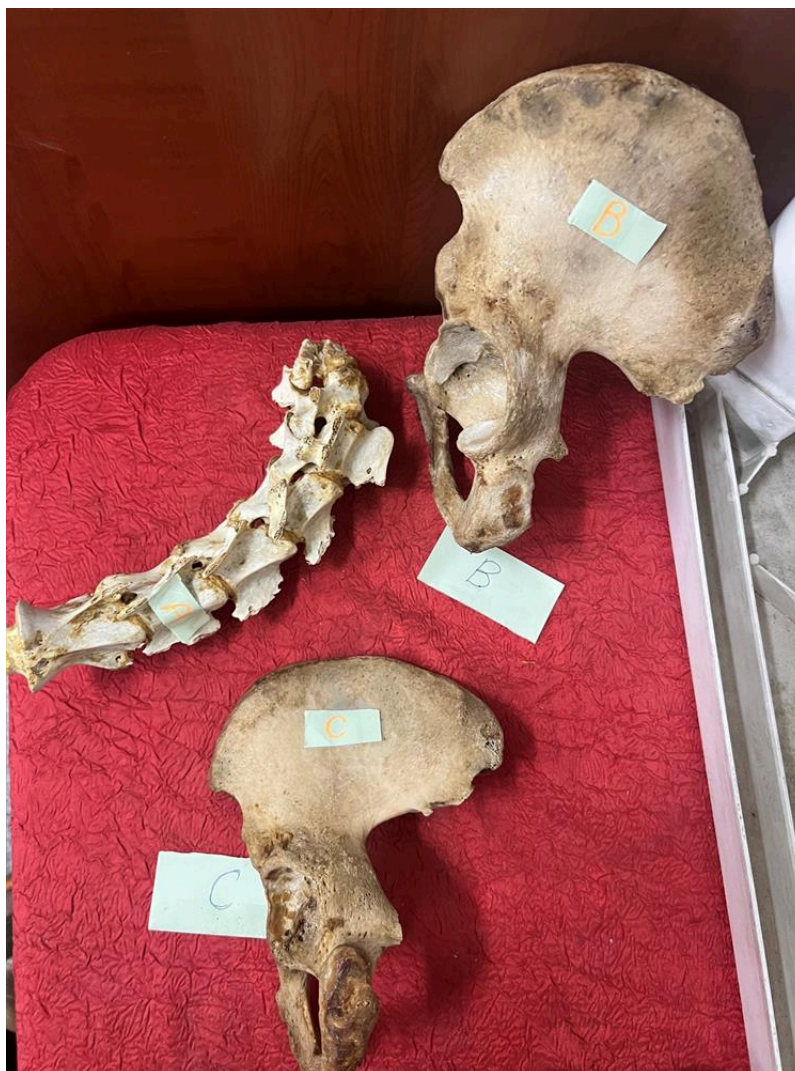

مرگ	عدم انتخاب	نمره انتخاب	بازخورد	گزینه
	0.00	0.00		حداقل یک - حداکثر دو
	0.00	10.00-		حداقل یک - حداکثر سه
	0.00	25.00		حداقل دو - حداکثر دو
	0.00	40.00		حداقل دو - حداکثر سه
	0.00	0.00		حداقل قابل قضاوت نیست - حداکثر دو

با توجه به نواحی رنگی مشخص شده در استخوان زیر، گزینه‌های صحیح را انتخاب نمایید.



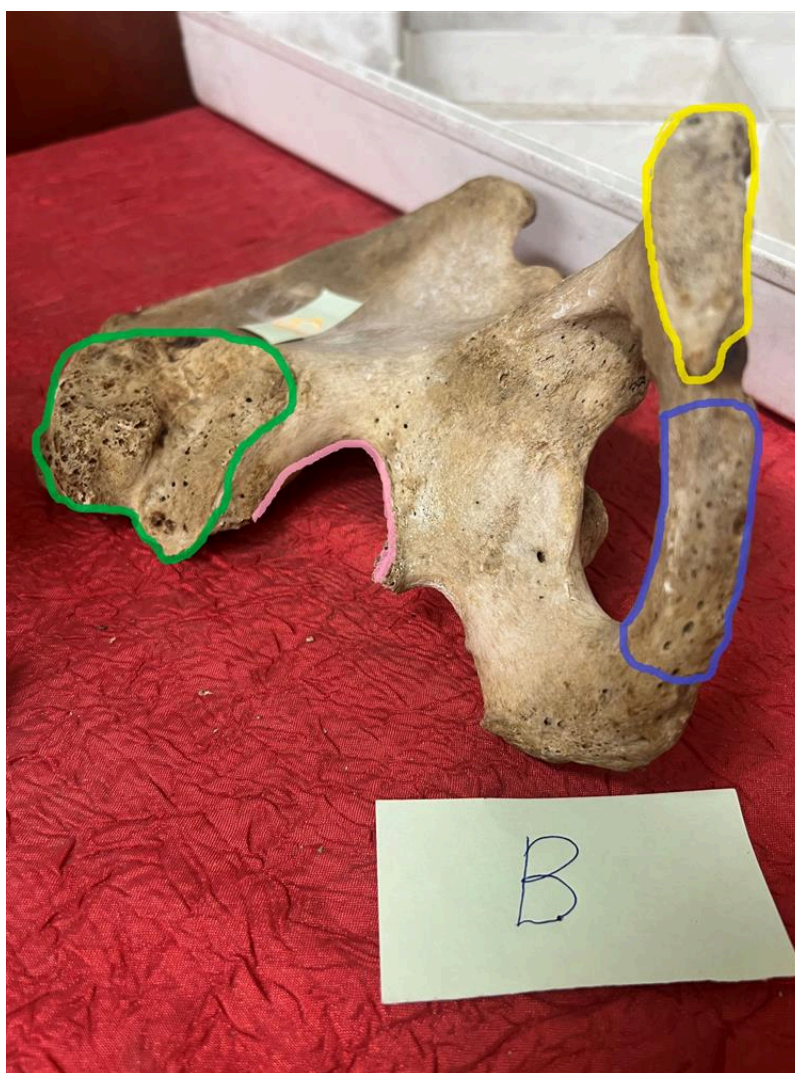

مرگ	عدم انتخاب	نمره انتخاب	بازخورد	گزینه
	0.00	10.00		قسمت مشخص شده به رنگ صورتی به نفع صفت زنانه است.
	0.00	10.00		قسمت مشخص شده به رنگ سرمه‌ای راموس ایسکیو پوبیس بوده و در ظاهر به نفع صفت مردانه است.
	0.00	0.00		قسمت‌های مشخص شده به رنگ سرمه‌ای و سبز برای ارزیابی سن کاربرد دارند.
	0.00	0.00		نواحی مشخص شده به رنگ‌های زرد، سرمه‌ای و سبز برای ارزیابی سن کاربرد دارند.
	0.00	10.00		قسمت مشخص شده به رنگ زرد، بیشترین دقت را برای ارزیابی سن دارد.

در مورد تعلق استخوان هیپ تصویر سمت راست یا چپ و جنسیت احتمالی استخوان، کدام گزینه صحیح است؟



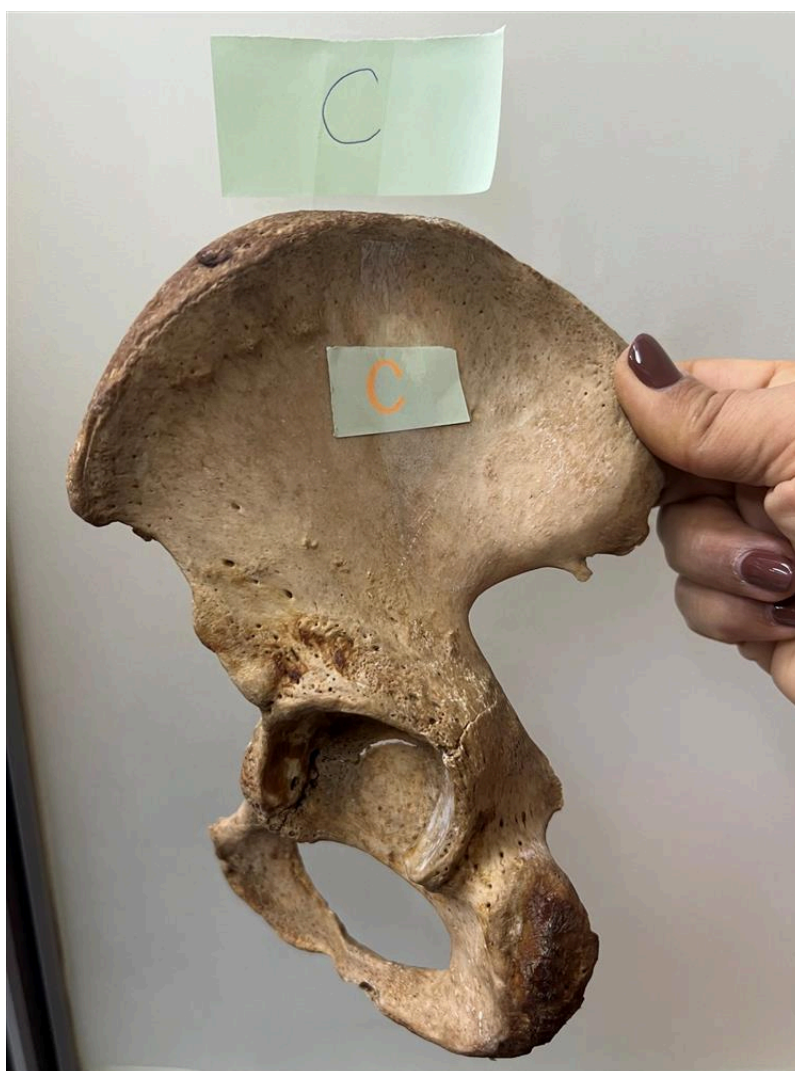

(انتخاب گزینه غلط، نمره منفی دارد)

مرگ	عدم انتخاب	نمره انتخاب	بازخورد	گزینه
	0.00	10.00		هیپ راست - احتمال بیش از ۷۰ درصد زن
	0.00	40.00		هیپ چپ - احتمال بیش از ۷۰ درصد زن
	0.00	10.00-		هیپ راست - احتمال بیش از ۷۰ درصد مرد
	0.00	10.00		هیپ چپ - احتمال بیش از ۷۰ درصد مرد
	0.00	10.00		هیپ چپ - با تصویر فوق معیار با ارزش بالا برای اظهار نظر در مورد جنس وجود ندارد