

صفحه 1

این ایستگاه شامل سه قسمت و هر قسمت شامل یک یا چند سوال است.

قسمت اول: شامل 3 سوال مرتبط با یک بیمار

1- نام ساختار نشان داده شده با فلش قرمز را ذکر کنید.

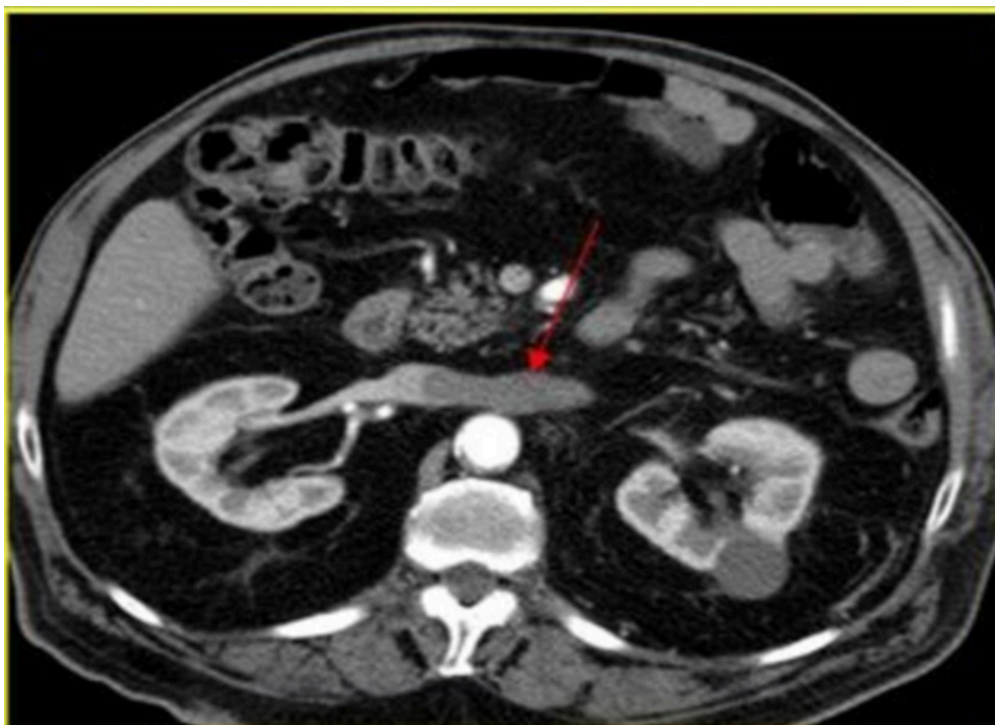

متن ورودی

2- یافته اصلی تصویر فوق را توصیف کنید.

متن ورودی

3- برای بیمار درخواست FDG PET-CT شد که تصویر آن را مشاهده می‌فرمایید. دو تشخیص افتراقی برای این ضایعه را ذکر کنید.



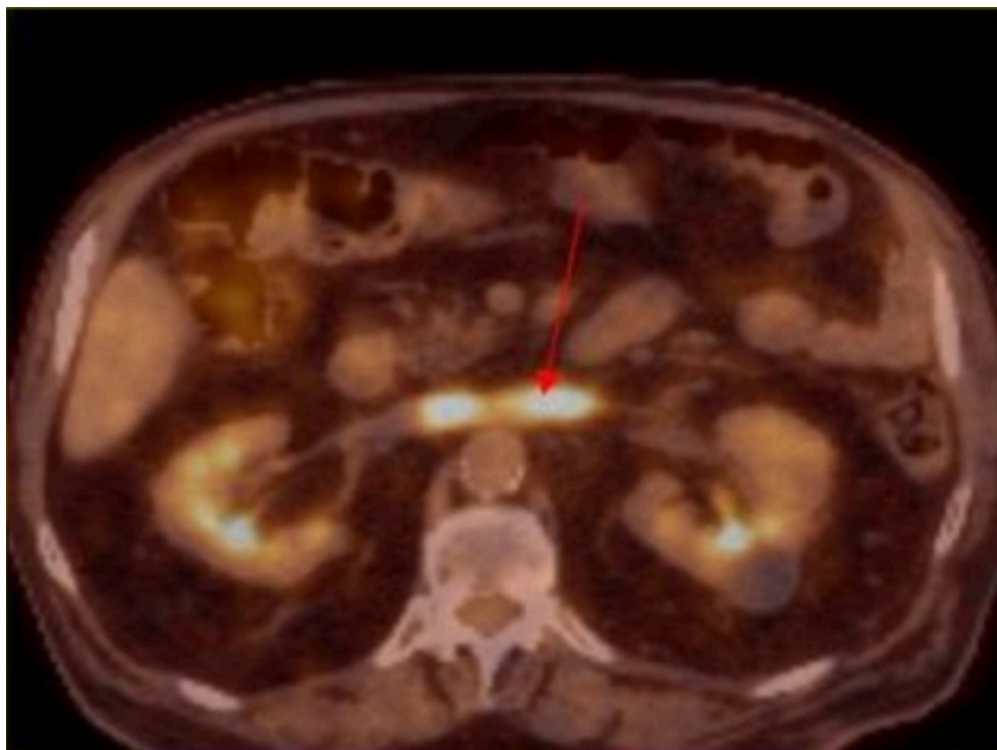

متن ورودی

از آزمون خارج نشوید
ادامه سوالات در صفحه بعدی...

صفحه 2

قسمت دوم: شامل 4 سوال تصویری است.

محتمل‌ترین تشخیص برای یافته مربوط به هر تصویر را ذکر کنید (فقط یک پاسخ قابل قبول است).

تصویر 1:



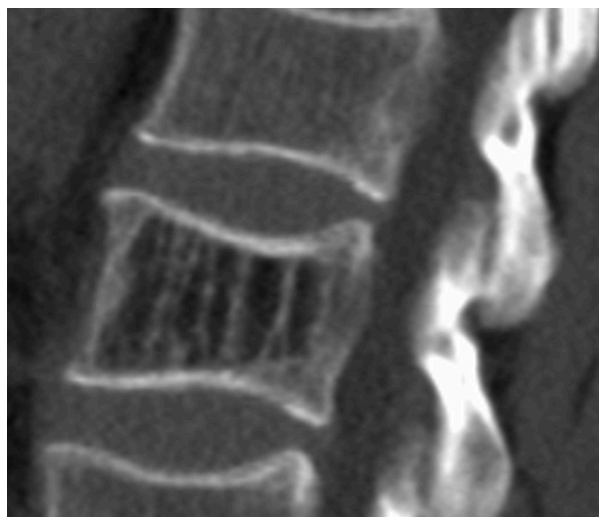

متن ورودی

تصویر 2:



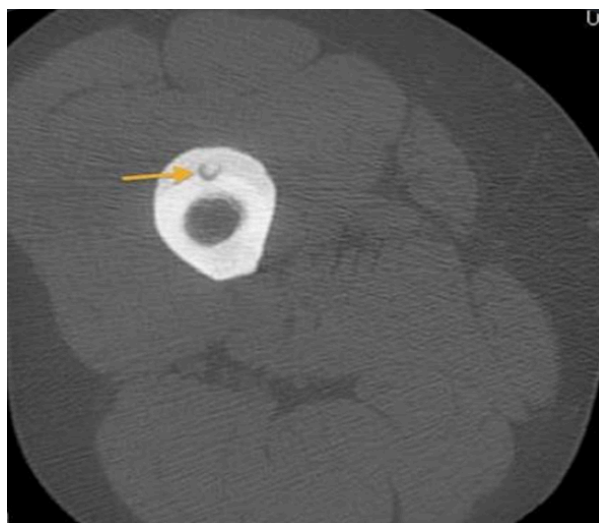

متن ورودی

تصویر 3:



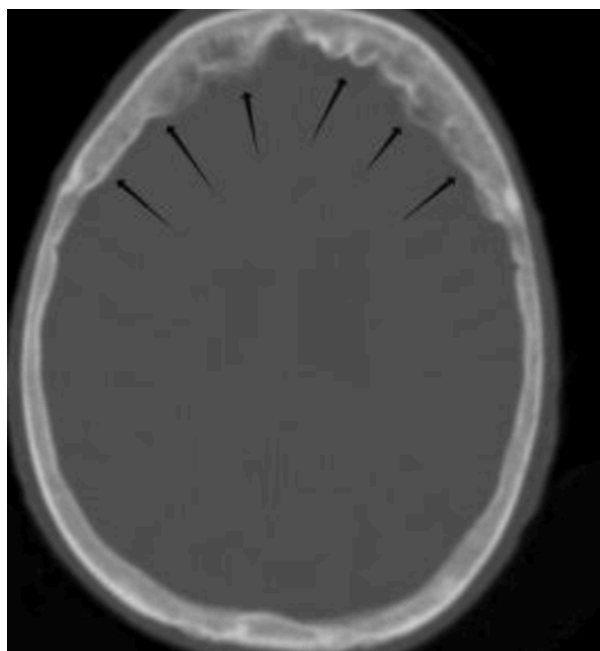

متن ورودی

تصویر 4:



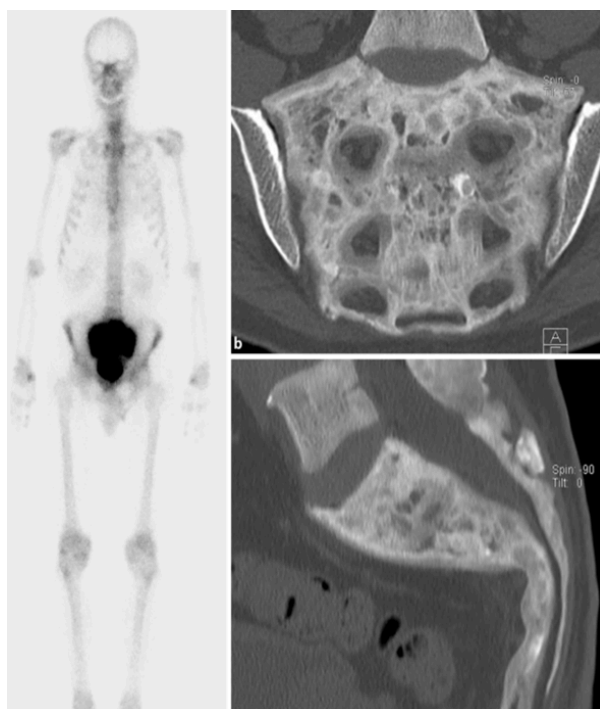

متن ورودی

از آزمون خارج نشوید
ادامه سوالات در صفحه بعدی...

صفحه 3

قسمت سوم: یک سوال تشریحی

بیمار آقای 79 ساله سیگاری به علت تشدید سرفه تحت CT قفسه سینه قرار گرفته است که یک مقطع از آن را در زیر مشاهده می کنید. مشخصات یافته اصلی در ریه بیمار را توصیف کنید (حداقل 3 مشخصه اصلی)



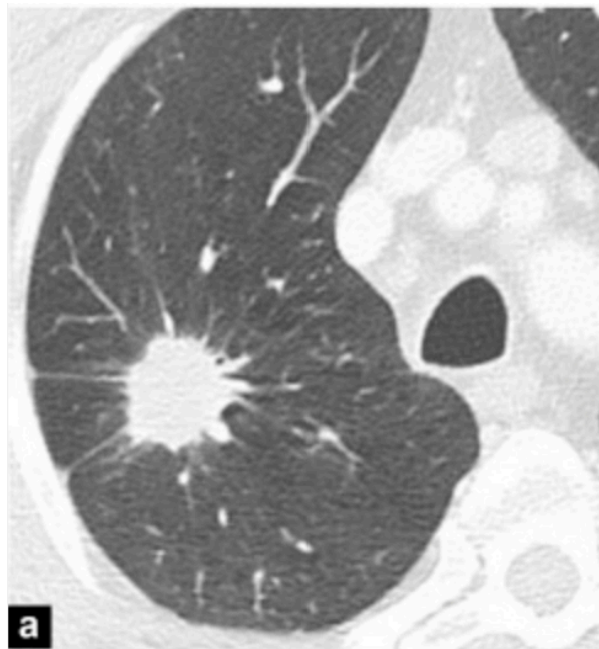

متن ورودی

موفق باشید