

انسداد

مرد ۷۱ ساله با درد شکم تهوع و استفراغ و عدم دفع گاز و مدفوع در ۴۸ ساعت اخیر مراجعه کرده است.

به هر تعداد از اقدامات زیر را که لازم می‌دانید انجام دهید.

(بدون محدودیت در انتخاب گزینه‌ها – انتخاب گزینه غلط، نمره منفی دارد)

آزمون: 08_جراحی عمومی_PMP	مدت آزمون: 5
---------------------------	--------------

گزینه	بازخورد	نمره انتخاب	عدم انتخاب	مرگ
گرفتن رگ و مایع درمانی	انجام شد	1.00	0.00	
تعبیه لوله معده	انجام شد	1.00	0.00	
تعبیه فولی	انجام شد ۱۰۰ سی‌سی ادرار غلیظ خارج شد	1.00	0.00	
شروع آنتی‌بیوتیک	شروع شد	1.00	0.00	
کولونوسکوپی با آمادگی	اندیکاسیون ندارد	2.00-	0.00	
سی‌تی اسکن شکم و لگن		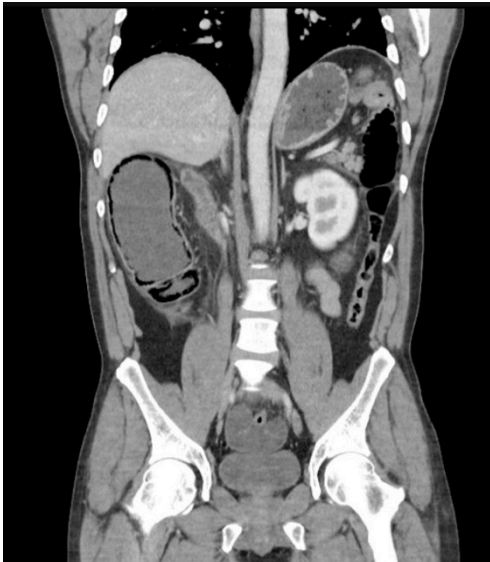 4.00	0.00	
باریوم انما	اندیکاسیون ندارد	2.00-	0.00	

بیمار تحت لاپاراتومی قرار می‌گیرد. یافته‌های حین عمل موید وجود یک تومور انسدادی در خم طحالی کولون است. سکوم به شدت متسع ولی سالم است و روده‌های باریک کاملاً کلابه است و شکم تمیز و شرایط عمومی بیمار کاملاً پایدار است.

بهترین اقدام در این شرایط چیست؟

(انتخاب گزینه غلط، نمره منفی دارد)

گزینه	بازخورد	نمره انتخاب	عدم انتخاب	مرگ
-------	---------	-------------	------------	-----

	0.00	2.00		کلهستومی لوپ عرضی بدون رزکسیون
	0.00	3.00-		ایلوستومی لوپ بدون رزکسیون
	0.00	4.00		رزکسیون خم طحالی کولون و کولستومی انتهای
	0.00	2.00		ساب توتال کولکتومی و آناستوموز ایلو سیگموئید
	0.00	0.00		ساب توتال کولکتومی و ایلوستومی انتهای