

مری

بیمار خانم ۹۰ ساله به علت ایکتر و سنگ CBD کاندید EUS شده که حین انجام EUS متخصص گوارش متوجه پرفوراسیون مری در قسمت مری گردنی شده و به شما اطلاع می‌دهد. بیمار در حال حاضر بیدار و هوشیار است.

PR= 80 O2 SAT= 96% BP= 125/70

امفییزم مختصر گردنی و قفسه سینه دارد.

اقدامات بعدی در این مرحله چیست؟

(انتخاب گزینه غلط، نمره منفی دارد)

آزمون: 11_ جراحی عمومی_ PMP	مدت آزمون: 5
-----------------------------	--------------

گزینه	بازخورد	نمره انتخاب	عدم انتخاب	مرگ
اتاق عمل و اکسپلور گردن	در این مرحله اقدام عجولانه ای است	3.00-	0.00	
باریوم سوالو	اقدام مناسبی است	2.00	0.00	
سی تی با کنتراست خوراکی	انجام شد	4.00	0.00	
استنت گذاشتن در مری	کار درستی نیست.	3.00-	0.00	
گاستروستومی و ازوفاگوستومی گردنی	درست نیست	4.00-	0.00	

معاینه شش ساعت بعد: آمفییزم شدیدتر می‌شود و بیمار تاکی کاردی خفیف پیدا می‌کند.

سی تی انجام می‌شود که ملاحظه می‌کنید:



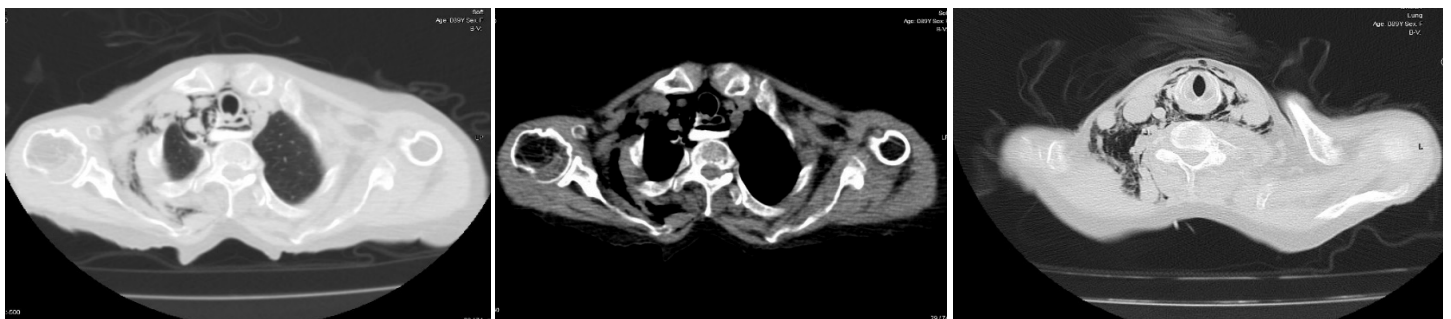

اقدام بعدی چیست؟

(انتخاب گزینه غلط، نمره منفی دارد)

گزینه	بازخورد	نمره انتخاب	عدم انتخاب	مرگ
اتاق عمل و اکسپلور گردن	بهترین انتخاب است	5.00	0.00	

	0.00	3.00-	انتخاب مناسبی نیست	گذاشتن استنت در مری
	0.00	2.00-	انتخاب مناسبی نیست	گاستروستومی و ازوفاگوستومی گردنی
	0.00	3.00-	انتخاب مناسبی نیست	تحت نظر گرفتن و آنتی بیوتیک تراپی
	0.00	2.00-	انتخاب مناسبی نیست	تحت نظر گرفتن و گذاشتن لوله ژژونوستومی
	0.00	2.00-	انتخاب مناسبی نیست	شروع TPN