

پاتولوژی

ایستگاه چهارم: پاتولوژی

داوطلب عزیز

شما در این ایستگاه با دو سناریوی کوتاه بالینی روبرو می شوید.

براساس هیستوری و شواهد موجود در لام های پاتولوژی، تشخیص خود را برای هر سناریو در پاسخنامه بنویسید.

سناریوی اول

خانم ۶۳ ساله با سابقه تنگی مجرا و عفونت های مکرر ادراری، به دلیل هماچوری میکروسکوپی در آزمایشات متعدد همراه با علائم دستگاه ادراری تحتانی (LUTS)، سیستوسکوپی می شود.

در سیستوسکوپی، یک ناحیه با نمای پاپیلری در تریگون نزدیک گردن مثانه دیده و بیوپسی می شود.





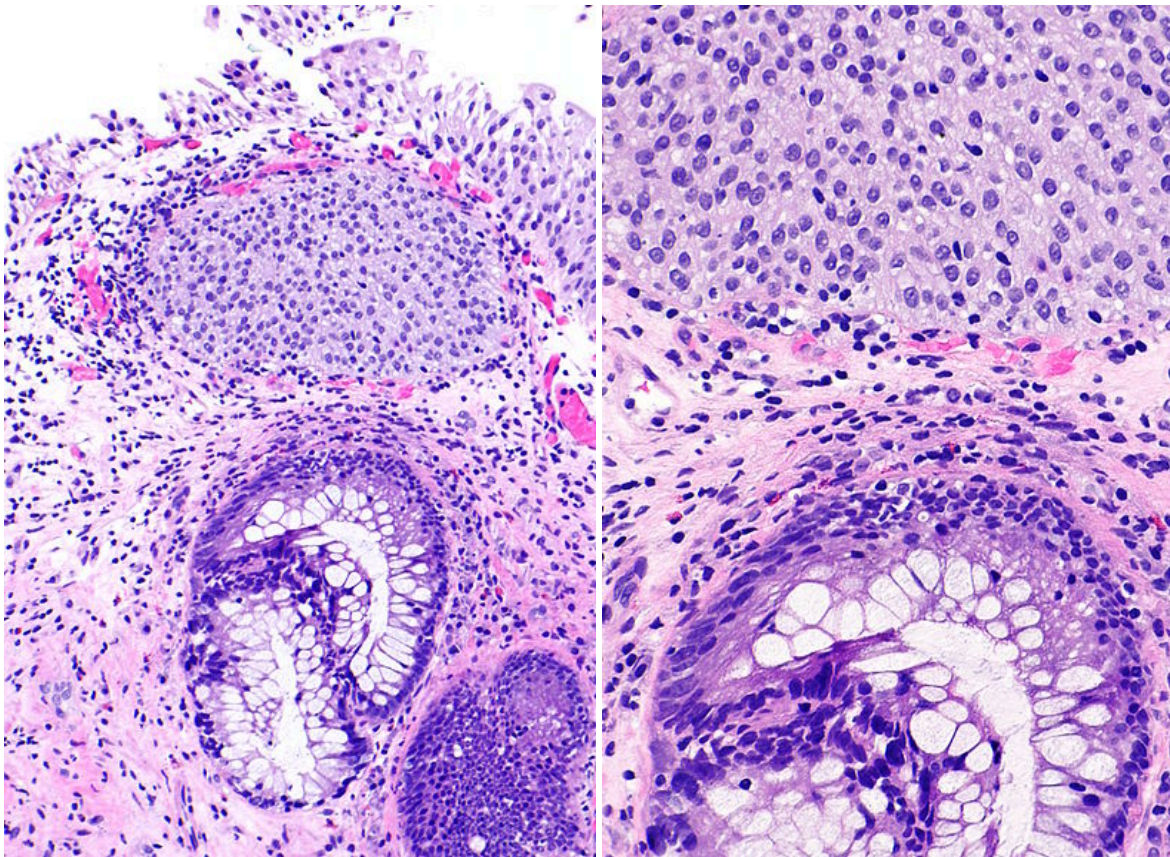

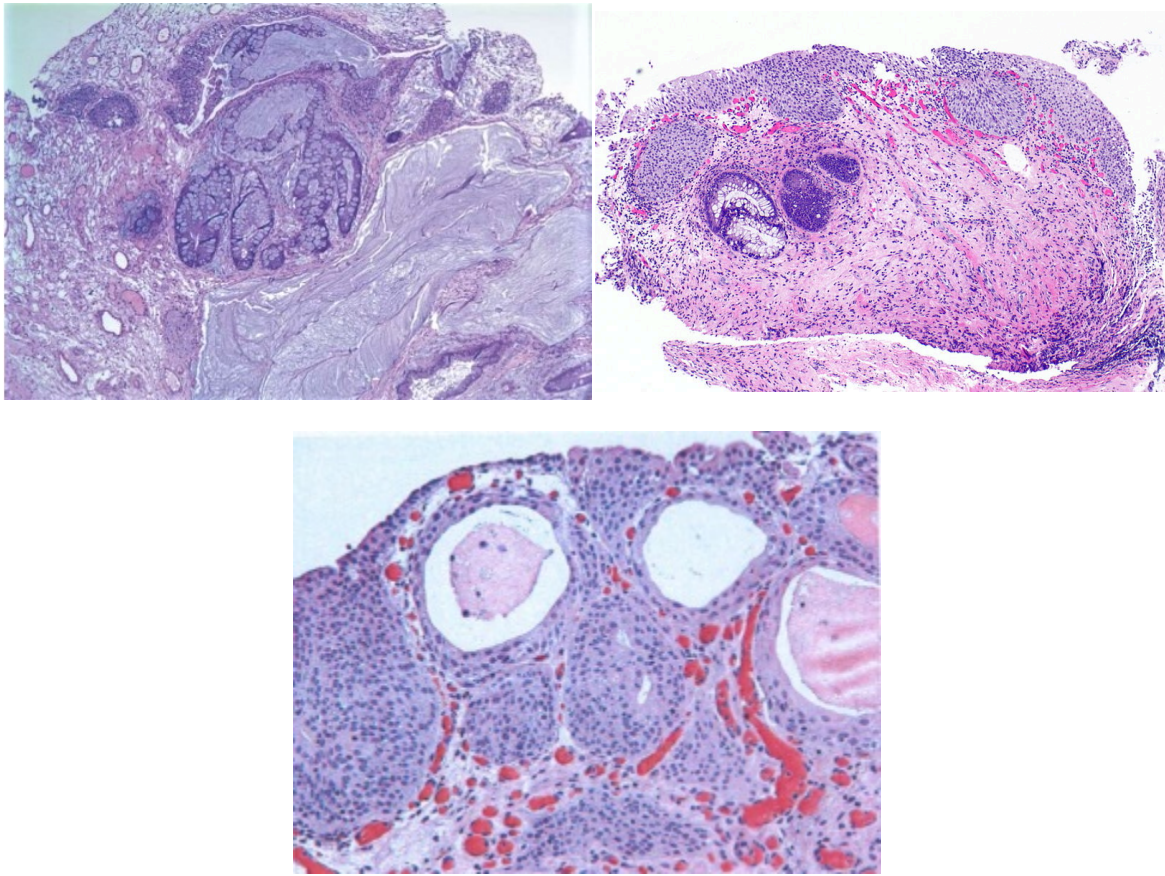

با توجه به شواهد موجود در لام های پاتولوژی این بیمار کدام تشخیص مطرح است؟

سناریوی دوم

خانم ۶۰ ساله که با تشخیص PTEN hamartoma tumor syndrome تحت پیگیری است، با شکایت از دردهای مبهم هر دو فلانک بررسی می شود.

سی تی اسکن توده های کوچک سولید متعدد modestly enhancing در هر دو کلیه را نشان می دهد.

بیمار بیوپسی پرکوتانئوس می شود.





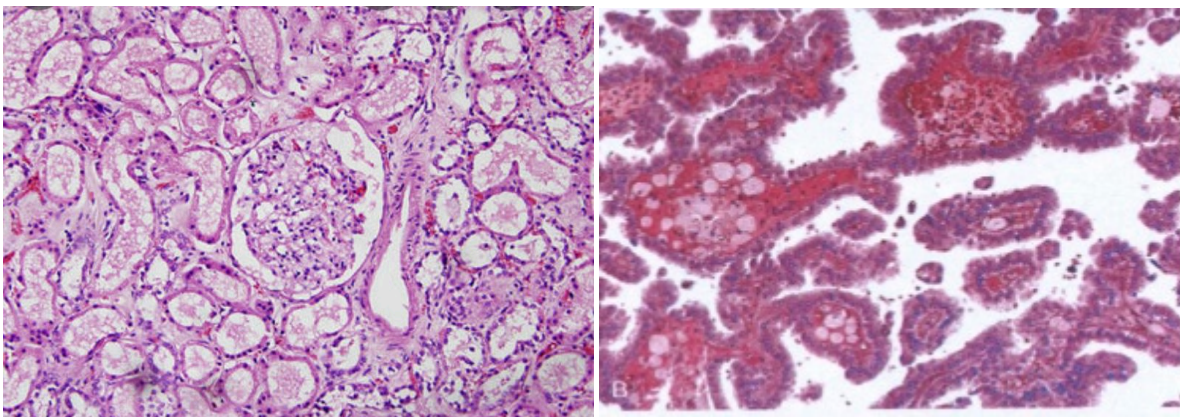

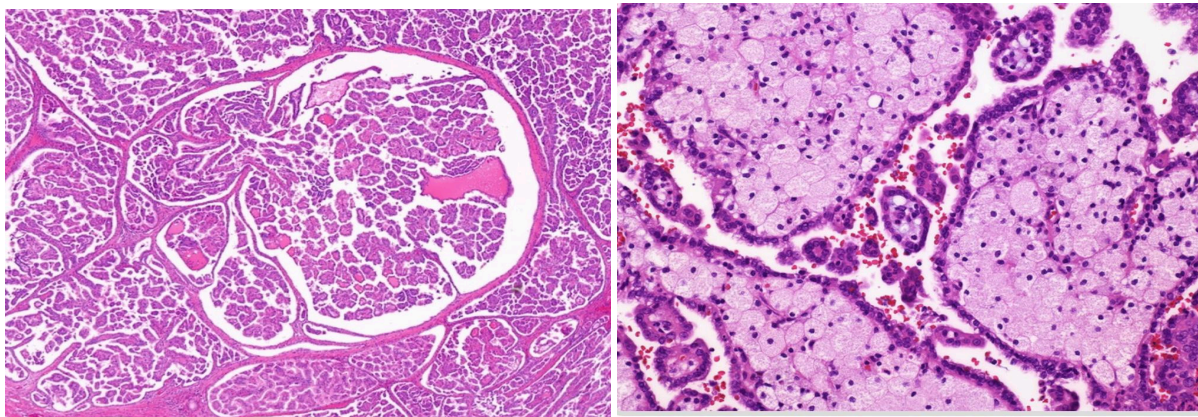

با توجه به شواهد موجود در لام‌های پاتولوژی این بیمار، کدام تشخیص مطرح است؟

متن سوال

یورودینامیک

ایستگاه چهارم: یورودینامیک

در این ایستگاه دو تراسه یورودینامیک نمایش داده می‌شود.

شما باید تصاویر را مشاهده و پرسش‌ها را پاسخ دهید:

1- نوع تراسه

2- یافته‌های یورودینامیک

موفق باشید

متن سوال

سناریوی اول

خانم 45 ساله‌ای با بی‌اختیاری ادراری شدید مراجعه کرده است. برای وی تست یورودینامیک انجام شده است. لطفاً به سوالات زیر پاسخ دهید:

1- این تراسه مربوط به چه تستی است؟

2- یافته‌های این تراسه چیست؟

تصویر سناریوی اول:



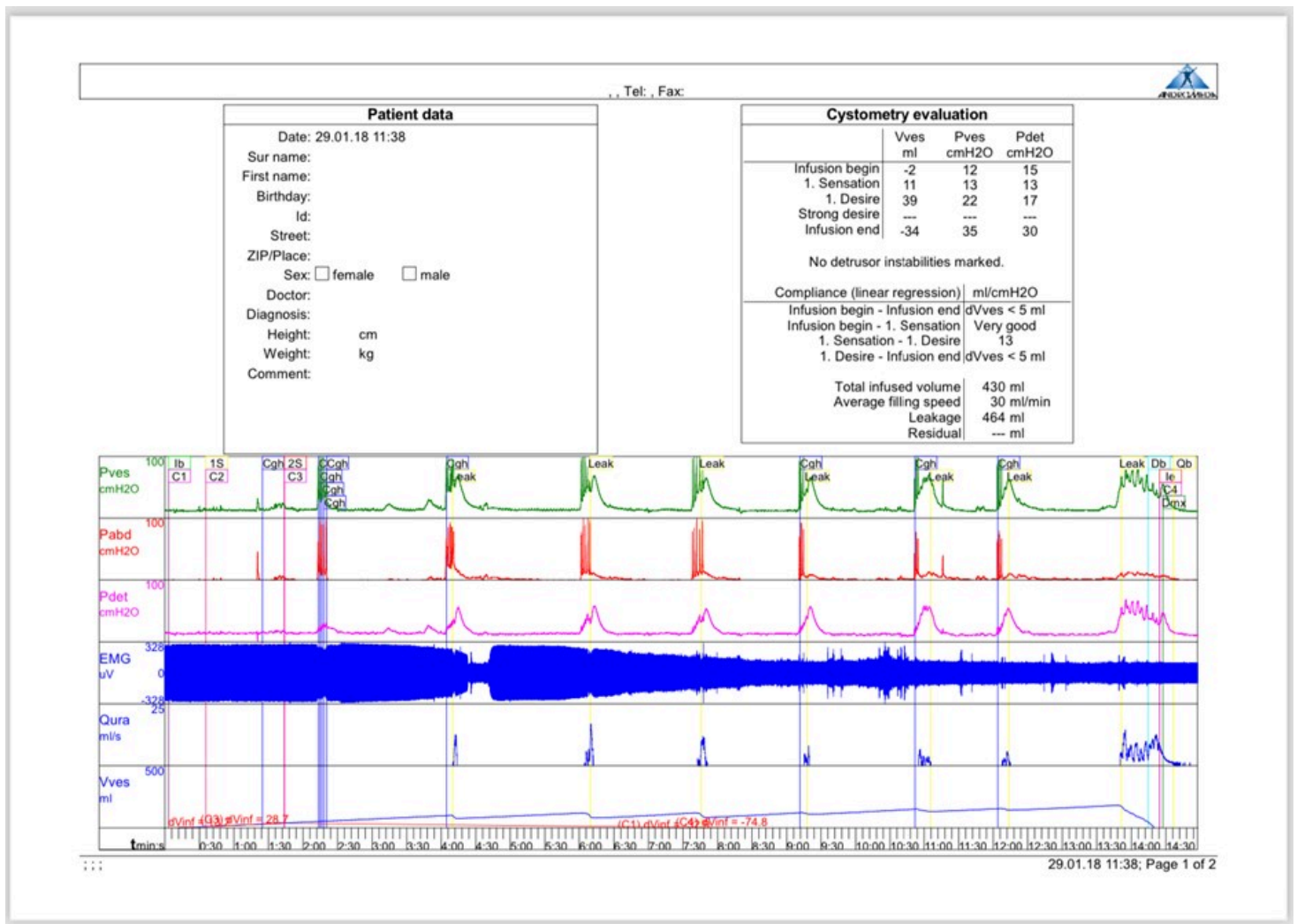

متن ورودی

سناریوی دوم

پسر 7 ساله‌ای با اختلال در ادرار کردن و سابقه میلومنگوسل مراجعه کرده است. برای وی تست یورودینامیک انجام شده است، لطفاً به سؤالات زیر پاسخ دهید:

1- این تراسه مربوط به چه تستی است؟

2- یافته‌های این تراسه چیست؟

تصویر سناریوی دوم:



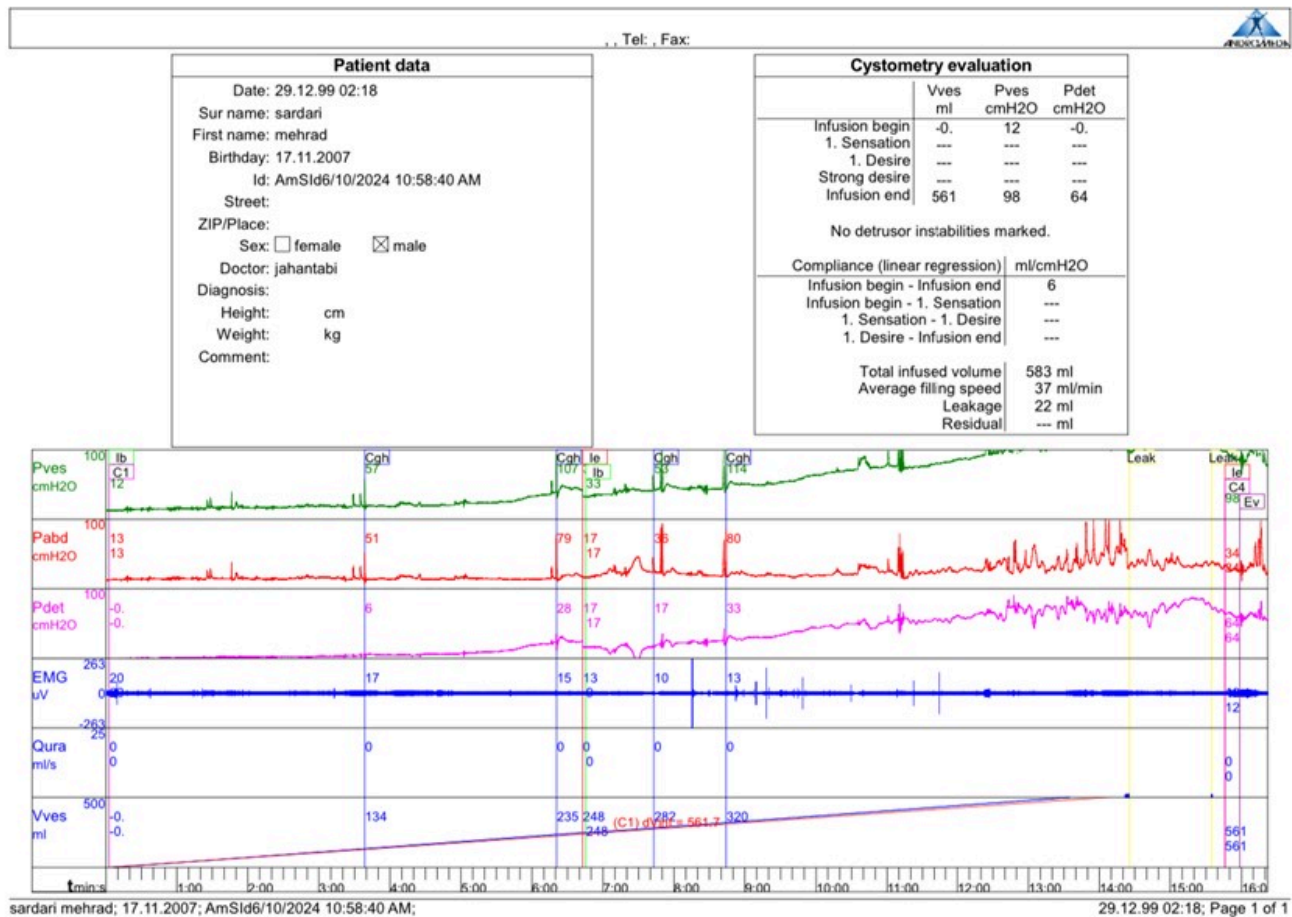

متن ورودی