نمره سوال: 10

پسر بچه‌ای ۷ ساله با شکایت بیرون زدگی پیشرونده چشم راست از ۳ هفته پیش و جابه‌جایی گلوب به سمت پایین و خارج مراجعه می‌کند. والدین بیمار سابقه ترومای خفیف ناحیه سر چند هفته پیش را ذکر می‌کنند. در معاینه، ادم پلک‌ها، کاهش حدت بینایی، اختلال در حرکات خارج‌چشمی، و یک توده قابل لمس در بخش سوپرانازال چشم راست مشاهده می‌شود. تصویر CT Scan اربیت بیمار را مشاهده می‌کنید.



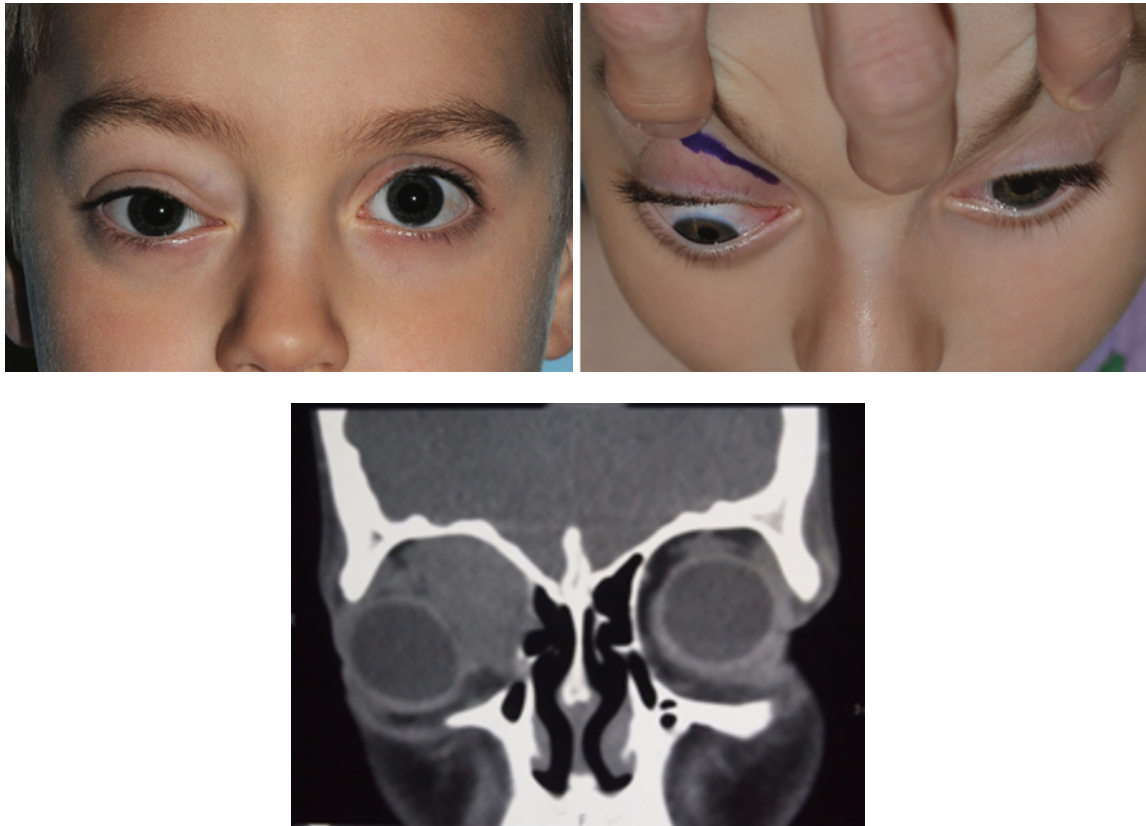

با توجه به محتمل‌ترین تشخیص کدام اقدامات توصیه می‌شود؟

(4 مورد را انتخاب کنید)

0.00	تجویز کورتون سیستمیک
2.50	بررسی غده‌های لنفاوی گردنی و اطراف گوش
0.00	تزریق داخل ضایعه استروئید و بلئومایسین
2.50	انجام بیوپسی از طریق اپروچ اربیتوتومی قدامی
0.00	انجام بیوپسی با fine needle از توده اربیت
0.00	سونوگرافی ضایعه اربیت
0.00	سونوگرافی abdominal
2.50	انجام lumbar puncture و bone marrow aspiration and biopsy
2.50	مشاوره انکولوژی جهت انجام کموتراپی و رادیوتراپی

