نمره سوال:10

آقای ۵۵ ساله کشاورز با شکایت قرمزی و اشک ریزش از یک سال پیش مراجعه کرده است.



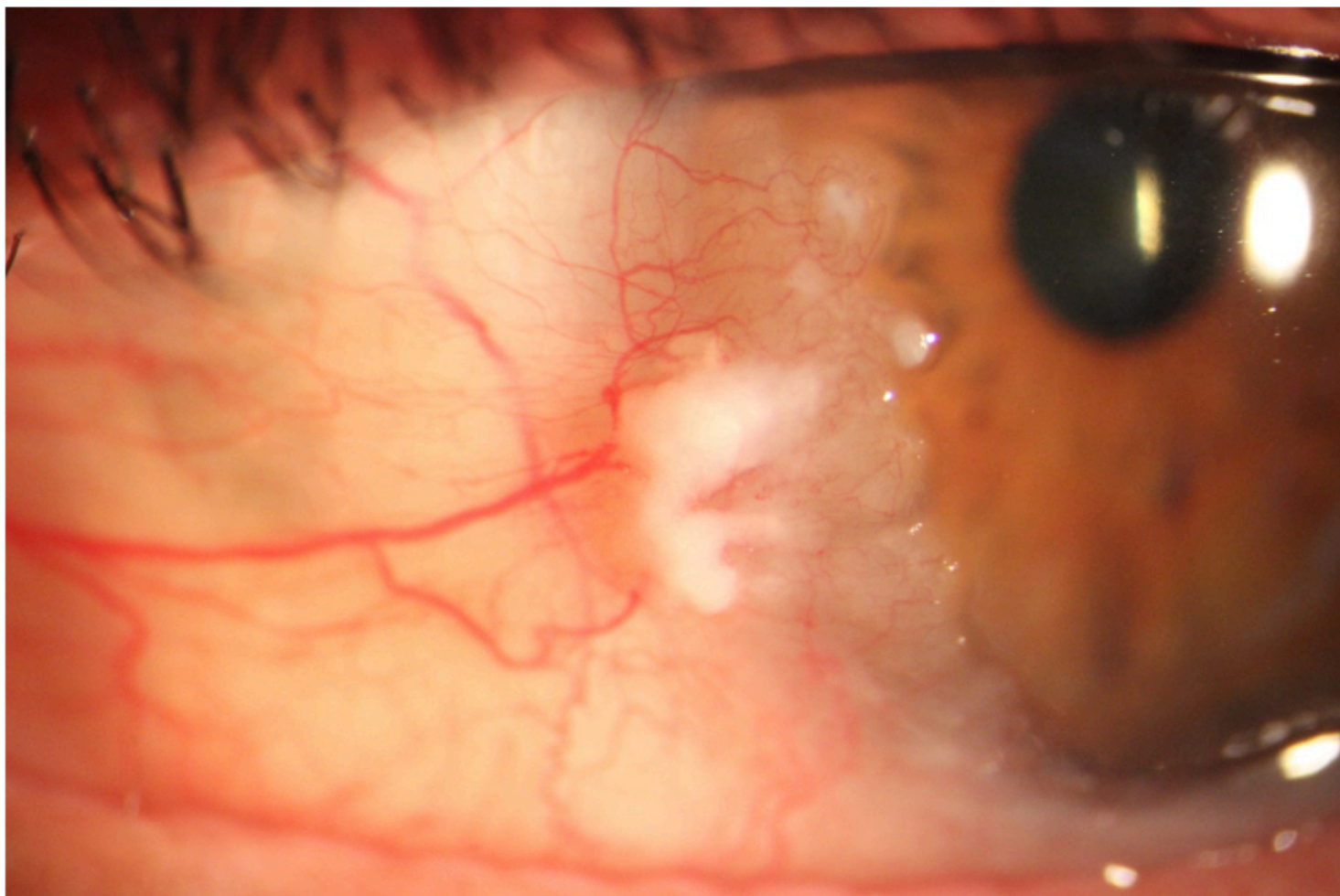

گزینه‌های صحیح را انتخاب فرمایید. (4 مورد را انتخاب کنید)

1.00	احتمال نفوذ به عمق لایه‌های قرنیه وجود دارد
0.00	Impression Cytology لازم نیست
0.00	Specular Microscopy در تشخیص کمک‌کننده است
1.00	OCT سگمان قدامی برای بررسی وسعت درگیری ضایعه کمک‌کننده است
0.00	سیکلوسپورین در درمان استفاده می‌شود
0.00	کوثر عروق تغذیه‌کننده ضایعه در درمان موثر است
0.00	در مواردی بیماری، خود به خود بهبود شونده است
0.00	تاکرولیموس در درمان و جلوگیری از عود بیماری موثر است
1.00	درمان جراحی با حاشیه ایمن با کرایو موثر است
0.00	تزریق استروئید داخل ضایعه موثر است
1.00	درمان با اینترفرون موثر است

