دختر بچه هفت ساله ای با انحراف چشم چپ به خارج به شما ارجاع داده میشود. به گفته والدین کودک ، چشم چپ از چندین سال قبل کاهش بینایی داشته است . والدین کودک سابقه ای از تروما را ذکر نمیکنند و نتایج سنجش بینایی در زیر آورده شده است .

OD: +4.50 – 1.00 x 180: 7/10

OS: No reflex, NLP



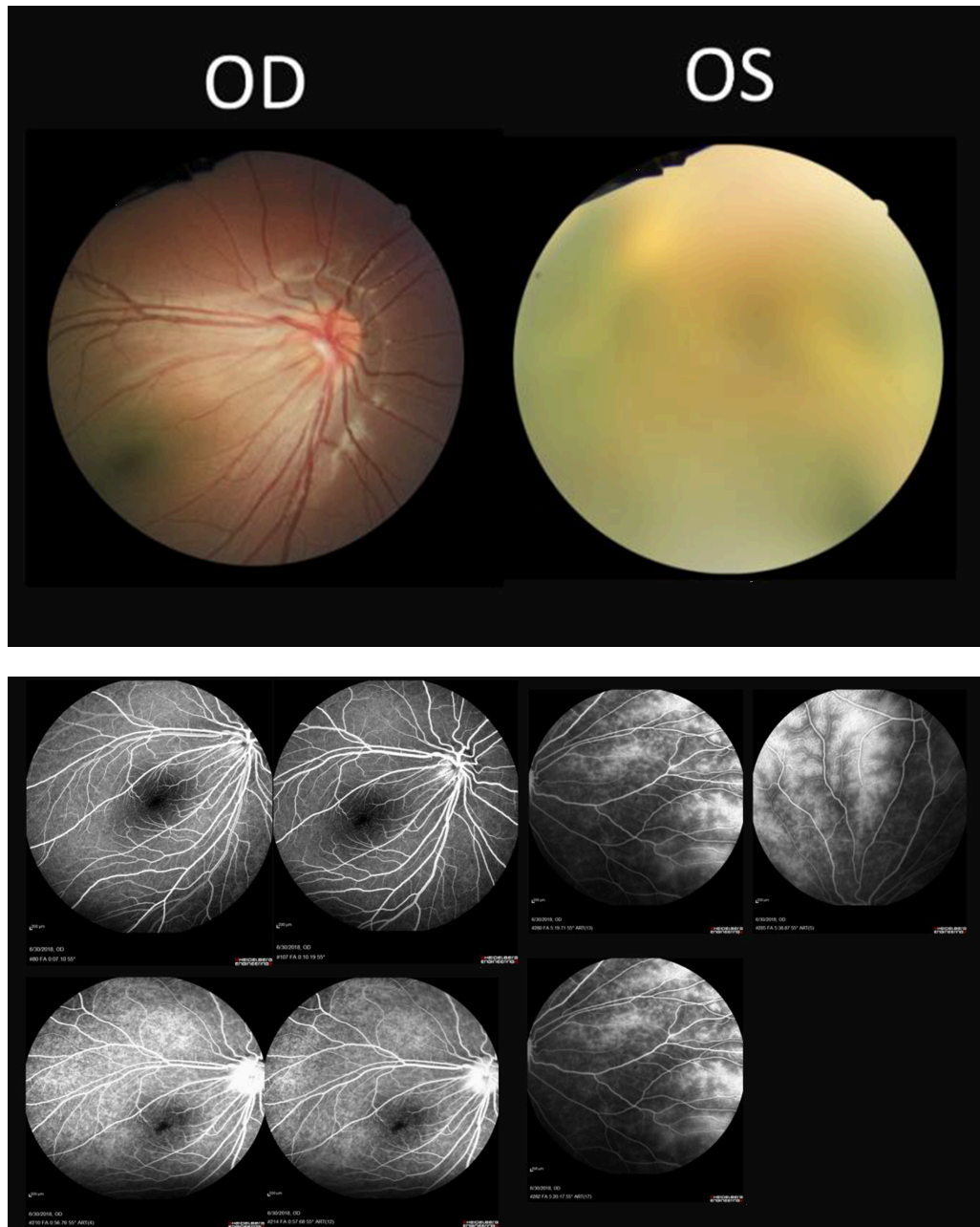

محتمل ترین تشخیص چیست؟

(محدودیت انتخاب: 1 گزینه - بدون نمره منفی)

گزینه	گزینه صحیح	گزینه نادرست	خطای فاحش	وضعیت نمره
Coats disease				اثری ندارد
Pars planitis				اثری ندارد
PHPV				اثری ندارد
FEVR	*			مثبت
Toxocariasis				اثری ندارد
Congenital toxoplasmosis				اثری ندارد
Retinoblastoma				اثری ندارد
Combined hamartoma				اثری ندارد
Endogenous endophthalmitis				اثری ندارد

اقدام درمانی مناسب کدام است؟

(محدودیت انتخاب: 3 گزینه - بدون نمره منفی)

گزینه	گزینه صحیح	گزینه نادرست	خطای فاحش	وضعیت نمره
Genetic consultation	*			مثبت
انجام معاینه سایر اعضای خانواده/ آنژیوگرافی والدین	*			مثبت
انجام لیزر در نواحی آواسکولر	*			مثبت
PDT				اثری ندارد
انوکلتاسیون چشم چپ				اثری ندارد
مشاوره سرویس عفونی				اثری ندارد
نمونه گیری از ویتره چپ				اثری ندارد
تزریق آنتی بیوتیک داخل ویتره چپ				اثری ندارد