رتین

نمره سوال: 10

آقای ۷۲ ساله با کاهش دید هر دو چشم از ۳ ماه قبل مراجعه کرده است. سابقه فشار خون کنترل شده دارد و بیماری سیستمیک دیگری را ذکر نمی‌کند. در معاینه هر دو چشم مدیا شفاف و دید اصلاح شده هر دو چشم ۲/۱۰ است. در فوندوسکوپی هر دو چشم، خونریزی مشاهده نمی‌شود.



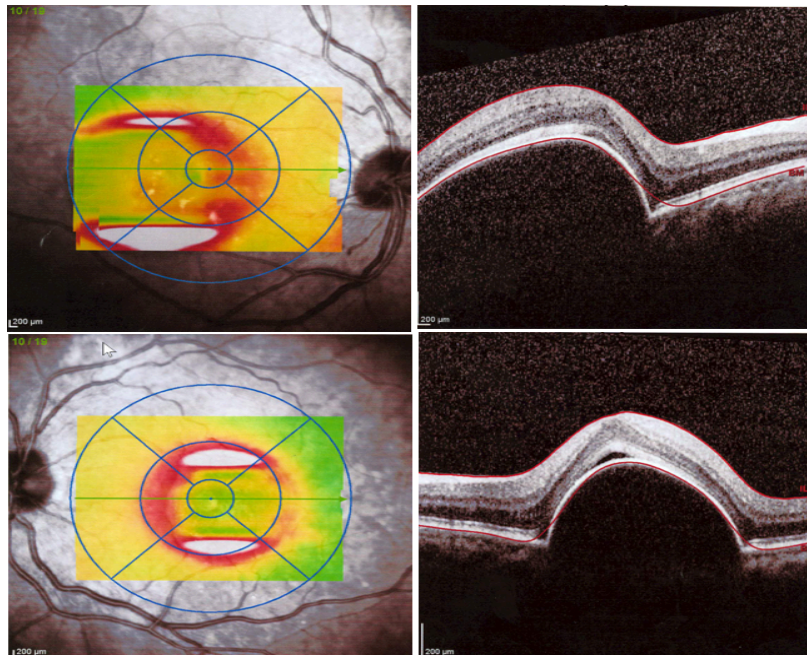

با توجه به تصاویر زیر گزینه‌های صحیح را انتخاب کنید.

(4 مورد را انتخاب کنید)

0.00	SHRM دیده می‌شود.
0.00	Fibrovascular PED دیده می‌شود.
1.00	Serous PED دیده می‌شود.
1.00	SRF دیده می‌شود.
1.00	Segmentation artifact دیده می‌شود.
0.00	تزریق Anti-VEGF دو چشم اندیکاسیون دارد.
0.00	انجام PDT دو چشم لازم است.
1.00	قدم بعدی آنژیوگرافی شبکه است.
0.00	نیاز به درمان ندارد
0.00	انجام سونوگرافی چشمی به تشخیص کمک می‌کند