خانم 65 ساله به علت کاهش دید چشم چپ مراجعه نموده است. حدت بینایی چشم راست 20/30 و چشم چپ 20/50 می باشد. در معاینه عنیه NVI ندارد. تصاویر چشم بیمار به صورت زیر است:



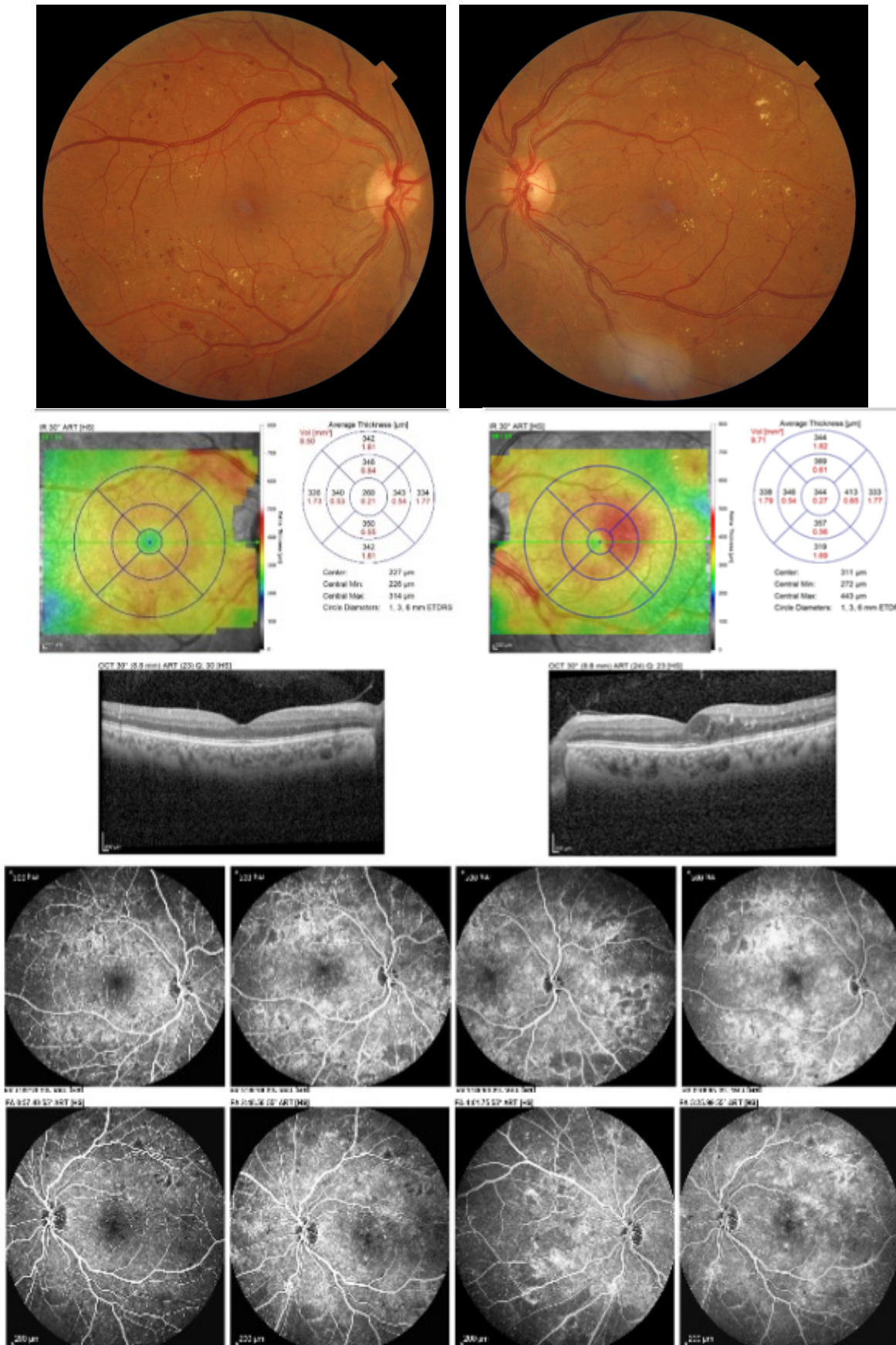

محتمل ترین تشخیص کدام است؟

(محدودیت انتخاب: 3 گزینه - بدون نمره منفی)

گزینه	گزینه صحیح	گزینه نادرست	خطای فاحش	وضعیت نمره
CRVO				اثری ندارد
CRAO				اثری ندارد
Ocular ischemic syndrome				اثری ندارد
Diabetic retinopathy	*			مثبت
Radiation retinopathy	*			مثبت
Hypertensive retinopathy	*			مثبت
HIV retinopathy				اثری ندارد
Sickle cell retinopathy				اثری ندارد
Parafoveal telangiectasia				اثری ندارد
Anemic retinopathy				اثری ندارد

اقدام درمانی ارجح کدام است؟

(محدودیت انتخاب: 3 گزینه - بدون نمره منفی)

گزینه	گزینه صحیح	گزینه نادرست	خطای فاحش	وضعیت نمره
PRP OD				اثری ندارد
PRP OS				اثری ندارد
IVB OD				اثری ندارد
IVB OS	*			مثبت
IVB+ PRP OD				اثری ندارد
IVB+ PRP OS				اثری ندارد
Vitrectomy OD				اثری ندارد
Vitrectomy OS				اثری ندارد
Close observation OD	*			مثبت
Close observation OS				اثری ندارد
Rheumatology consult				اثری ندارد
Endocrinology consult	*			مثبت