آقای ۲۳ ساله با شکایت احساس جسم خارجی به درمانگاه مراجعه نموده است. دید هر دو چشم ۱۰/۱۰ و معاینه سگمان قدامی دو چشم نرمال است. فوندوس چپ نرمال است. با توجه به تصاویر به سوالات پاسخ دهید.



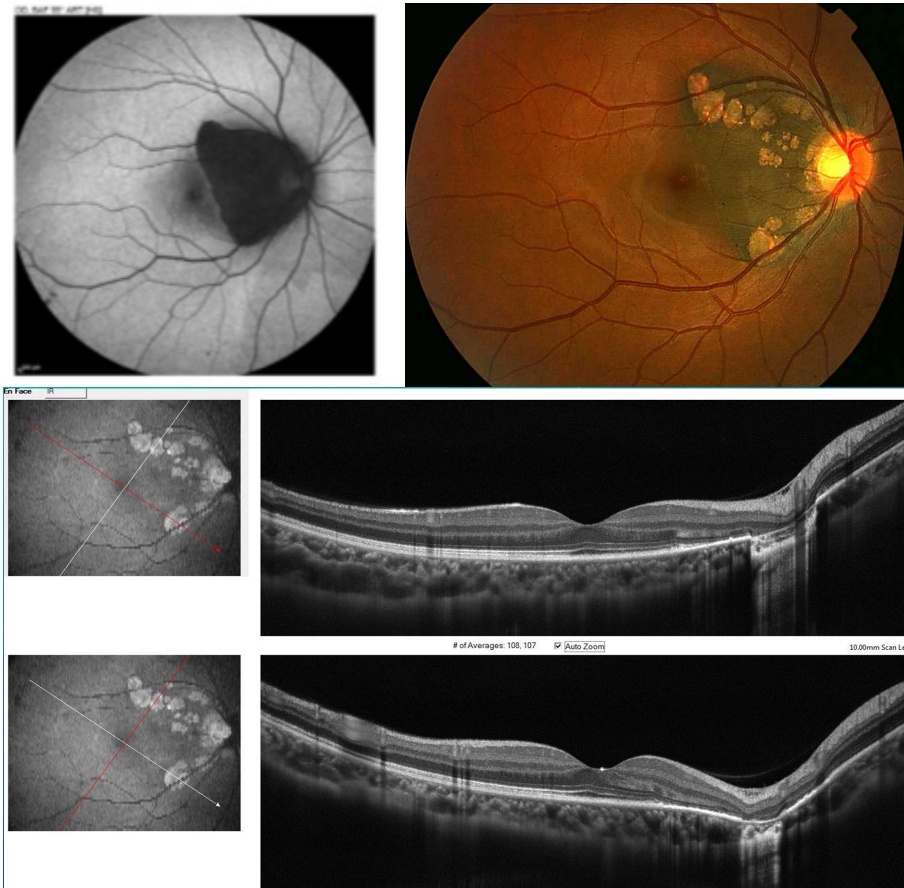

کدام یک از یافته‌های تصویربرداری مشاهده می‌شود؟

(محدودیت انتخاب: 3 گزینه - بدون نمره منفی)

گزینه	گزینه صحیح	گزینه نادرست	خطای فاحش	وضعیت نمره
RPE atrophy	*			مثبت
Choroidal thickening under lesion				اثری ندارد
Hypertransmission defect	*			مثبت
Increased RPE hyperreflectivity	*			مثبت
Hyperautofluorescence				اثری ندارد
Subretinal hyperreflective material				اثری ندارد
Outer retinal hypertrophy				اثری ندارد
Orange pigment deposition				اثری ندارد
Drusen over lesion				اثری ندارد

محتمل‌ترین تشخیص بیمار کدام گزینه زیر است؟

(محدودیت انتخاب: 1 گزینه - بدون نمره منفی)

گزینه	گزینه صحیح	گزینه نادرست	خطای فاحش	وضعیت نمره
Choroidal Nevus				اثری ندارد
Choroidal Melanoma				اثری ندارد
Circumscribed Choroidal hemangioma				اثری ندارد
RPE Adenocarcinoma				اثری ندارد
Congenital Hypertrophy of the RPE	*			مثبت
Combined Hamartoma of RPE and Retina				اثری ندارد
RPE Adenoma				اثری ندارد
Choroidal Schwannoma				اثری ندارد

کدام گزینه زیر جهت management ضایعه چشمی بیمار ارجح است؟

(محدودیت انتخاب: 1 گزینه - بدون نمره منفی)

گزینه	گزینه صحیح	گزینه نادرست	خطای فاحش	وضعیت نمره
پلاک رادیوتراپی				اثری ندارد
لیزر TTT				اثری ندارد
ارجاع به انکولوژیست جهت شیمی درمانی				اثری ندارد
انوکلتاسیون				اثری ندارد
باربر لیزر				اثری ندارد
پلاک رادیوتراپی				اثری ندارد
پیگیری بیمار 4 ماه دیگر	*			مثبت
انجام FNAB				اثری ندارد
لیزر PDT				اثری ندارد
ارجاع به فوق تخصص گوارش جهت کولونوسکوپی				اثری ندارد