یک خانم ۶۴ ساله که سابقه دردهای مزمن ناحیه RUQ داشته، اکنون با درد شدید کولیکی شکم مراجعه کرده است. (گزینه غلط نمره منفی دارد)



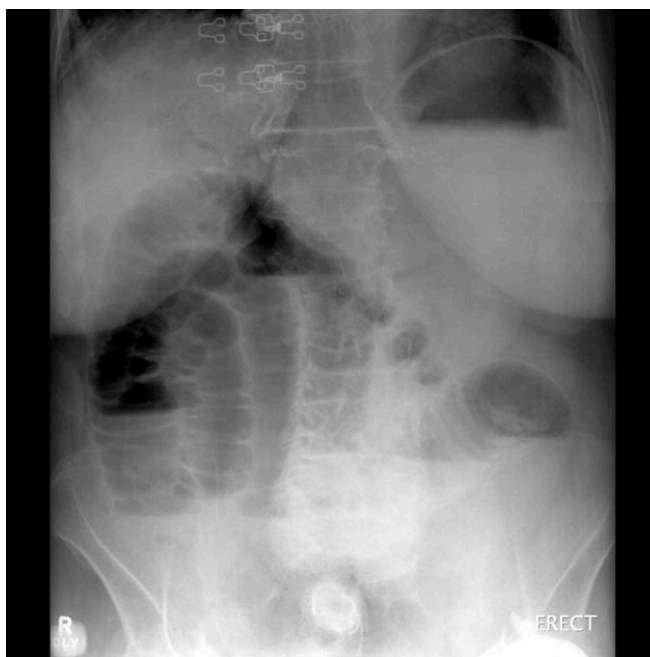

رادیوگرافی ساده شکم و لگن در حالت ایستاده گرفته شده است. کدام یافته زیر صحیح است؟

(محدودیت انتخاب: 4 گزینه - انتخاب گزینه غلط، نمره منفی دارد)

گزینه	گزینه صحیح	گزینه نادرست	خطای فاحش	وضعیت نمره
اتساع لوپ‌های روده باریک	*			مثبت
اتساع لوپ‌های کولن		*		منفی
سطح مایع - هوا در لوپ‌های متسع روده	*			مثبت
هوا در مجاری صفراوی داخل کبدی	*			مثبت
هوا در مجاری صفراوی خارج کبدی		*		منفی
توده بیضوی کلسیفیه در ناحیه RUQ		*		منفی
توده بیضوی کلسیفیه در قسمت پایین و میانی شکم	*			مثبت



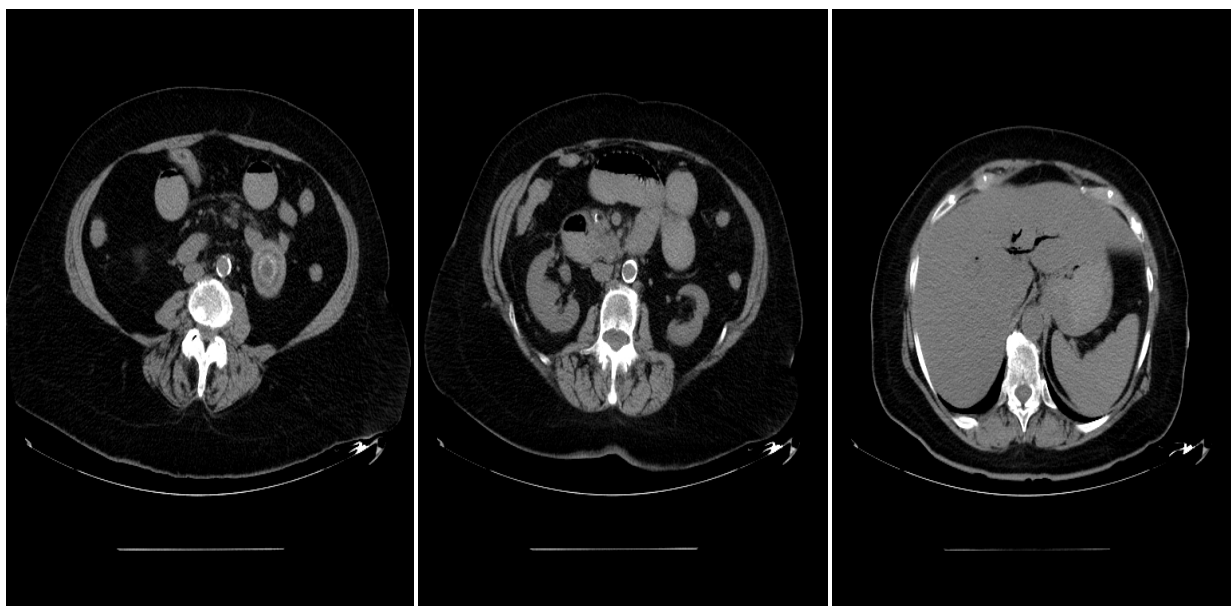

در سی تی اسکن بدون کنتراست به عمل آمده چه یافته ای دیده می شود؟

(محدودیت انتخاب: 5 گزینه - انتخاب گزینه غلط، نمره منفی دارد)

گزینه	گزینه صحیح	گزینه نادرست	خطای فاحش	وضعیت نمره
هوا در مجاری صفراوی داخل کبدی	*			مثبت
هوا در مجاری صفراوی خارج کبدی		*		منفی
کلسیفیکاسیون ائورت شکمی	*			مثبت
اتساع لوپ های روده باریک	*			مثبت
اتساع لوپ های کولن		*		منفی
سطح مایع - هوا در لوپ های متسع روده	*			مثبت
توده بیضوی کلسیفیه در قسمت پایین و چپ شکم داخل روده باریک	*			مثبت
توده بیضوی کلسیفیه در قسمت پایین و چپ شکم داخل کولن		*		منفی
توده بیضوی کلسیفیه در قسمت پایین و چپ شکم داخل مزانتر روده		*		منفی



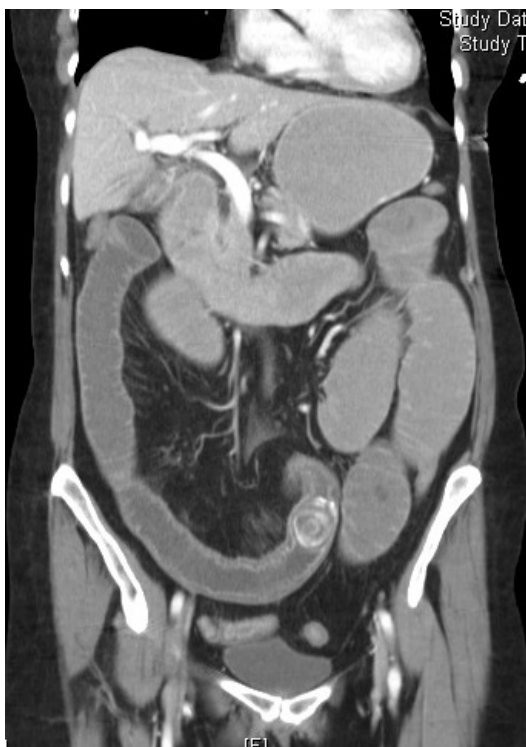

در سی‌تی‌اسکن با کنتراست به عمل آمده با بازسازی کروئال، چه یافته‌ای دیده می‌شود؟

(محدودیت انتخاب: 3 گزینه - انتخاب گزینه غلط، نمره منفی دارد)

گزینه	گزینه صحیح	گزینه نادرست	خطای فاحش	وضعیت نمره
اتساع لوپ‌های روده باریک	*			مثبت
اتساع لوپ‌های کولن		*		منفی
توده بیضوی کلسیفیه در قسمت پایین و چپ شکم داخل روده باریک	*			مثبت
توده بیضوی کلسیفیه در قسمت پایین و چپ شکم داخل کولن		*		منفی
ایجاد انسداد روده توسط توده کلسیفیه	*			مثبت
ایجاد ایلئوس در روده‌ها توسط توده کلسیفیه		*		منفی
هوای آزاد در پریتون		*		منفی
بزرگی جنرالیزه و ادماتوز پانکراس		*		منفی

چه تشخیصی برای بیمار مطرح می‌باشد؟

(محدودیت انتخاب: 1 گزینه - انتخاب گزینه غلط، نمره منفی دارد)

وضعیت نمره	خطای فاحش	گزینه نادرست	گزینه صحیح	گزینه
منفی		*		پانکراتیت حاد
منفی		*		تومور کارسینوئید روده باریک
منفی		*		ایسکمی مزانتریک
مثبت			*	ایلئوس گال استون
منفی		*		تورشن روده باریک