ضعف و بیحالی و درد شکم طول کشیده

آقای ۴۷ ساله با ضعف و بیحالی و درد شکم طول کشیده.



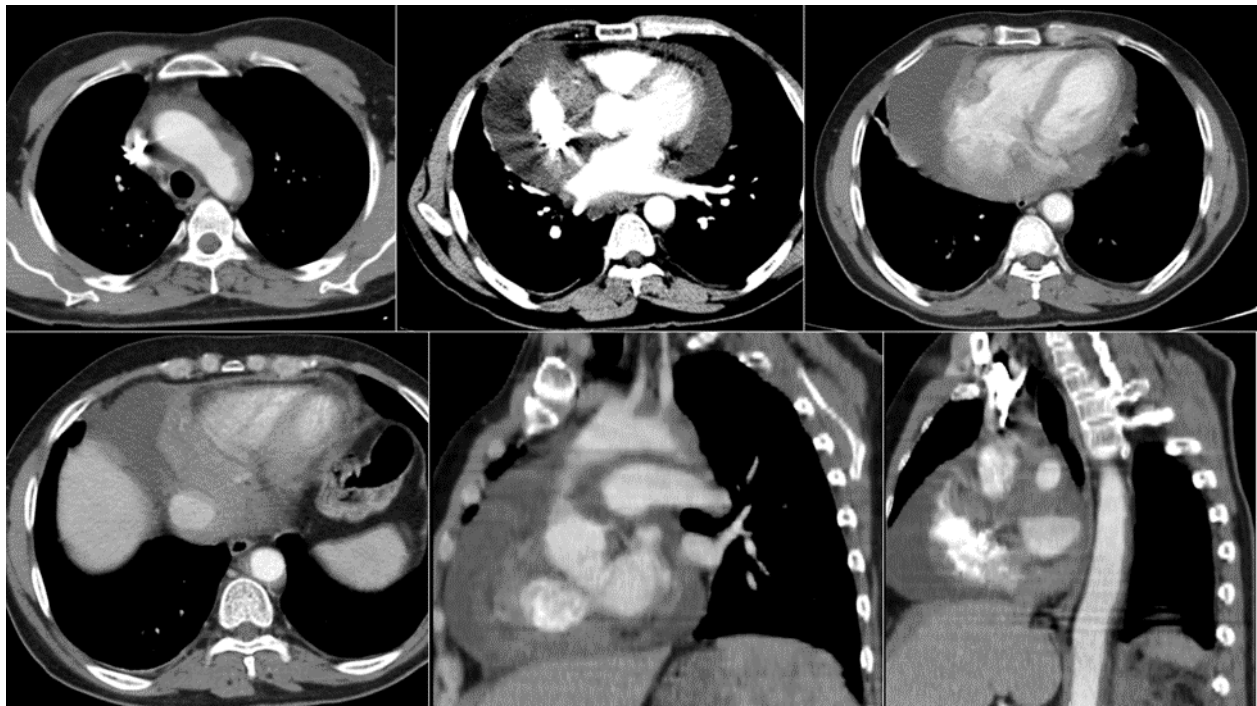

کدام یافته زیر در تصاویر بالا دیده می‌شود؟

(محدودیت انتخاب: 4 گزینه - بدون نمره منفی)

گزینه	گزینه صحیح	گزینه نادرست	خطای فاحش	وضعیت نمره
Pericardial thickening	*			مثبت
Complex with some loculated pericardial effusion	*			مثبت
Cardiac tamponade				اثری ندارد
Aortic pseudoaneurysm with thrombosis				اثری ندارد
Myocardial mass	*			مثبت
Significant mediastinal shift				اثری ندارد
Aortic vasculitis				اثری ندارد
Aortic dissection				اثری ندارد
Periaortic infiltrative lesion	*			مثبت
Mediastinal hemorrhage				اثری ندارد



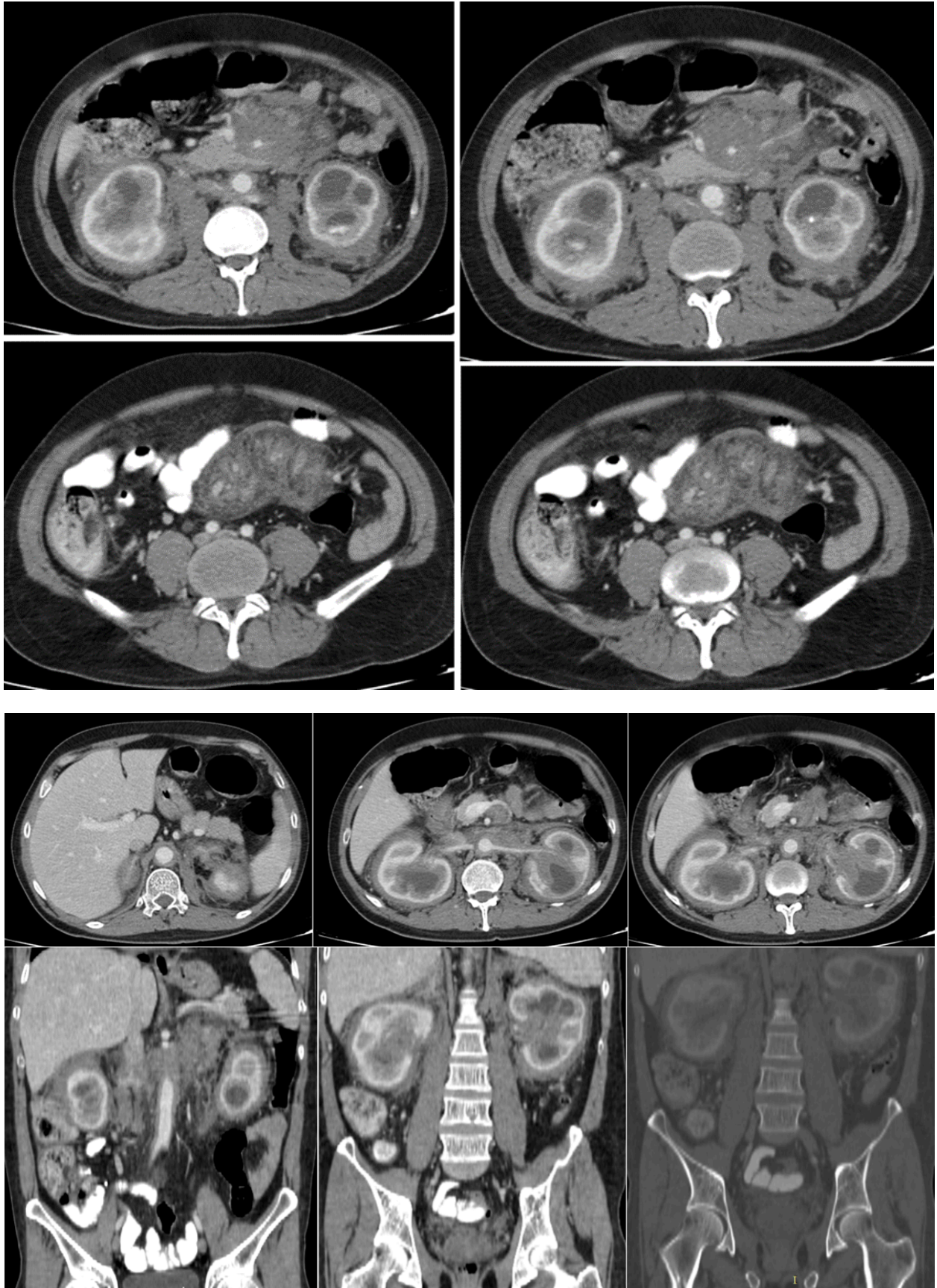

کدام توصیف زیر در تصاویر بالا دیده می‌شود؟

(محدودیت انتخاب: 5 گزینه - بدون نمره منفی)

گزینه	گزینه صحیح	گزینه نادرست	خطای فاحش	وضعیت نمره
Circumferential periaortic mass	*			مثبت
Anterior displacement of the abdominal aorta				اثری ندارد
Related focal bony lesions				اثری ندارد
Fat halo sign	*			مثبت
Venous narrowing	*			مثبت
Adrenal soft tissue thickening	*			مثبت
Acute pyelonephritis				اثری ندارد
Renal capsular thickening				اثری ندارد
Ureteral thickening				اثری ندارد
Omental involvement	*			مثبت

کدام اقدام درمانی / تشخیصی زیر برای بیمار بیشتر مفید است؟

(محدودیت انتخاب: 3 گزینه - بدون نمره منفی)

گزینه	گزینه صحیح	گزینه نادرست	خطای فاحش	وضعیت نمره
بیوپسی از ضایعات	*			مثبت
چک مارکهای سرمی	*			مثبت
نحوه پاسخ به درمان با استروئید	*			مثبت
تعبیه نفروستومی				اثری ندارد
تعبیه استنت شریان				اثری ندارد
رادیوتراپی				اثری ندارد
تهیه MRI با و بدون تزریق				اثری ندارد
شیمی درمانی				اثری ندارد

مهم‌ترین تشخیصی افتراقی این بیماری کدام است؟

(محدودیت انتخاب: 2 گزینه - بدون نمره منفی)

گزینه	گزینه صحیح	گزینه نادرست	خطای فاحش	وضعیت نمره
Erdheim-Chester disease	*			مثبت
Diffused retroperitoneal fibrosis				اثری ندارد
Lymphoma	*			مثبت
Thymoma with metastasis				اثری ندارد
Mesothelioma with metastasis				اثری ندارد
Desmoplastic Metastases				اثری ندارد
Tuberculous				اثری ندارد
Etroperitoneal extramedullary haematopoiesis				اثری ندارد
Retroperitoneal sarcoma				اثری ندارد
Amyloidosis				اثری ندارد
Urothelial cell carcinoma with metastasis				اثری ندارد

تشخیص نهایی کدام است؟

(محدودیت انتخاب: 1 گزینه - بدون نمره منفی)

گزینه	گزینه صحیح	گزینه نادرست	خطای فاحش	وضعیت نمره
Carcinoid tumor				اثری ندارد
Erdheim-Chester disease				اثری ندارد
Urothelial cell carcinoma with metastasis				اثری ندارد
Diffused retroperitoneal fibrosis				اثری ندارد
Primary (malignant) retroperitoneal mesothelioma				اثری ندارد
Lymphoma				اثری ندارد
Thymoma with metastasis				اثری ندارد
Mesothelioma with metastasis				اثری ندارد
Diffuse leiomyomatosis				اثری ندارد
Desmoplastic Metastases				اثری ندارد
Diffused IgG4-related disease	*			مثبت
Tuberculous				اثری ندارد
Retroperitoneal sarcoma				اثری ندارد
Amyloidosis				اثری ندارد
Connective tissue diseases				اثری ندارد
Tuberous sclerosis				اثری ندارد
Diffused extramedullary haematopoiesis				اثری ندارد