رادیولوژی

از کودک ۶ ماهه با برجستگی RUQ و عدم وزن‌گیری مناسب و سابقه سونوگرافی توده‌های متعدد کبدی CT اسکن به عمل آمده است.
(این سوال نمره منفی ندارد و امکان بازگشت به مرحله قبل وجود ندارد)



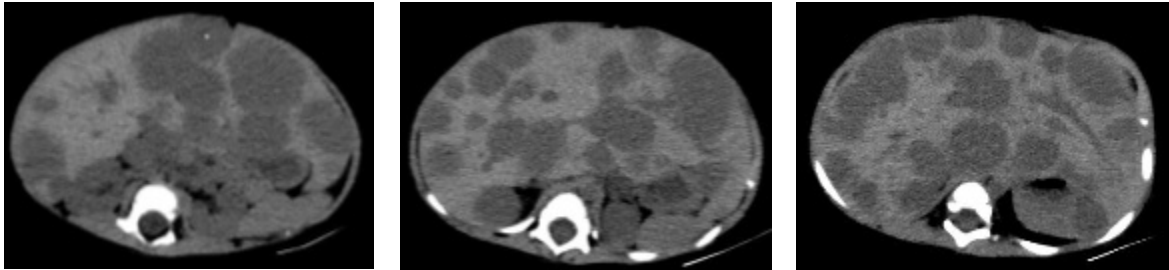

با توجه به تشخیص محتمل، اقدام بعدی شما چیست؟
(محدودیت انتخاب: 1 گزینه - بدون نمره منفی)

گزینه	گزینه صحیح	گزینه نادرست	خطای فاحش	وضعیت نمره
سی تی آنژیوگرافی آئورت شکمی				اثری ندارد
سی تی دینامیک کبد	*			مثبت
سونوگرافی داپلر				اثری ندارد
ام آر آی شکم				اثری ندارد

با توجه به سی تی اسکن با کنتراست به سوالات زیر پاسخ دهید. به نظر شما ضایعات در سونوگرافی به کدام صورت قابل مشاهده هستند؟



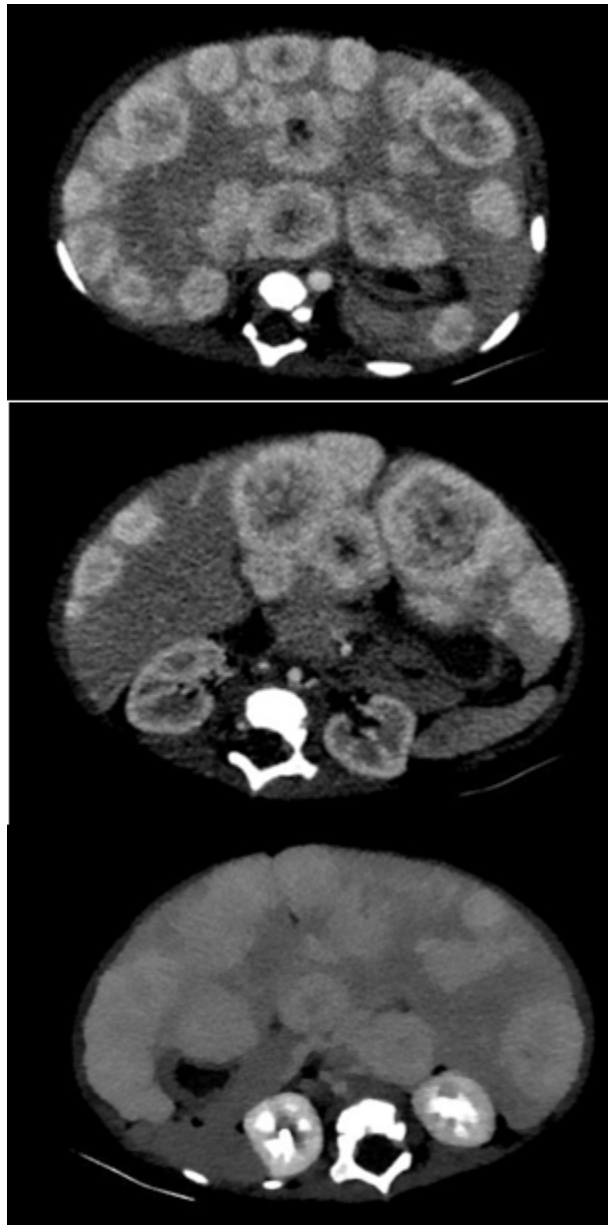

(محدودیت انتخاب: 1 گزینه - بدون نمره منفی)

گزینه	گزینه صحیح	گزینه نادرست	خطای فاحش	وضعیت نمره
هیپواکو				اثری ندارد
هیپراکو				اثری ندارد
Mixed echo				اثری ندارد
هر سه مورد	*			مثبت

انتظار دارید کدام یک از شرائین زیر برجسته باشد؟
(محدودیت انتخاب: 1 گزینه - بدون نمره منفی)

گزینه	گزینه صحیح	گزینه نادرست	خطای فاحش	وضعیت نمره
شراین کلیوی				اثری ندارد
شریان سلیاک	*			مثبت
شریان طحالی				اثری ندارد
شریان مزانتريک				اثری ندارد

با توجه به یافته‌های سی‌تی‌اسکن با کنتراست، اقدامات بعدی پیشنهادی کدام است؟

(a) اکوکاردیوگرافی

(b) اسکن استخوانی

(c) MRI شکم

(d) بیوسی

(e) CBC

(محدودیت انتخاب: 1 گزینه - بدون نمره منفی)

گزینه	گزینه صحیح	گزینه نادرست	خطای فاحش	وضعیت نمره
a , c				اثری ندارد
e , a	*			مثبت
d , b				اثری ندارد
d , c				اثری ندارد

تشخیص محتمل کدام است؟

(محدودیت انتخاب: 1 گزینه - بدون نمره منفی)

وضعیت نمره	خطای فاحش	گزینه نادرست	گزینه صحیح	گزینه
مثبت			*	Hemangiomas
اثری ندارد				Epitelioid hemangioendothelioma
اثری ندارد				Metastasis of neuroblastoma
اثری ندارد				Multiple hepatoblastomas