رادیولوژی

آقای مسن با احساس توده در گردن و گرفتگی صدا مراجعه کرده است. (این سؤالات نمره منفی دارند)



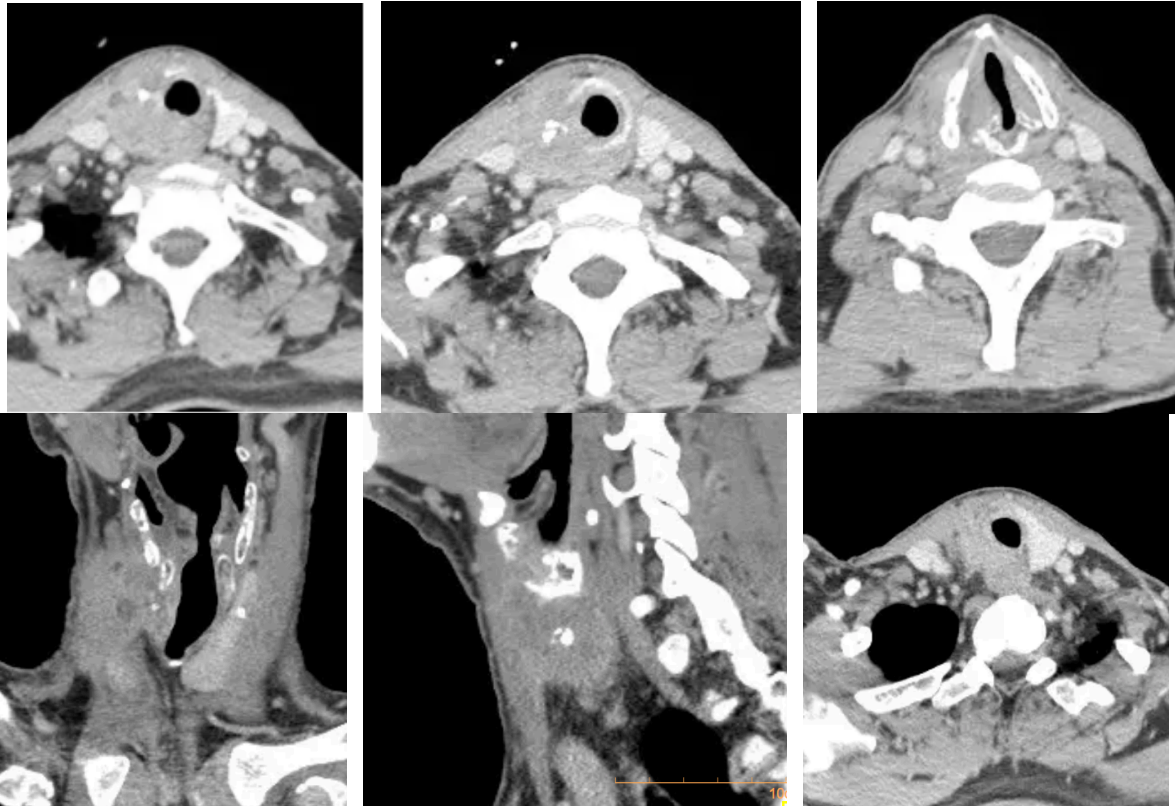

یافته‌های شما چیست؟

(محدودیت انتخاب: 5 گزینه - انتخاب گزینه غلط، نمره منفی دارد)

گزینه	گزینه صحیح	گزینه نادرست	خطای فاحش	وضعیت نمره
Cricoid cartilage involvement	*			مثبت
Tracheal involvement	*			مثبت
Right thyroid lobe lesion	*			مثبت
Paraglottic involvement		*		منفی
Carotid invasion		*		منفی
Vocal cord paralysis	*			مثبت
Prevertebral invasion			*	خطای فاحش
Esophageal lesion	*			مثبت
Superior mediastinal involvement		*		منفی

محتمل‌ترین تشخیص چیست؟

(محدودیت انتخاب: 1 گزینه - انتخاب گزینه غلط، نمره منفی دارد)

گزینه	گزینه صحیح	گزینه نادرست	خطای فاحش	وضعیت نمره
Laryngeal carcinoma		*		منفی
Thyroid carcinoma	*			مثبت
Esophageal carcinoma		*		منفی
Tracheal carcinoma		*		منفی