سردرد و لتارژی

MRI مغز زیر از یک نوجوان ۱۷ ساله به عمل آمده است که از چند روز قبل دچار اختلال در راه رفتن، لتارژی و سردرد شده است که در معاینه ته چشم، علایم افزایش فشار اینتراکرانیاال تأیید شده است. با توجه به تصاویر، سکانس‌های درست را تیک بزنید.



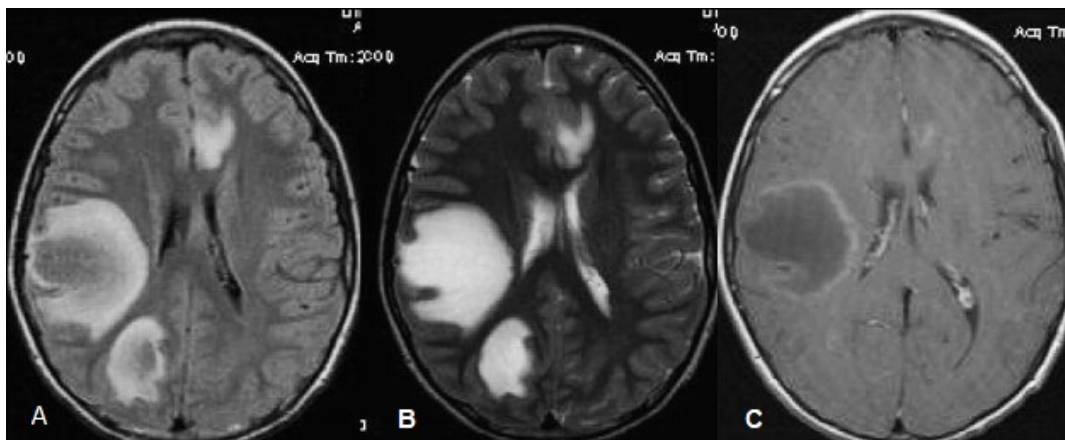

(محدودیت انتخاب: 3 گزینه - انتخاب گزینه غلط، نمره منفی دارد)

گزینه	گزینه صحیح	گزینه نادرست	خطای فاحش	وضعیت نمره
A= FLAIR	*			مثبت
B= FLAIR		*		منفی
C= T1 with contrast	*			مثبت
A= T2		*		منفی
B= T2	*			مثبت
C= T1 without contrast				اثری ندارد

یافته‌های تصویربرداری مهم را مشخص نمایید.

(محدودیت انتخاب: 1 گزینه - انتخاب گزینه غلط، نمره منفی دارد)

گزینه	گزینه صحیح	گزینه نادرست	خطای فاحش	وضعیت نمره
خونریزی مغزی در مرحله تحت حاد		*		منفی
ادم پری وانتريکولر ناشی از افزایش فشار داخل جمجمه		*		منفی
کونتوزیون مغزی و ادم مغزی ناشی از تروما		*		منفی
آبسه مغزی و انهنسمنت دیواره آن ترومبوز سینوس سازیتال فوقانی و خونریزی مغزی		*		منفی
گرفتاری ماده سفید در نیم‌کره‌های مغز	*			مثبت

کدام یک از تشخیص‌های زیر را محتمل‌تر می‌دانید؟

(محدودیت انتخاب: 1 گزینه - انتخاب گزینه غلط، نمره منفی دارد)

گزینه	گزینه صحیح	گزینه نادرست	خطای فاحش	وضعیت نمره
lymphoma		*		منفی
ICH with sss thrombosis		*		منفی
Marberg disease		*		منفی
Balo concentric sclerosis		*		منفی
Schilder disease	*			مثبت
High grade glioma		*		منفی