آنمی و ملنا

بیمار آقای ۶۳ ساله است که با آنمی شدید و ملنا مراجعه نموده است. وی سابقه چند نوبت هماتوشری را هم ذکر می‌نماید.



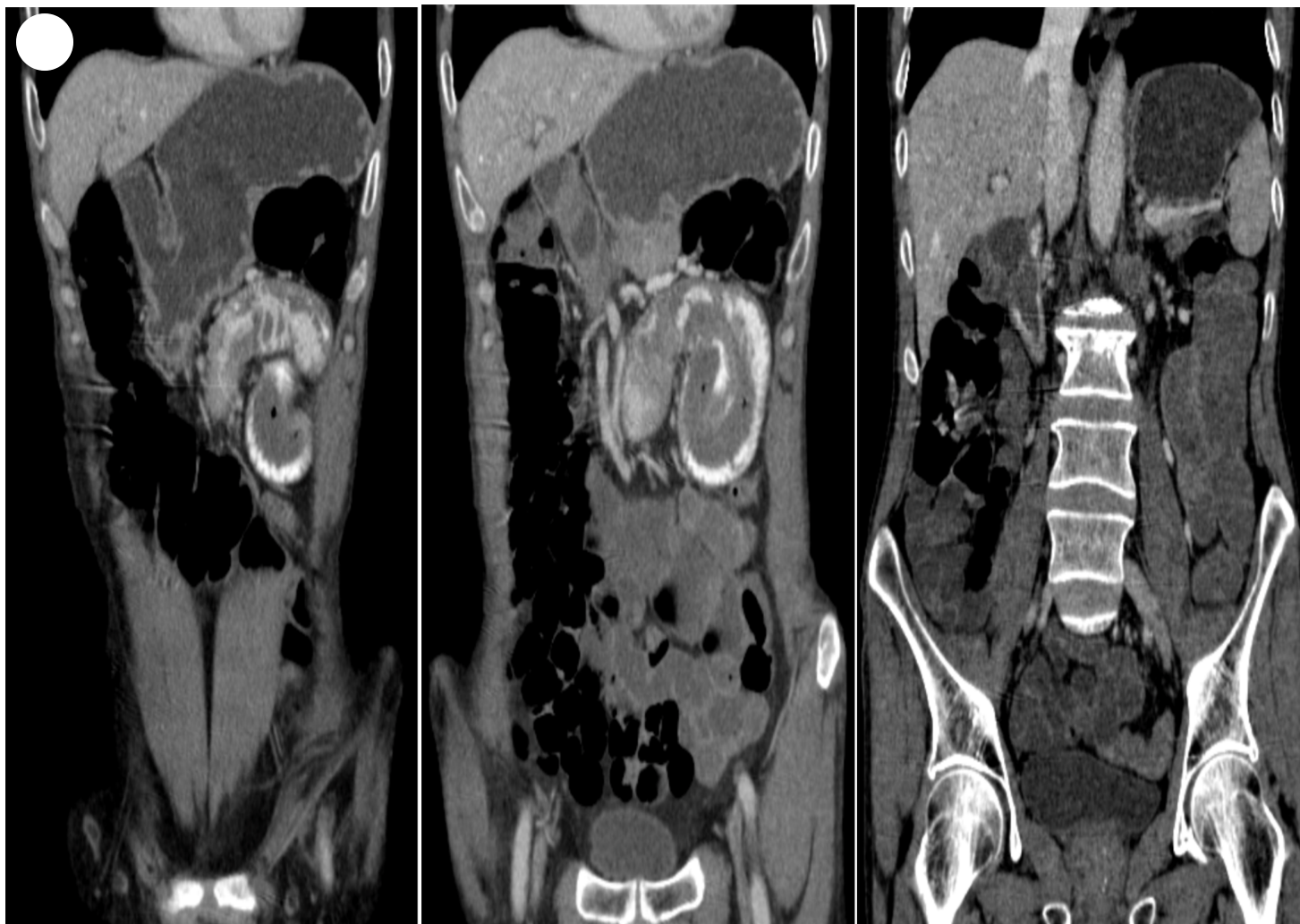

در تصاویر سی‌تی‌اسکن فوق که با کنتراست وریدی به عمل آمده است، برای رسیدن به تشخیص، کدام گزینه زیر ضروری‌تر است؟

(محدودیت انتخاب: 1 گزینه - انتخاب گزینه غلط، نمره منفی دارد)

گزینه	گزینه صحیح	گزینه نادرست	خطای فاحش	وضعیت نمره
تصاویر سی‌تی بدون تزریق	*			مثبت
تصاویر فاز شریانی				اثری ندارد
تصاویر فاز تاخیری				اثری ندارد
یافته‌های اندوسکوپی اخیر بیمار		*		منفی
یافته‌های سونوگرافی داپلر		*		منفی

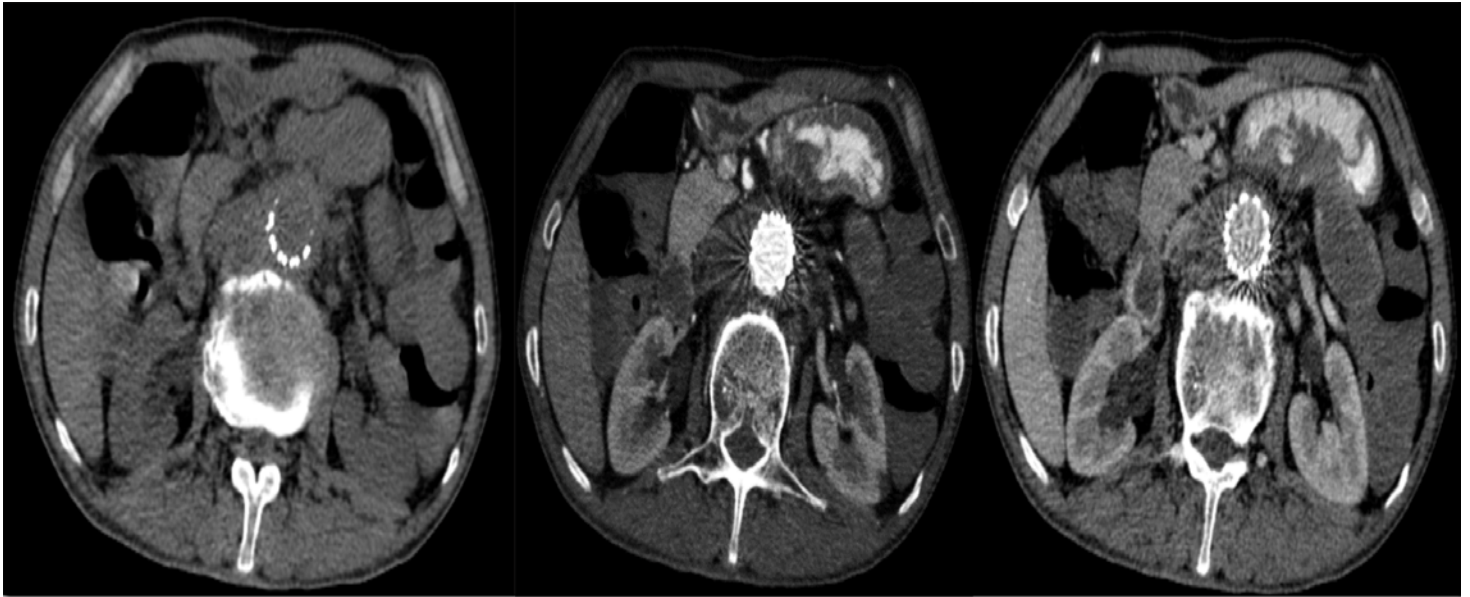

تصاویر سایر فازهای سی تی بیمار ارائه شده است. احتمال کدام پاتولوژی زیر بیشتر مطرح است؟

(محدودیت انتخاب: 1 گزینه - انتخاب گزینه غلط، نمره منفی دارد)

گزینه	گزینه صحیح	گزینه نادرست	خطای فاحش	وضعیت نمره
Inflammatory		*		منفی
Vascular	*			مثبت
Neoplastic		*		منفی
Foreign body		*		منفی





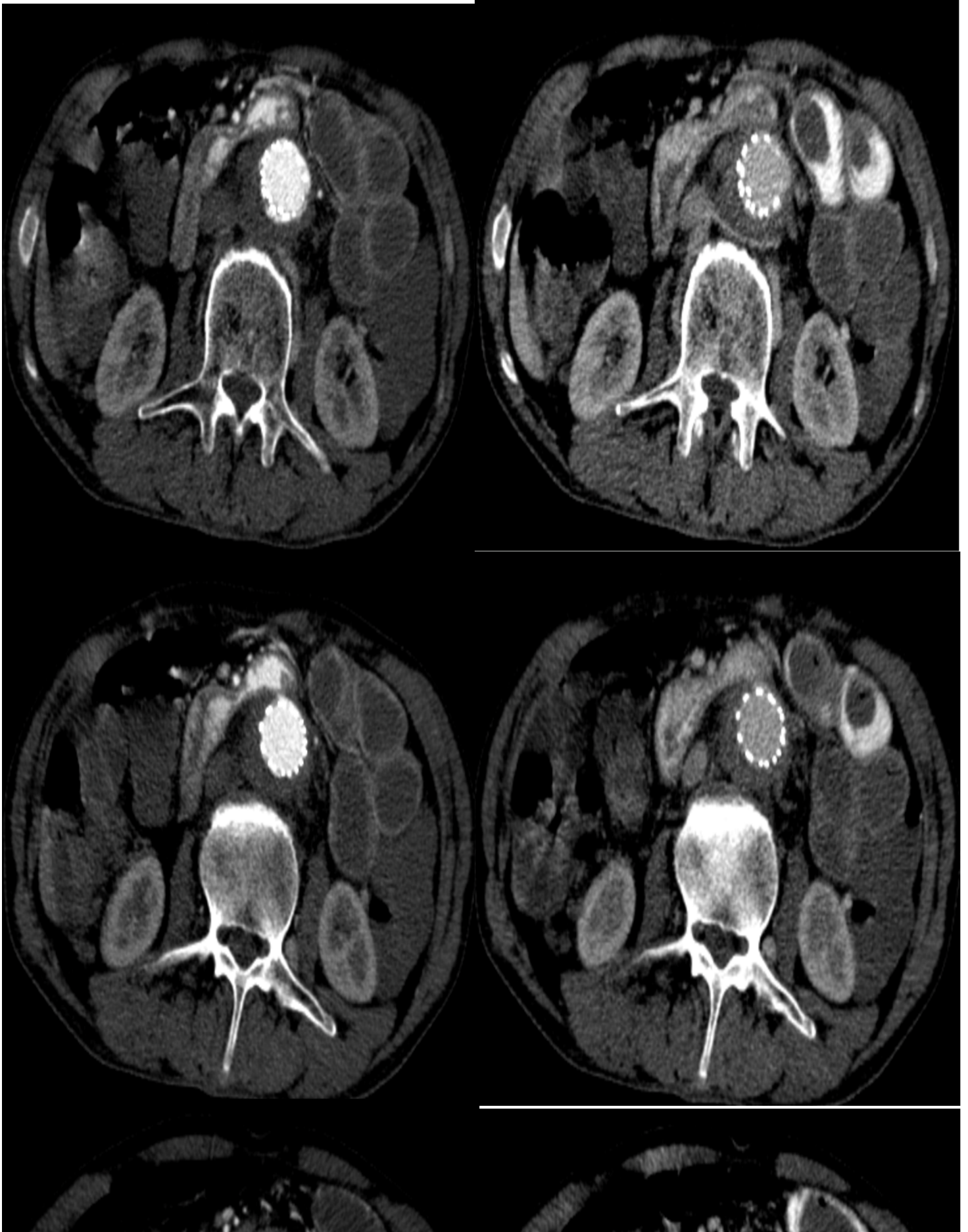

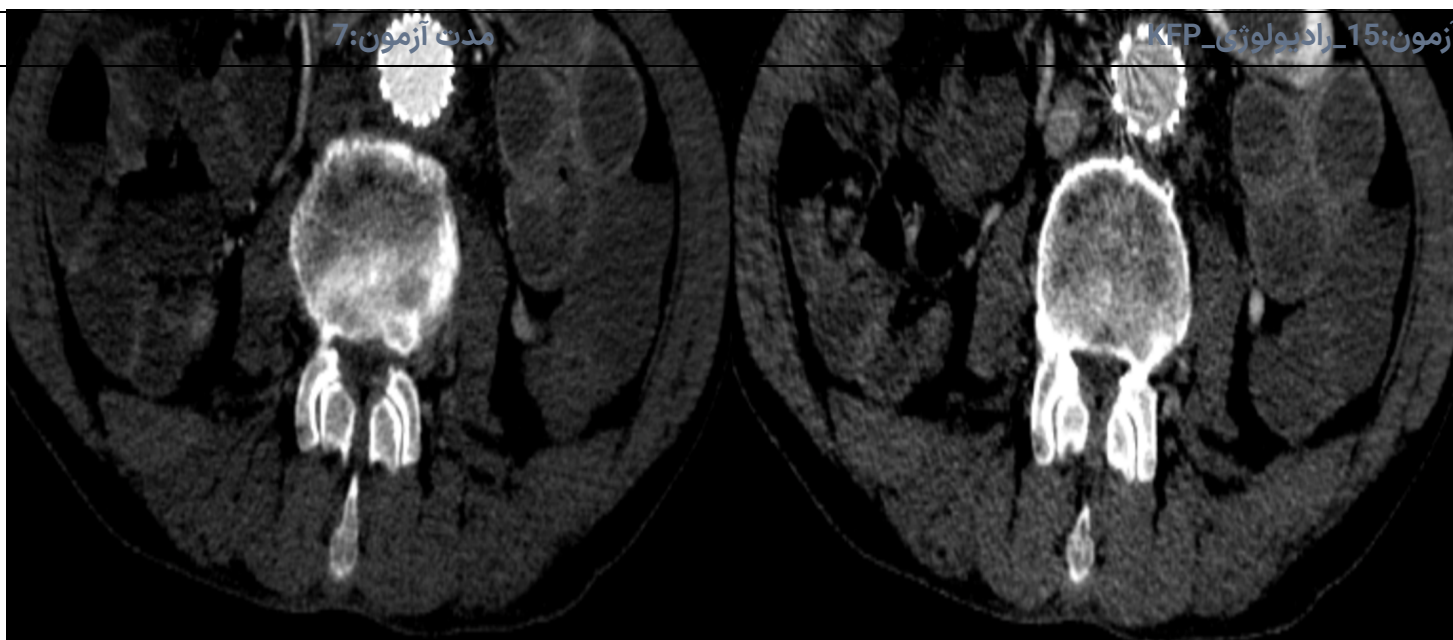

با توجه به سایر تصاویر ارائه شده سی تی مولتی فازیک بیمار، محتمل ترین تشخیص کدام است؟

(محدودیت انتخاب: 1 گزینه - انتخاب گزینه غلط، نمره منفی دارد)

گزینه	گزینه صحیح	گزینه نادرست	خطای فاحش	وضعیت نمره
Duodenal varices				اثری ندارد
Vasculitis		*		منفی
Aortoduodenal fistula	*			مثبت
Lymphoma		*		منفی
Angiodysplasia				اثری ندارد

مناسب ترین اقدام بعدی چیست؟

(محدودیت انتخاب: 1 گزینه - انتخاب گزینه غلط، نمره منفی دارد)

گزینه	گزینه صحیح	گزینه نادرست	خطای فاحش	وضعیت نمره
لاپاراتومی	*			مثبت
آنژیو امبولیزاسیون		*		منفی
انتروسکوپی و درمان اندوسکوپی		*		منفی
درمان حمایتی		*		منفی