رادیولوژی

مرد ۶۰ ساله با درد پشت بدون سابقه از بیماری مراجعه کرده است. با توجه به تصاویر، به سؤالات زیر جواب دهید.

(تذکر: نمره منفی دارد)



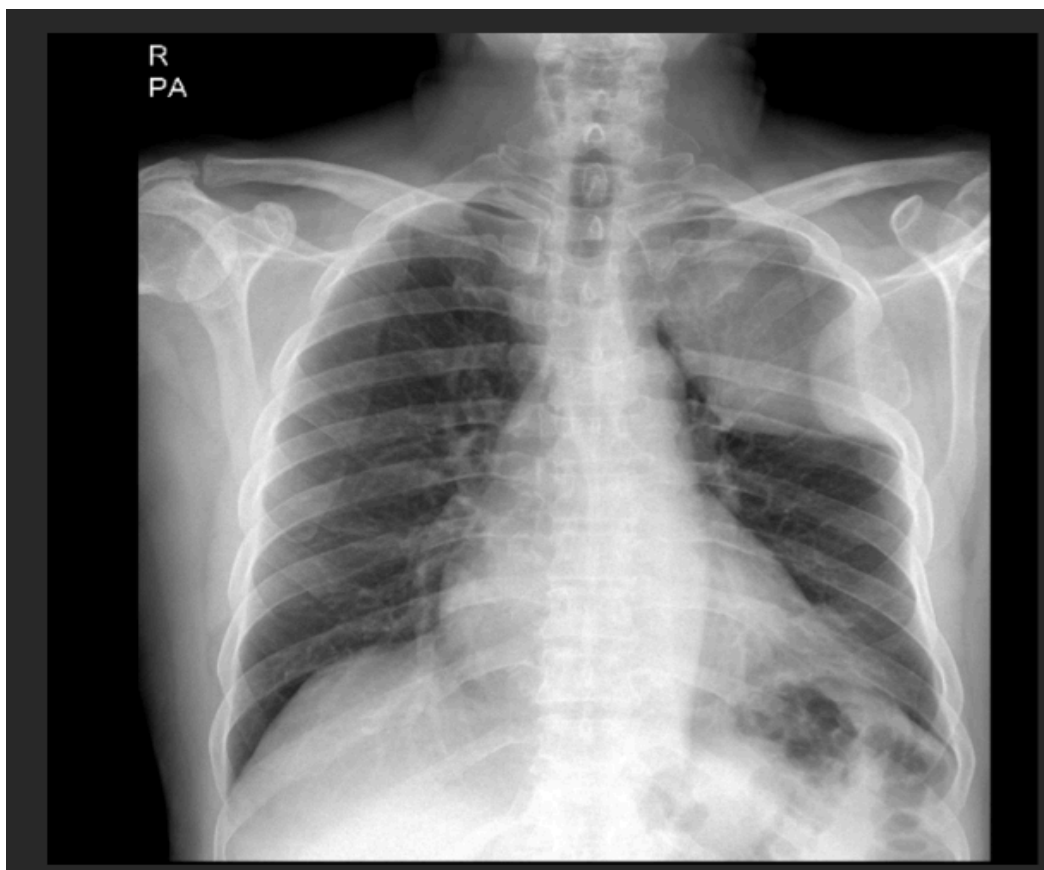

یافته‌های غیر طبیعی را بنویسید.

(محدودیت انتخاب: 2 گزینه - انتخاب گزینه غلط، نمره منفی دارد)

مدت آزمون: 7				آزمون: 16_رادیولوژی_PMP
--------------	--	--	--	-------------------------

مرگ	عدم انتخاب	نمره انتخاب	بازخورد	گزینه
	0.00	15.00		توده اکسترا پولموناری
	0.00	15.00		تخریب دنده
	0.00	10.00-		انحراف تراشه
	0.00	0.00		پلورال افیوژن
	0.00	0.00		تخریب کلاویکول

	0.00	0.00		اپاسیته ریه چپ
	0.00	10.00-		پنوموتوراکس

اقدام تشخیصی بعدی کدام است؟

(محدودیت انتخاب: 1 گزینه - بدون نمره منفی)

مرگ	عدم انتخاب	نمره انتخاب	بازخورد	گزینه
	0.00	0.00		سونوگرافی
	0.00	10.00		سی تی اسکن
	0.00	0.00		ام آر آی



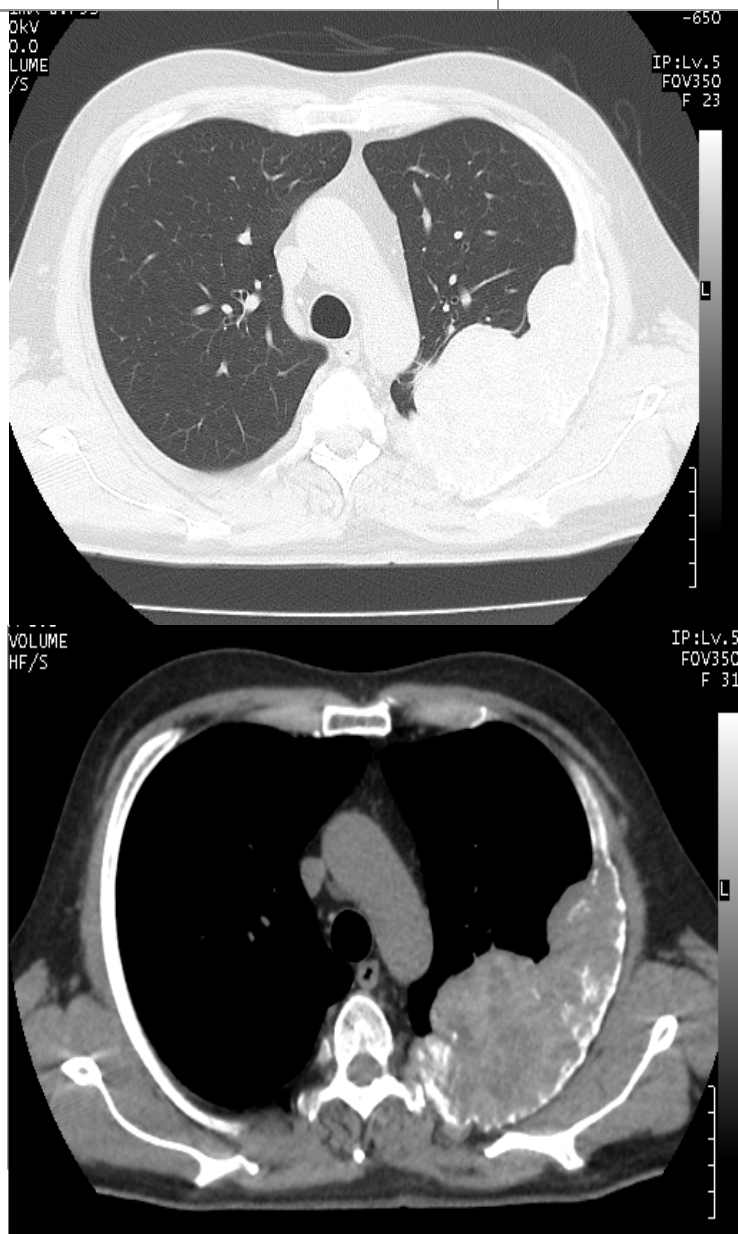

با توجه به نمای سی‌تی‌اسکن، منشأ احتمالی ضایعه از کجا می‌باشد؟

(محدودیت انتخاب: 1 گزینه - انتخاب گزینه غلط، نمره منفی دارد)

گزینه	بازخورد	نمره انتخاب	عدم انتخاب	مرگ
پلور		0.00	0.00	
ریه		0.00	0.00	
دنده		20.00	0.00	
مهره		10.00-	0.00	



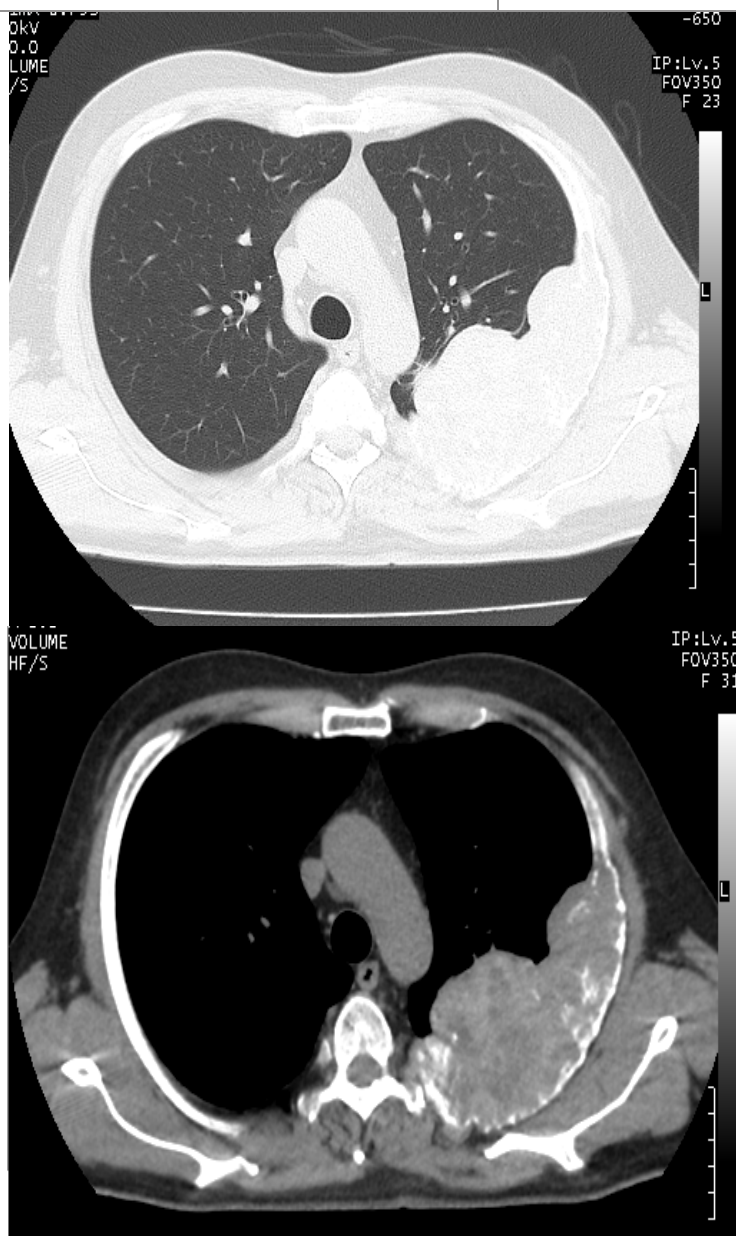

تشخیص افتراقی‌ها را نام ببرید.

(محدودیت انتخاب: 4 گزینه - بدون نمره منفی)

گزینه	بازخورد	نمره انتخاب	عدم انتخاب	مرگ
استئومیلیت مزمن		12.50	0.00	
استئوبلاستوما		12.50	0.00	
مزوتلیوما		0.00	0.00	
پلاسماسیتوما		12.50	0.00	
ژانت سل تومور		12.50	0.00	
نوروفیبروما		0.00	0.00	

اقدام تشخیصی مناسب کدام است؟

(محدودیت انتخاب: 1 گزینه - بدون نمره منفی)

گزینه	بازخورد	نمره انتخاب	عدم انتخاب	مرگ
بیوپسی تحت سی تی اسکن		20.00	0.00	
رزکسیون جراحی توده		0.00	0.00	
نمونه برداری از خلط		0.00	0.00	
برونکوسکوپی		0.00	0.00	



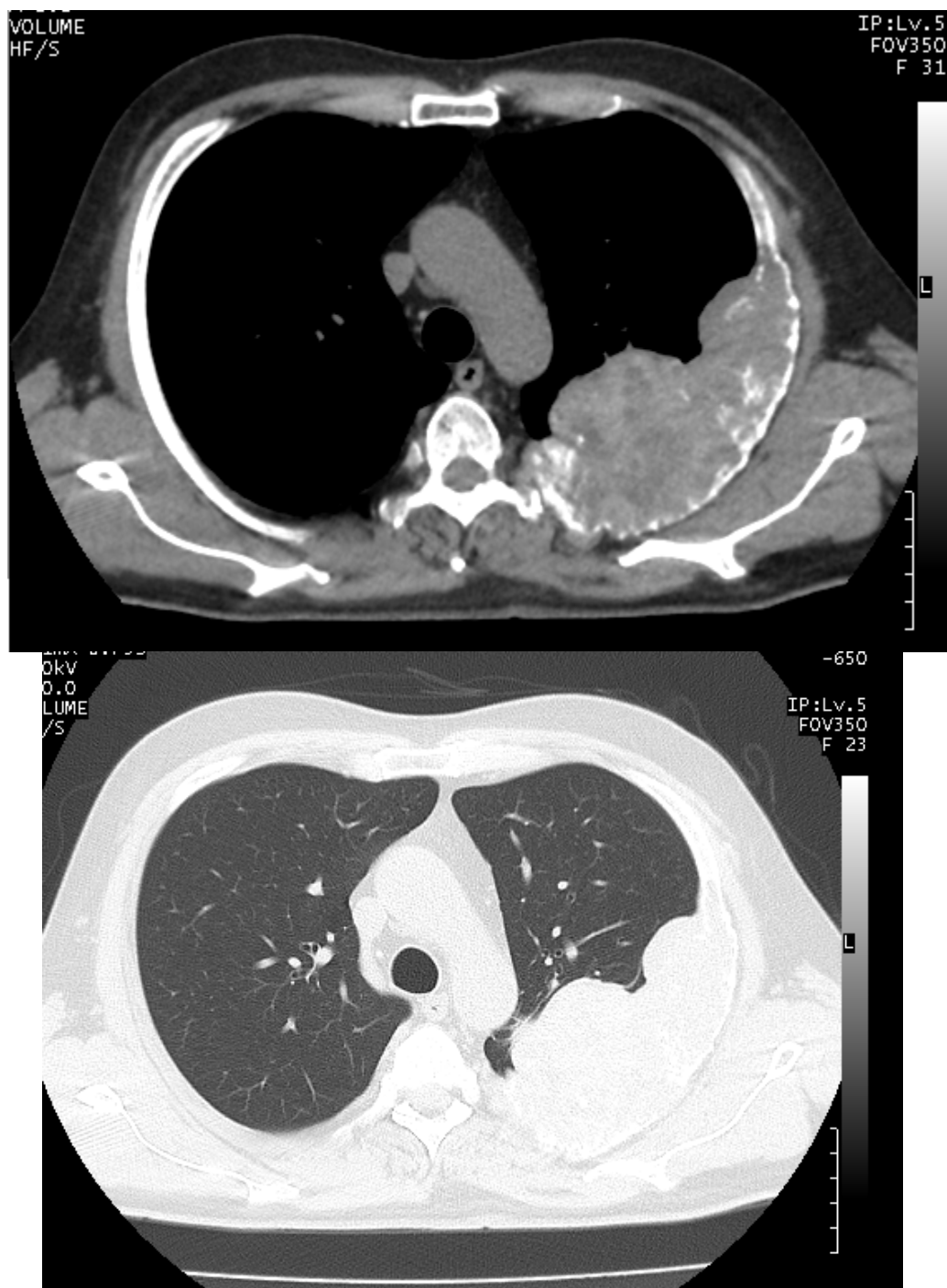

تشخیص احتمالی کدام است؟

(محدودیت انتخاب: 1 گزینه - انتخاب گزینه غلط، نمره منفی دارد)

گزینه	بازخورد	نمره انتخاب	عدم انتخاب	مرگ
متاستاز		0.00	0.00	
پلاسماسیتوما		20.00	0.00	
نوروفیبروما		10.00-	0.00	

	0.00	0.00		توبرکولوزیس
--	------	------	--	-------------