رادیولوژی

تصاویر ام آر آی بیماری را که با رادیکولوپاتی مراجعه کرده را مشاهده می‌نمایید:





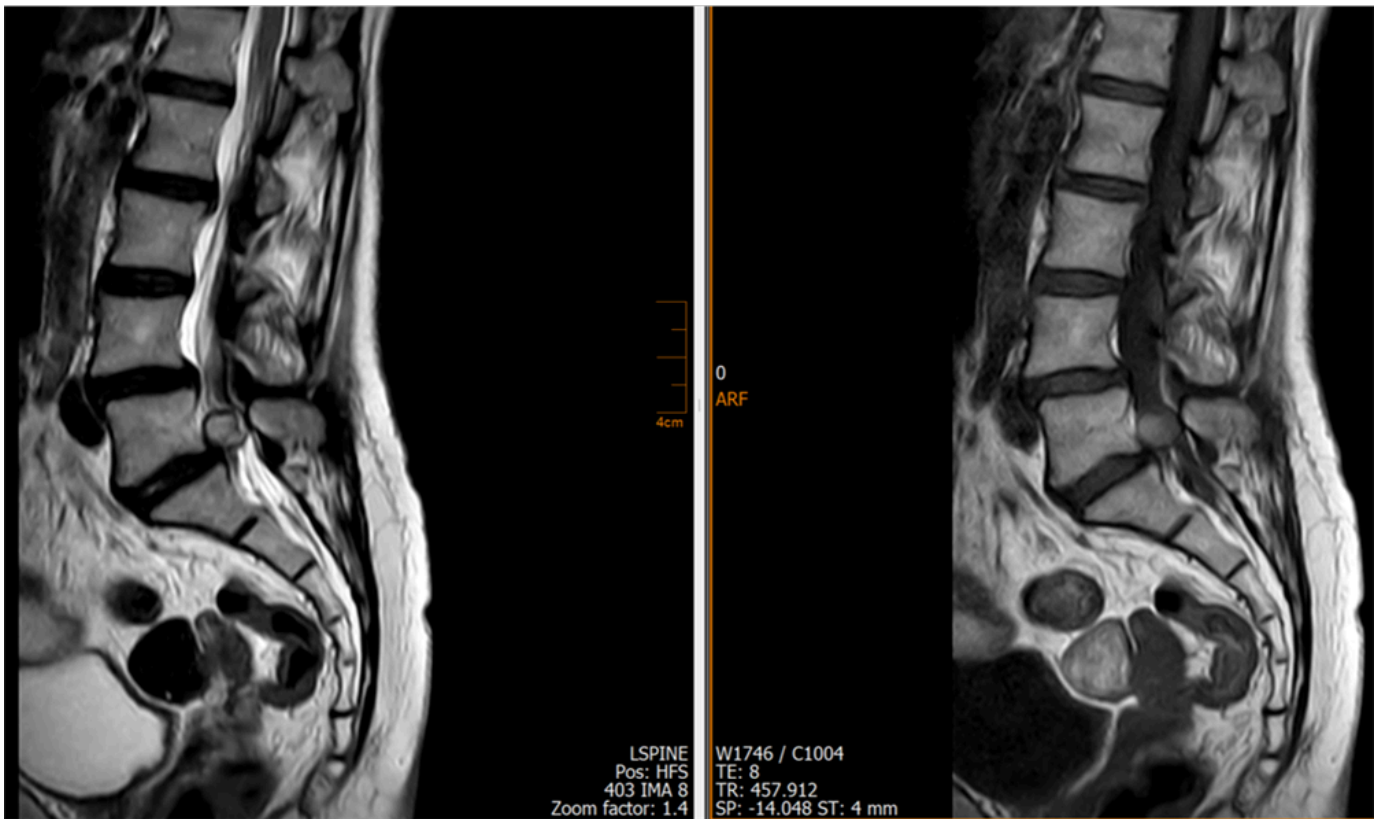

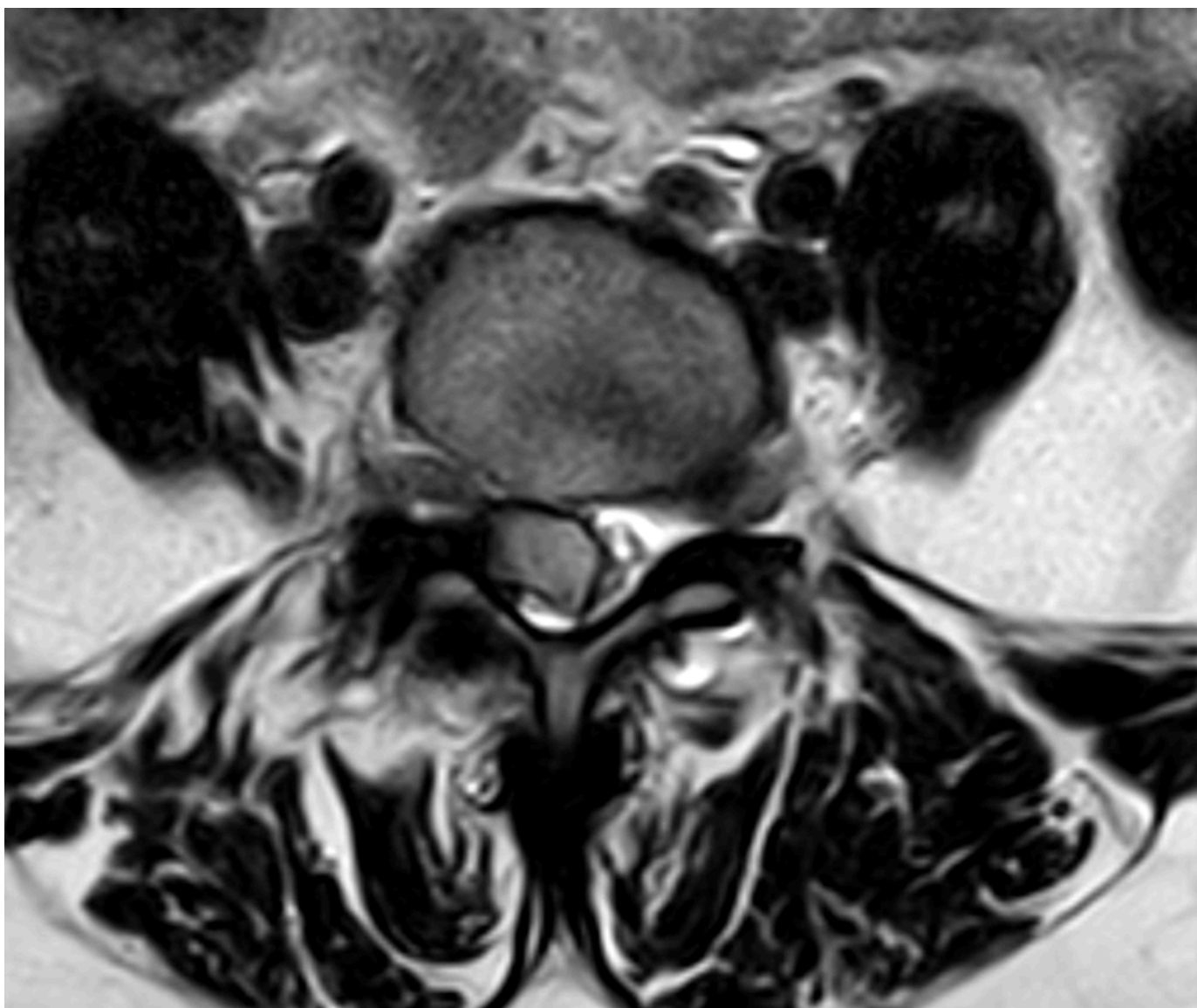

یافته‌های مهم تصاویر کدامند؟

(محدودیت انتخاب: 5 گزینه - انتخاب گزینه غلط، نمره منفی دارد)

آزمون: 17_رادیولوژی_PMP	مدت آزمون: 7
-------------------------	--------------

گزینه	بازخورد	نمره انتخاب	عدم انتخاب	مرگ
Spondylolisthesis at 2 level		20.00	0.00	
Extramedullary intradural lesion		10.00-	0.00	
Pressure effect on the right side L5 traversing nerve root		10.00-	0.00	
Pressure effect on the right side L5 exiting nerve root		10.00-	0.00	

	0.00	20.00		Pressure effect on the right side S1 traversing nerve root
	0.00	20.00		Pressure effect on the cauda equina fibers
	0.00	20.00		DJD of facet joint
	0.00	20.00		Narrowing of right lateral recess

تشخیص ضایعه اپیدورال طرف راست ناحیه L5-S1 level چیست؟

(محدودیت انتخاب: 1 گزینه - انتخاب گزینه غلط، نمره منفی دارد)

گزینه	بازخورد	نمره انتخاب	عدم انتخاب	مرگ
Juxta facet ganglion cyst		50.00	0.00	
Facet joint synovial cyst		10.00-	0.00	
Cyst of Ligamentum flavum		10.00-	0.00	
Arachnoid cyst		10.00-	0.00	
Tarlov cyst		10.00-	0.00	
Discogenic cyst		10.00-	0.00	
Sequestered disc material		10.00-	0.00	