سرطان تخمدان

در بیماری با سرطان تخمدان، سی‌تی‌اسکن انجام شده است.



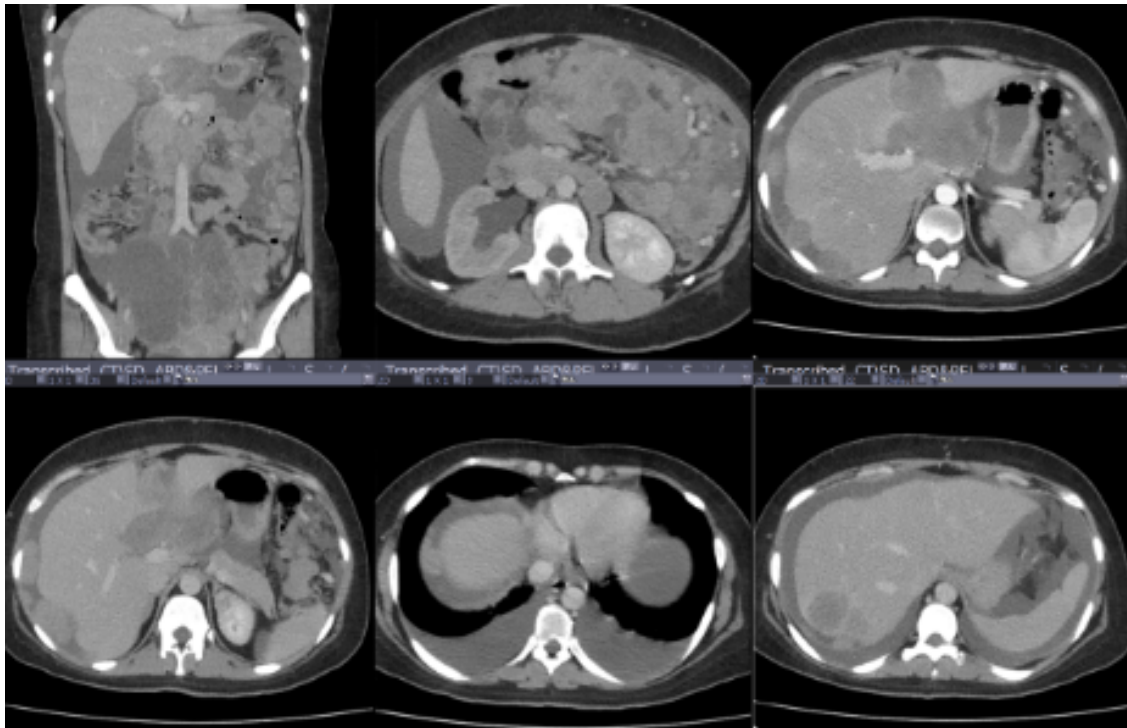

۱) سی تی اسکن فوق جهت بررسی خانم ۴۰ ساله با سیتولوژی مثبت مایع آسیت جهت staging بدخیمی تخمدان انجام شده است. در مقاطع فوق، کدام یافته‌ها مشاهده می‌شود؟

(محدودیت انتخاب: 6 گزینه - انتخاب گزینه غلط، نمره منفی دارد)

گزینه	گزینه صحیح	گزینه نادرست	خطای فاحش	وضعیت نمره
Splenic infarction		*		منفی
Retroperitoneal lymphadenopathy	*			مثبت
Omental cake	*			مثبت
Portal vein thrombosis				اثری ندارد
Subphrenic implants	*			مثبت
Lesser sac implants	*			مثبت
Renal vein thrombosis				اثری ندارد
Distant metastases	*			مثبت
Pleural implants		*		منفی
Bone metastasis		*		منفی
Implants in falciform ligament	*			مثبت



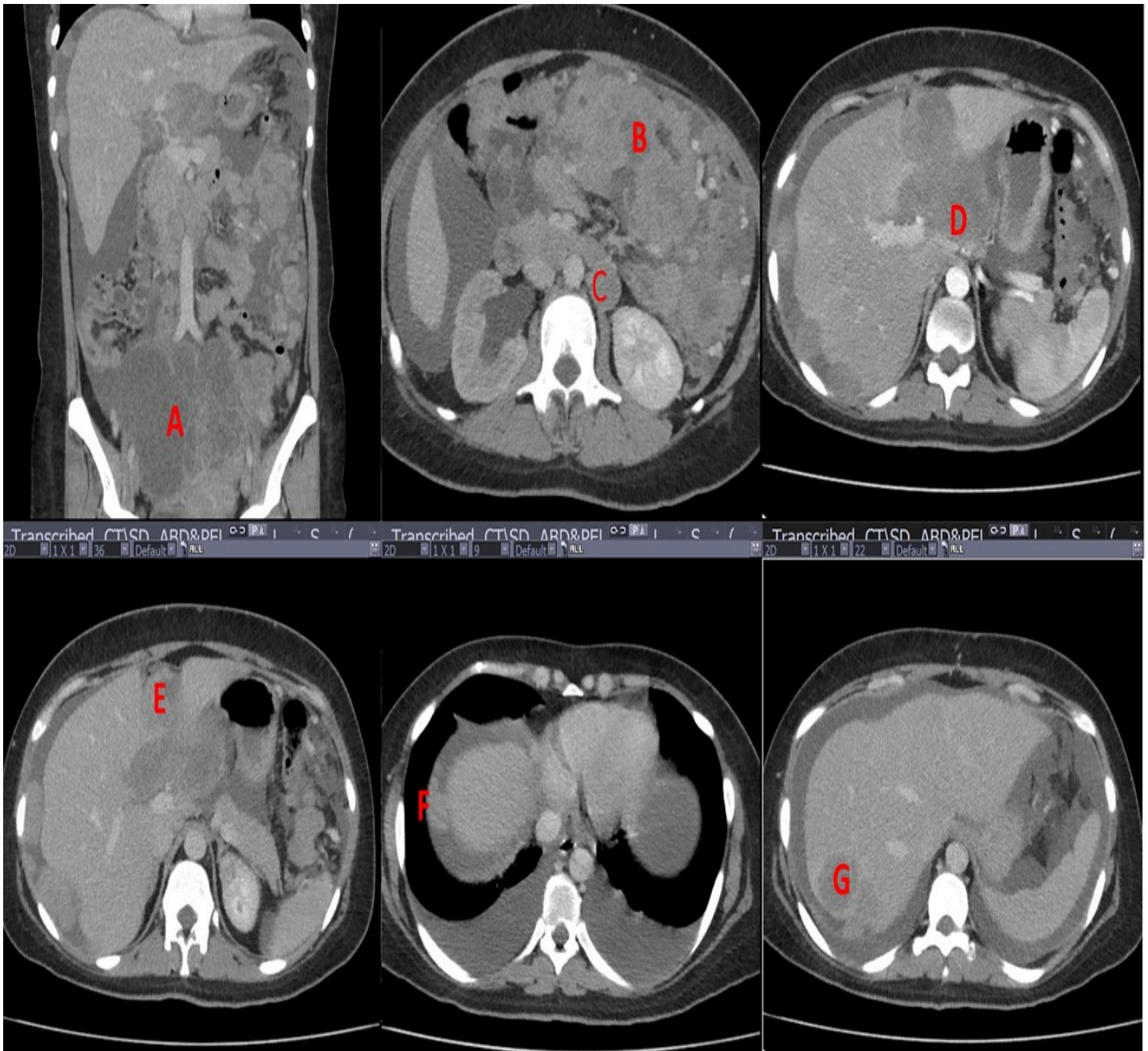

۲) در بیمار فوق، کدامیک از ایپلنت‌های فوق جهت جراحی cytoreductive اولیه مشکل ایجاد نمی‌کند؟

(محدودیت انتخاب: 2 گزینه - بدون نمره منفی)

گزینه	گزینه صحیح	گزینه نادرست	خطای فاحش	وضعیت نمره
A	*			مثبت
B	*			مثبت
C				اثری ندارد

اثری ندارد				D
اثری ندارد				E
اثری ندارد				F
اثری ندارد				G