رادیولوژی

در سی‌تی‌اسکن کودک یک‌ساله، چه یافته‌هایی دیده می‌شود؟



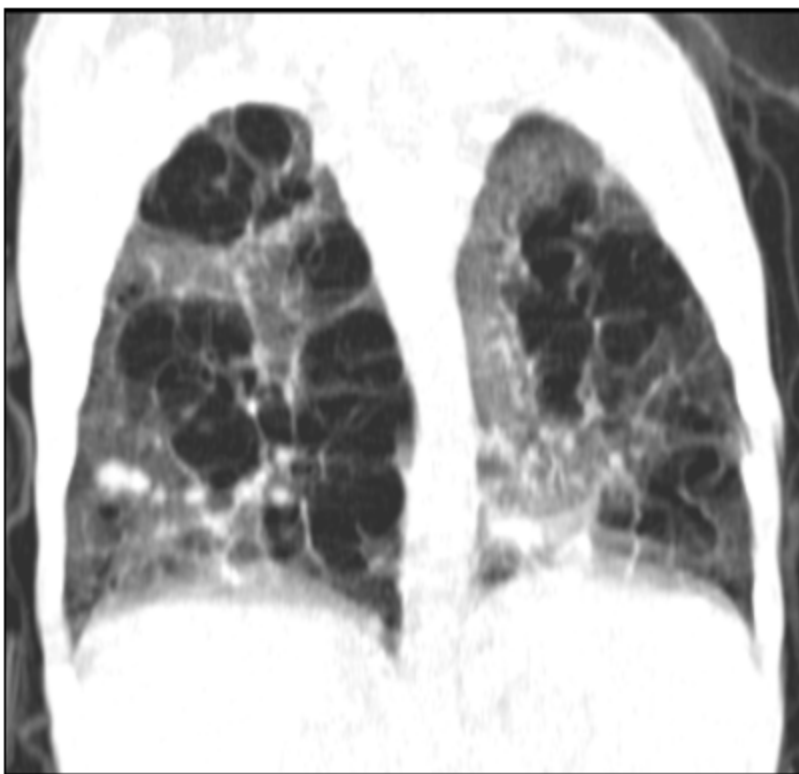

در سی‌تی‌اسکن کودک یک‌ساله، یافته غالب کدام است؟

(محدودیت انتخاب: 1 گزینه - انتخاب گزینه غلط، نمره منفی دارد)

مدت آزمون: 7

آزمون: 21_رادیولوژی_PMP

مرگ	عدم انتخاب	نمره انتخاب	بازخورد	گزینه
	0.00	10.00-		Emphysema
	0.00	10.00-		Bronchiectasis
	0.00	10.00-		Cavity
	0.00	50.00		Air Cysts

در تصاویر زیر مشاهده کدام interface ریه و پلور در این بیمار غیر طبیعی در نظر گرفته می‌شود؟



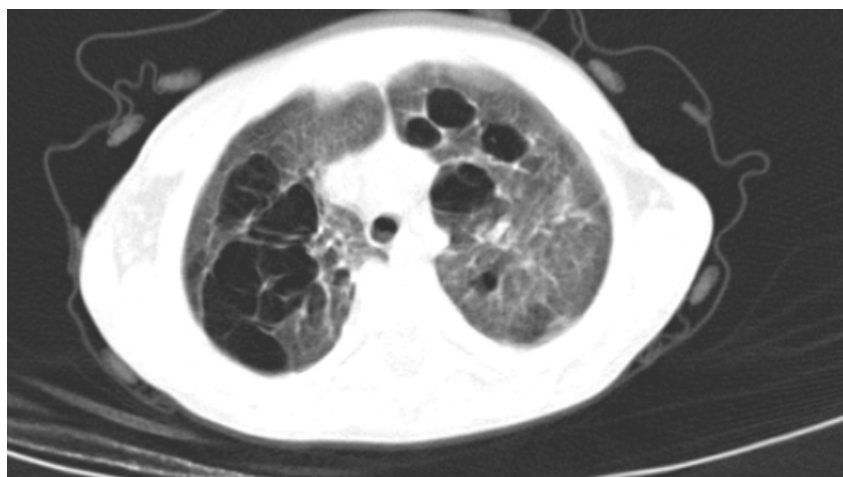

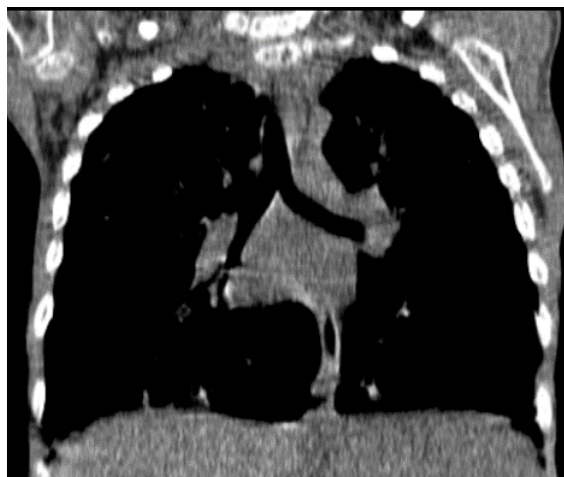

(محدودیت انتخاب: 1 گزینه - بدون نمره منفی)

گزینه	بازخورد	نمره انتخاب	عدم انتخاب	مرگ
Right paratracheal stripe		0.00	0.00	
Left paratracheal stripe		0.00	0.00	
Azygoesophgeal stripe		0.00	0.00	
Anterior junctional line		60.00	0.00	

برای بیمار رادیوگرافی‌های زیر انجام شده است:



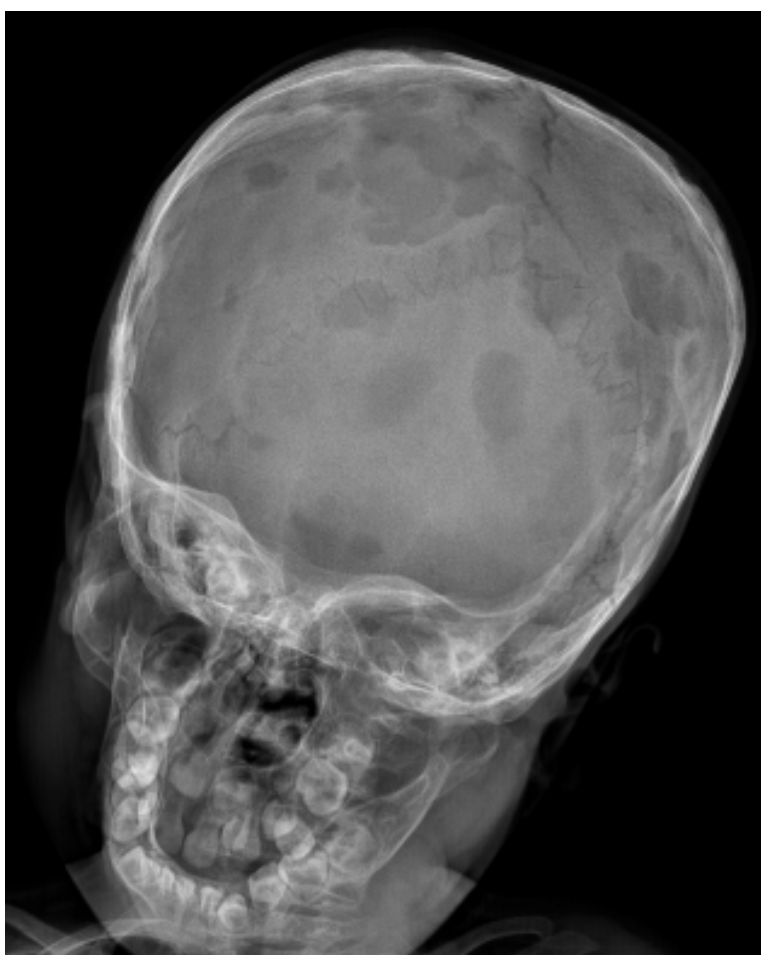

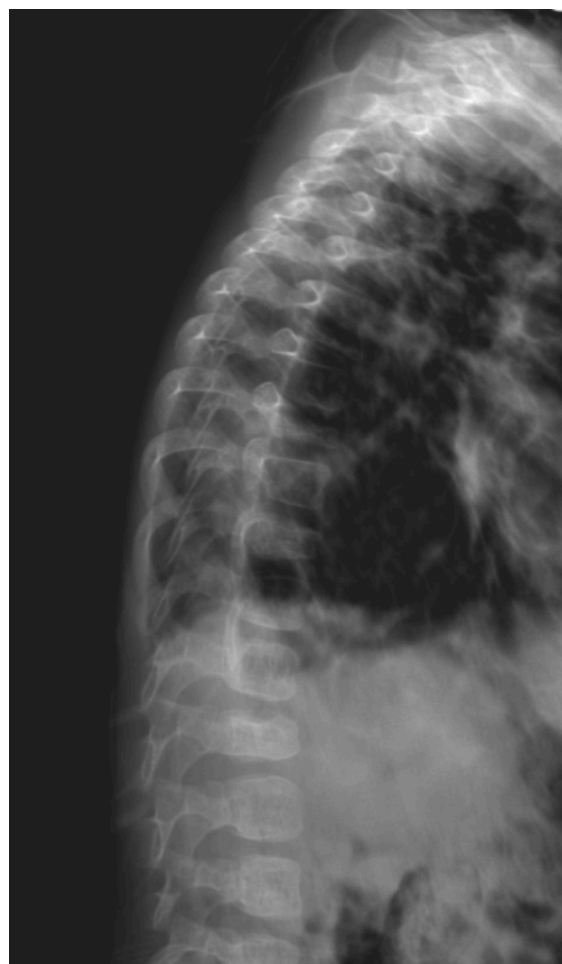

در این بیمار چه تشخیص‌هایی مطرح می‌شود؟

(محدودیت انتخاب: 2 گزینه - بدون نمره منفی)

گزینه	بازخورد	نمره انتخاب	عدم انتخاب	مرگ
Congenital pulmonary airway malformation		0.00	0.00	
Langerhans cell Histiocytosis		20.00	0.00	
Pneumatocele		0.00	0.00	
Pleuropulmonary blastoma		0.00	0.00	
Thymic agenesis		20.00	0.00	