اسلاید پاتولوژی کلیه

دختر ۱۵ ساله به علت ورم و کاهش حجم ادرار بررسی می‌شود. اوره ۵۰ و کراتینین ۲/۸ و آنالیز ادرار پروتیین ۳+ و تعداد زیاد کاست گلبول قرمز مشاهده می‌شود. جهت بیمار نمونه برداری کلیه انجام شده است.



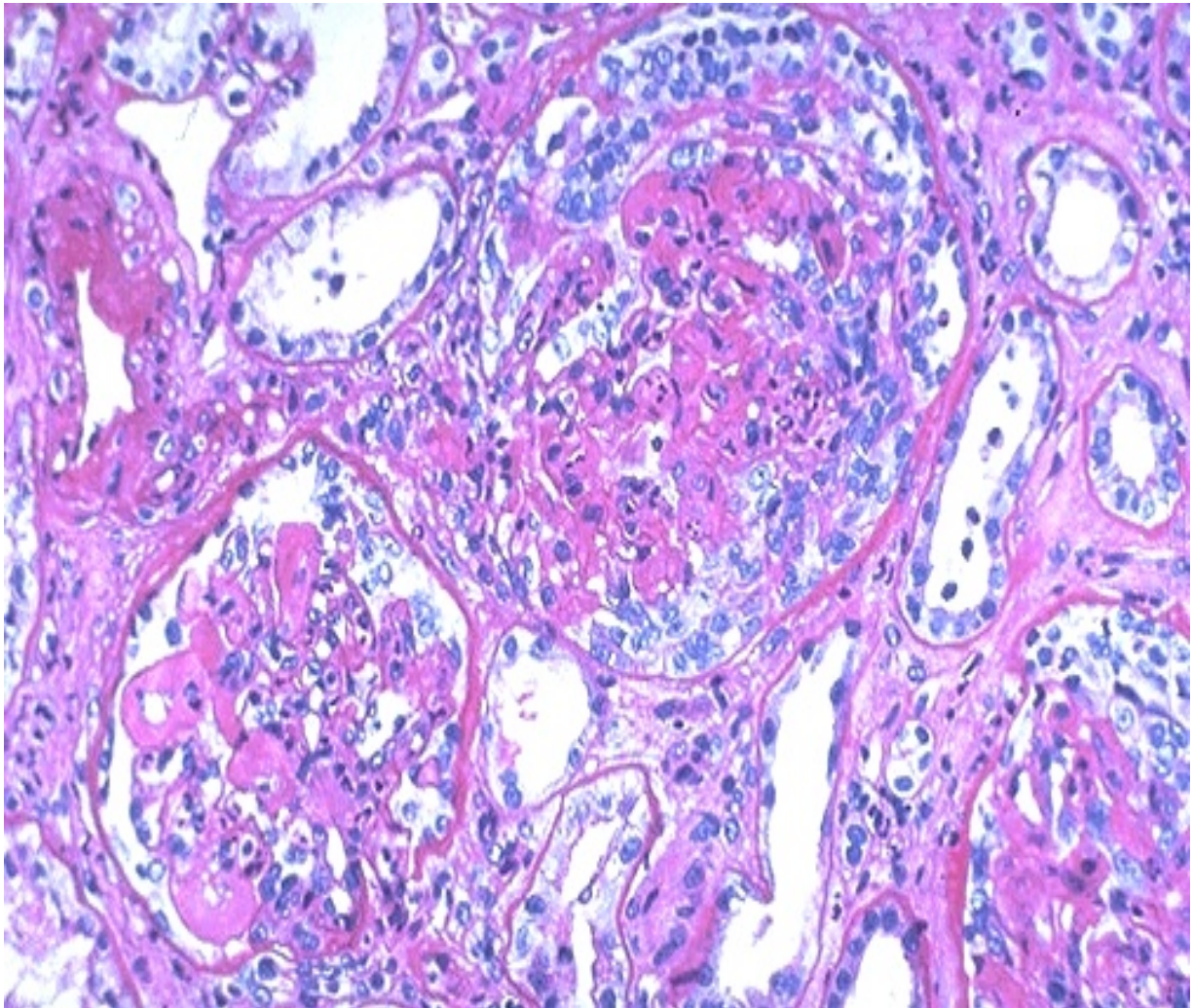

کدامیک از گزینه‌های درمورد یافته‌های پاتولوژیک بیمار صحیح است؟

(محدودیت انتخاب: 4 گزینه - بدون نمره منفی)

گزینه	گزینه صحیح	گزینه نادرست	خطای فاحش	وضعیت نمره
Segmental sclerosis				اثری ندارد
Tip lesion				اثری ندارد
Cellular crescent	*			مثبت
Fibrin thrombi				اثری ندارد
Double contour				اثری ندارد
Wire loop	*			مثبت
Tubular atrophy				اثری ندارد
Interstitial fibrosis				اثری ندارد
Compression of glomerular tuft	*			مثبت
Glomerular PMN infiltration	*			مثبت

با توجه به یافته‌های پاتولوژی کدام تشخیص مطرح است؟

(محدودیت انتخاب: 2 گزینه - انتخاب گزینه غلط، نمره منفی دارد)

گزینه	گزینه صحیح	گزینه نادرست	خطای فاحش	وضعیت نمره
MPGN				اثری ندارد
FSGS				اثری ندارد
MGN				اثری ندارد
SLE	*			مثبت
MCNS				اثری ندارد
HUS				اثری ندارد
Microscopic polyangitis				اثری ندارد
IgA nephropathy				اثری ندارد
Acute TIN		*		منفی
Crescentic GN	*			مثبت