

خونریزی مغزی

آقای ۵۰ ساله با شکایت سردرد ناگهانی بسیار شدید، تهوع، استفراغ، فوتوفوبیا، سفتی گردن، تب خفیف و فشار خون $180/90$ mmHg به اورژانس مراجعه کرده است.

اولین اقدام تشخیصی مناسب برای بیمار کدام است؟

(محدودیت انتخاب: 1 گزینه - انتخاب گزینه غلط، نمره منفی دارد)

گزینه	گزینه صحیح	گزینه نادرست	خطای فاحش	وضعیت نمره
Lumbar Puncture			*	خطای فاحش
scan مغز بدون کنتراست	*			مثبت
اسکن مغز با کنتراست			*	خطای فاحش
MRI		*		منفی

سی‌تی اسکن مغز بدون کنتراست بیمار به شکل زیر می‌باشد. چه تشخیصی برای بیمار مطرح است؟



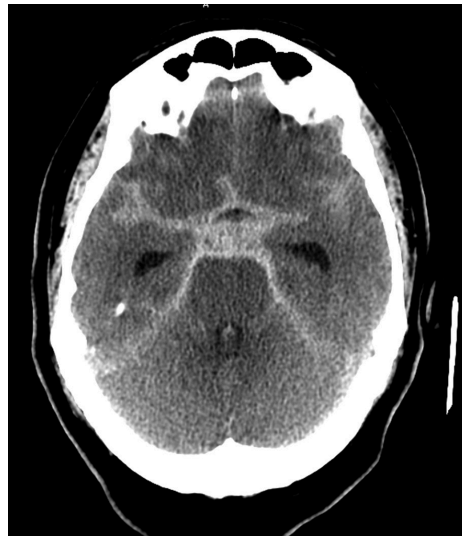

(محدودیت انتخاب: 1 گزینه - انتخاب گزینه غلط، نمره منفی دارد)

گزینه	گزینه صحیح	گزینه نادرست	خطای فاحش	وضعیت نمره
Subarachnoid Hemorrhage	*			مثبت
Epidural Hematoma			*	خطای فاحش
Subdural hematoma			*	خطای فاحش
Intracerebral hemorrhage			*	خطای فاحش
Meningitis			*	خطای فاحش

بیمار طی ساعات اولیه دچار افت تدریجی سطح هوشیاری، میوز و انحراف چشم به سمت پایین می‌شود، احتمال وقوع کدام عارضه بیشتر مطرح است؟

(محدودیت انتخاب: 1 گزینه - انتخاب گزینه غلط، نمره منفی دارد)

گزینه	گزینه صحیح	گزینه نادرست	خطای فاحش	وضعیت نمره
Acute hydrocephalus	*			مثبت
rebleeding		*		منفی
Vasospasm		*		منفی
Brain edema		*		منفی

کدام CT scan مربوط به این بیمار است؟

(محدودیت انتخاب: 1 گزینه - انتخاب گزینه غلط، نمره منفی دارد)

گزینه	گزینه صحیح	گزینه نادرست	خطای فاحش	وضعیت نمره
	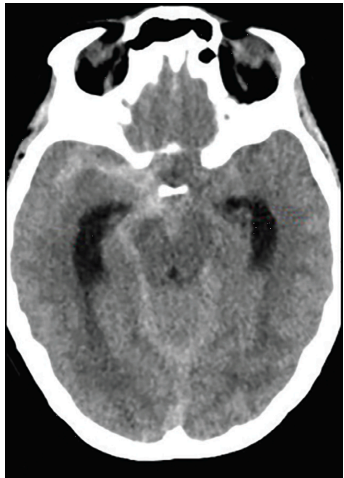 *			مثبت
			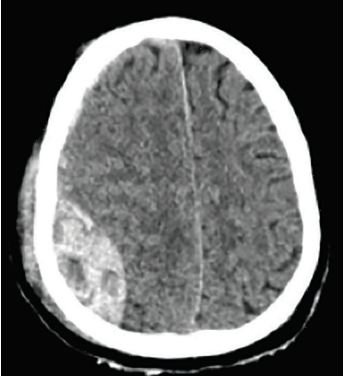 *	خطای فاحش
		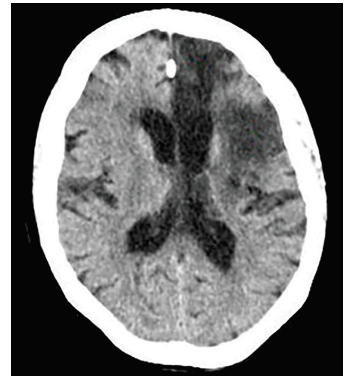 *		منفی

خطای فاحش	*				
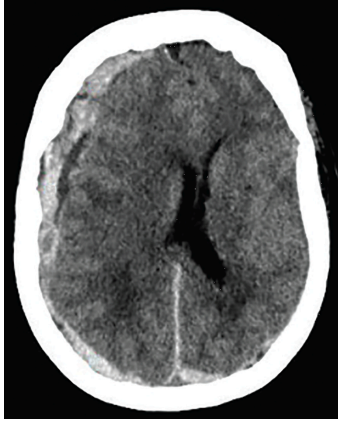

--------------	---	--	--	--	---

اقدام درمانی مناسب جهت این بیمار کدام است؟

(محدودیت انتخاب: 1 گزینه - انتخاب گزینه غلط، نمره منفی دارد)

گزینه	گزینه صحیح	گزینه نادرست	خطای فاحش	وضعیت نمره
Surgical evacuation of Hematoma		*		منفی
External Ventricular Drain	*			مثبت
Burr hole		*		منفی
Lumbar puncture		*		منفی
Mannitol				اثری ندارد